

SOUS LE PATRONAGE DE MONSIEUR LE MINISTRE DE LA SANTÉ



39^{ème}

Congrès de la STO

Hôtel Movenpick
Les Berges du lac
3 - 4 - 5 Mars 2022

PROGRAMME SCIENTIFIQUE

Partenaires:



Contact de la STO:

www.stotunisie.com
soumission@stotunisie.com

Logistique

By MICE ...

Tel: 71292527 - Email: mice@stotunisie.com
www.micetunisia.com

La plus large gamme
D'ANTI GLAUCOMATEUX



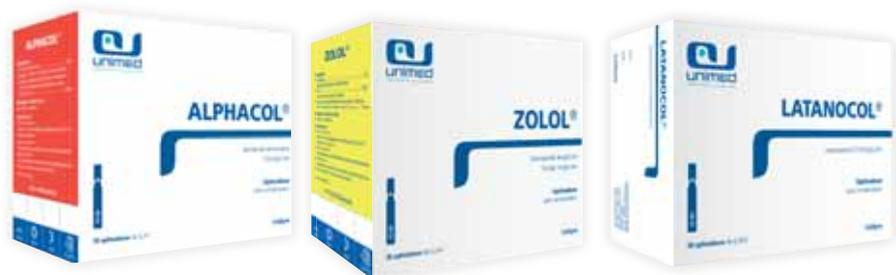

SOUS LE PATRONAGE DE MONSIEUR LE MINISTRE DE LA SANTÉ



39ème

Congrès de la STO

Hôtel Movenpick
Les Berges du lac
3 - 4 - 5 Mars 2022

PROGRAMME SCIENTIFIQUE

Contact de la STO:
www.stotunisie.com
soumission@stotunisie.com

Chers Collègues, Chers Amis,

Le bureau de la Société Tunisienne d'ophtalmologie (STO) a la plaisir et l'honneur de vous recevoir pour ce 39ème congrès qui se tiendra du 3 au 5 Mars 2022 à Tunis.

Ce congrès coïncide avec la fin de la pandémie COVID19 qui nous a empêché de nous retrouver pendant les deux dernières années.

Nous tenons à remercier nos invités qui nous font l'amitié de participer activement à ce congrès. Certains collègues n'ont pas pu se déplacer mais seront parmi nous en distanciel.

Accueillir les associations et ONG Tunisiennes d'ophtalmologie est une tradition à laquelle nous tenons. La grande famille des ophtalmologistes Tunisiens est réunie pour ce congrès. Nos partenaires orthoptistes et paramédicaux ont été associés également

Le congrès abordera toutes les sur-spécialités de l'ophtalmologie. 47 sessions sont programmées sous forme de plénières, ateliers interactifs, tables rondes, cours et Workshops. Les aspects médico- légaux et organisationnels de la profession seront, également, abordés. 900 travaux scientifiques seront présentés.

Cette année, un atelier pédagogique est organisé sous l'égide de la Faculté de Médecine de Tunis (FMT). Nous remercions Monsieur le Doyen et le conseil scientifique de la FMT pour le soutien.

Nous sommes fiers de vous annoncer que le Journal Tunisien d'ophtalmologie est indexé depuis 2019 au niveau de la bibliothèque nationale. Nous avons entamé les procédures d'indexation dans le site Scholar.

A la fin de ce mandat, je tiens à remercier le bureau sortant pour le travail colossal qui a été fourni, l'esprit d'équipe et la bonne ambiance.

Je souhaite un grand succès au prochain bureau qui continuera, certainement, à œuvrer pour que brille l'ophtalmologie Tunisienne.

Enfin, je remercie nos partenaires pour leur soutien et leur fidélité à la société Tunisienne d'ophtalmologie.

Bon congrès

**Pr Lamia EL Fekih
Présidente**

BUREAU DE LA STO

Présidente
Dr. Lamia EL Fekih



Vice Président
Dr. Maher FOURATI



Secrétaire Général
Dr. Mohamed GHORBEL



Secrétaire Général Adjoint
Dr. Khalil ERRAÏS



Trésorier
Dr. Sami KADDOUR



Chargé des Affaires Juridiques
et Relations Publiques
Dr. Wassim HMAIED



Chargée
de la Formation Continue
Dr. Dorra SELLAMI



Chargée des Publications
Dr. Afef MAALEJ



Chargé de la Coordination
Scientifique
Dr. Ahmed CHEBIL



PRÉSIDENTS DE LA STO

Roger Nataf

Mahmoud Charfi

Ridha Mrad

Taoufik Daghfous

Mohamed Féthi Triki

Abdelhafidh Kraiem

Amel Ouertani

Mohamed Zeghal

Leïla El Matri

Ahmed Zayani

Abdelmajid Kamoun

Mohamed Ali El Afrit

MÉDAILLES D'OR DE LA STO

1990 : Dr J. Charleux
1991 : Pr J. Haut
1992 : Pr H. Saroux
1992 : Pr M.a. Quere
1993 : Pr Y. Pouliquen
1994 : Pr T. Fakhfakh
1994 : Pr H. Bourgeois
1995 : Pr G. Coscas, Pr B. Lumbroso
1996 : Pr R. M'rad, Pr B. Arnaud
1997 : Pr R. Mabrouk
1998 : Pr Mt Daghfous
1999 : Pr M. Zaghdane, Pr L. Zografos
2000 : Dr A. El Maghraby
2001 : Dr J. G. F. Worst
2002 : Pr C. Corbe
2004 : Pr F. Triki, Pr G. Soubrane
2005 : Pr J.c. Hache
2006 : Pr A. Kraiem
2007 : Dr S. Morax
2008 : Pr K. Zaghloul
2009 : Pr M. Kamoun-,Pr D. Hartani
2010 : Dr M Zghal, Pr B Cochener
2011 : Pr K Romdhane
2012 : Dr C Rais
2013 : Pr L El Matri
2014 : Pr A Ouertani
2015 : Dr A Trabelsi, Pr S Ayed, Dr A Kammoun
2016 : Pr S Gabsi, Pr Reguig
2017 : Pr Ben Hadj Hamida, Dr T Belhadj, Dr A Amraoui
Dr R Goldberg, Dr T Shaarawy
2018 : Pr M Khayrallah, Pr A Ailem
2019 : Pr A. Zayeni, Pr N. Chechia, Pr D. Shawky

AllergiFlash[®]
LÉVOCABASTINE 0,05%

Levophta
Lévocabastine 0,05%



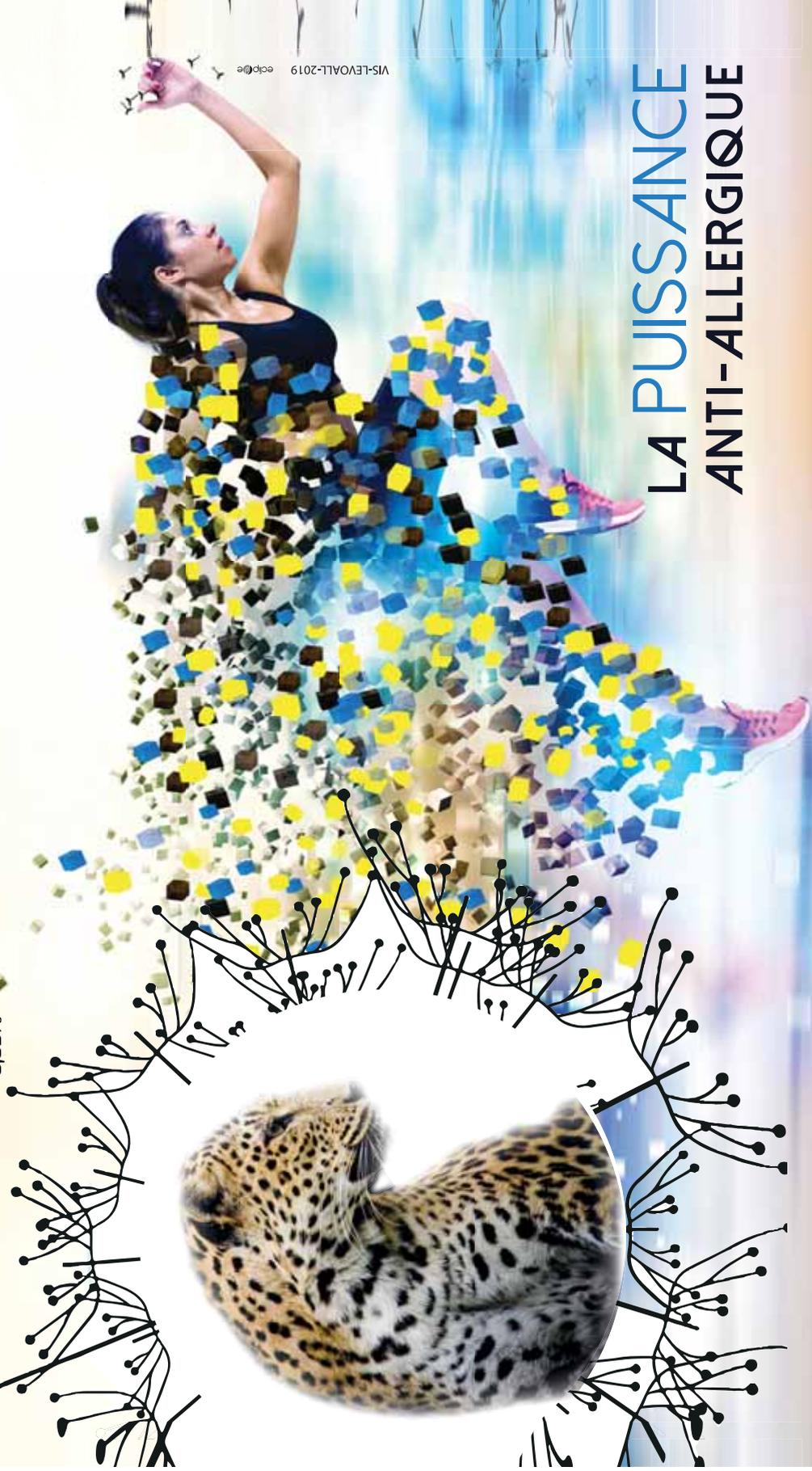

LA PUISSANCE
ANTI-ALLERGIQUE



الجمعية التونسية لطب العيون
SOCIÉTÉ TUNISIENNE D'OPHTALMOLOGIE
TUNISIAN OPHTHALMOLOGICAL SOCIETY



**PROGRAMME
SCIENTIFIQUE**

Salle	Le Grand Salon 1	Le Grand Salon 2	Le Salon Carré	Le Petit Salon
8h30-10h00	STO-Orthoptistes Strabismes en pratique	Pédagogie. Sous l'égide de la FMT Developing Workshops for Virtual Audiences	Communications Libres	Présentation de Posters
PAUSE-VISITE DES STANDS				
10h30-12h00	STO-Orthoptistes Electrophysiologie	Developing Workshops for Virtual Audiences	Surface oculaire et cornée en pratique	Présentation de Posters

Le Grand Salon 1				
ASSEMBLEE GENERALE ELECTIVE				
Salle	Le Grand Salon 1	Le Grand Salon 2	Le Salon Carré	Le petit Salon
14h00-15h30	Ophthalmologie pédiatrique	STO-Collège Urgences Vasculaires Rétiniennes	English session	Présentation de Posters
PAUSE-VISITE DES STANDS				
16h00-17h30	Ophthalmologie pédiatrique	STO-Collège Urgences Vasculaires Rétiniennes	Chirurgie des cataractes difficiles	Rétine Update
Le Grand Salon 1				
CONFERENCE INVITEE				
Droits et obligations des médecins en matière de fiscalité				
Ridha Lamine				
COCKTAIL DINATOIRE				
18h30-19h00				

Salle	Le Grand Salon 1	Le Grand Salon 2	Le Salon Carré	Le Petit Salon
8h30-10h00	Vasculopathies rétinienne	Chirurgie réfractive	STO-AFSOPRS- Séminaires Esthétique du regard	Neuro-ophtalmologie Pratique
PAUSE-VISITE DES STANDS				
10h30-12h00	Innovations en ophtalmologie	Chirurgie de la cataracte : quoi de neuf ?	STO-AFSOPRS- TSOPRAS Actualités en oculoplastie	STO-OPTIQUE DISTRIBUTION Atelier ICL
12h00-12h30	Le Grand Salon 1 Symposium Bausch & Lomb Controverses dans la gestion de l'inflammation en post chirurgie oculaire A Zayani, M Cheour, R Messoud			

DEJEUNER

Salle	Le Grand Salon 1	Le Grand Salon 2	Le Salon Carré	Le Petit Salon
14h00-15h30	Kératites Infectieuses	STO-SOIE Rétinites Neurochoroïdites Rétinochoroïdites	STO-TVRS Chirurgie De La Rétinopathie Diabétique	OCT/OCT A
PAUSE-VISITE DES STANDS				
16h00-17h30	Club cornée	STO-SOIE Club inflammation	Glaucomes en pratique	Rétine en pratique
Le Grand Salon 1				
Symposium Théa				
Glaucome :				
Quand la progression nécessite de monter en puissance				
JEAN-PAUL RENARD				
18h00-19h30	CEREMONIE D'OUVERTURE, REMISE DES PRIX			
19h30-20h30	COCKTAIL DINATOIRE			



Le Grand Salon 1				
Salle	PRESENTATION DU RAPPORT DE LA STO Les Neuropathies optiques			
8h30-10h00				
PAUSE-VISITE DES STANDS				
Salle	Le Grand Salon 1	Le Grand Salon 2	Le Salon Carré	Le Petit Salon
10h30-12h00	STO -ATMO Imagerie de la cornée et du segment antérieur	STO-STR Choroïde	STO-NADI AL BASSAR	Para-médicaux en ophtalmologie Paramédicaux et urgences Ophtalmologiques : un rôle essentiel
SYMPOSIUM ALLERGAN				
12h00-12h30	Inflammation et sa prise en charge dans les pathologies maculaires – Quelle attitude doit-on prendre ? Marc De Smet			
12h30-14h00	DEJEUNER			
Le Grand Salon 2				
Salle	Le Grand Salon 1	Le Grand Salon 2	Le Salon Carré	Le Petit Salon
14h00-15h30	STO -ATMO Kératocône	STO-STG GPAO en pratique quotidienne	Oncologie en pratique	STO-ASTOC Lentilles Sclérales
PAUSE-VISITE DES STANDS				
16h00-17h30	Aspects médico-légaux en ophtalmologie CONFERENCE INVITEE Cross-linking en 2022 F HAFEZI			

NOS INVITES

Abdulaziz BADLA	EAU	Marie-Noëlle DELYFER	FRANCE
Abdelghani DEBBA	ALGERIE	Meriem HARROUCHE	MAROC
Ahmed ASSAF	EGYPTE	Mohamed BELMEKKI	MAROC
Ahmed EL KARMOUTY	U.K	Mohamed BENNANI	MAROC
Akram KRIWI	LIBYE	Mohamed CHAHBI	MAROC
Alain HAGEGE	FRANCE	Mouhcine ELBAKKALI	MAROC
Alexandra MIERE	FRANCE	Nihel SHAKANKIRY	EGYPTE
Ammar AILEM	ALGERIE	Olivier PRISANT	FRANCE
Asmaa EL KETTANI	MAROC	Omar BERBICHE	MAROC
Béatrice COCHENER	FRANCE	Sabine DEFOORT	FRANCE
Boubaker TRAINA	LIBYE	Sadok KHIARI	ALGERIE
Cortine DOT	FRANCE	Shafik SHAHEEN	EGYPTE
Dalel SHAWKY	EGYPTE	Sihem LAZRAG	ALGERIE
Fatima Ezohra BEN OTHMEN	MAROC	Slaheddine BENMOUSSA	ALGERIE
Farhad HAFEZI	SUISSE	Tristan BOURCIER	FRANCE
Hamahouallah Ould Med SID'ELEMINE	MAURITANIE	Yasser RIFAY	MAROC
Hasnaa LAMARI	MAROC		
Hédi MAHFOUDHI	ALGERIE		
Jean Paul RENARD	FRANCE		
Karima SAIDJ	ALGERIE		
Karim ABDELOUAHED	MAROC		
Karl GOLNIK	USA		
khaled LOUGHZAIL	MAROC		
Lamis BAYDOUN	SUISSE		
Marc DE SMET	SUISSE		
Marc MURAINÉ	FRANCE		

CE
2460



Optiflex TRIO

TRIFOCAL HYDROPHOBIC ASPHERIC
FOLDABLE INTRAOCULAR LENS



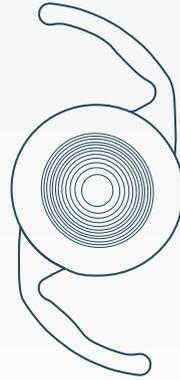

**DESIGNED TO MEET
YOUTHFUL VISION**



biotech
VISIONCARE

optique distribution
Matériel médical optique

MERCREDI 2
MARS 2022

INSCRIPTION ET RETRAIT DES BADGES

14H00

19H00

JEUDI 3
MARS 2022

STO - ORTHOPTISTES
LES STRABISMES EN PRATIQUE QUOTIDIENNE

MODÉRATEURS : *M GHORBEL, L EL FEKIH, S TROJET,*
I ZONE ABID, A HTIRA

8H30
10H00

LE GRAND
SALON 1

8h30
8h40

Les ésootropies précoces : spécificités cliniques et choix thérapeutiques

M Ghorbel

8h40
8h50

Les strabismes accommodatifs : modalités de prise en charge

I Zone Abid

8h50
9h00

Les exophorie-tropies : quelle prise en charge ?

L El Fekih, H Lejmi, H Ben Othmen, M Bouladi, A Ben Yakhlaf, W Hmaied

9h00
9h10

Chirurgie des strabismes : quand et comment ?

S Trojet

9h10
9h15

DISCUSSION

CAS CLINIQUES

9h15
9h20

Prismation couplée à la lecture contrôlée dans le traitement des exophories-tropies

R Matoussi

9h20
9h25

Prise en charge d'une exotropie

R Abid

9h25
9h30

Impact de la chirurgie réfractive sur les troubles oculomoteurs

R Khelifa

9h30
9h35

Myopie et oculomotricité

M Skouri

9h35
9h40

Suivi d'amblyopie

F Ben Smida

9h40
9h45

Les particularités de l'examen orthoptique devant une diplopie

I Ben Yahia

9h45
9h50

Suivi d'une paralysie du GO congénital

A Hatira

9h50
9h55

Prismation sur un StillingTurk Duane de type 1 décompensé

M Bel khamsa

9h55
10h00

Strabisme opéré plusieurs fois

A Askri

9h55

DISCUSSION

JEUDI 3
MARS 2022

8H30
10H00

LE GRAND
SALON 2

PEDAGOGIE SOUS L'EGIDE DE LA FMT
DEVELOPING WORKSHOPS FOR VIRTUAL AUDIENCES
BEST PRACTICES IN WEBINAR DELIVERY

MODÉRATEURS : **K GOLNIK, I MILI**

8h30
8h40

Introduction & Overview

K Golnik

8h40
8h50

Difficulties in Workshop Development

I Milli

8h50
9h10

Principles of Workshop Development:
Needs Assessment, Target Audience, Goals & Objectives

K Golnik

9h10
9h20

Small group discussions

9h20
9h30

Large group discussions:
Presentation from mini-groups

9h30
10h00

Principles of Workshop Development : content development

K Golnik

JEUDI 3
MARS 2022

8H30
10H00

LE SALON
CARRÉ

COMMUNICATIONS LIBRES

MODÉRATEURS : **S.GARGOURI, M.OUEDERNI,**
I.AMMOUS

8h30
8h37

Blébite compliquée d'Endophtalmie aigue chez un monophthalme

H. Moussa, M.Kharrat, J.Aouni, Y.Maalej, W.Zbiba

8h37
8h44

Glaucome primitif à angle ouvert et tomographie par cohérence optique-angiographie

O. Khayrallah, A.Mahjoub, N.BenAbdesselam, M.Ghorbel, F.Krifa, H.Mahjoub

8h44
8h51

Valeur diagnostique de la densité vasculaire péripapillaire dans le GPAO

A.Khallouli, Y.Oueslati, R. Rannen R

8h51
9h00

Conduite diagnostique et thérapeutique devant une uvéites de l'enfant

K. Maaloul, S. Gargouri, A. Amouri, A. Trigui

9h00
9h10

Sécheresse oculaire: A quoi sert l'OCT du segment antérieur ?

A. Hassairi, I.Fendouli, F.Jendoubi, M.Bouassida, M.Moussa, L.El Matri

9h10
9h20

Les atteintes oculaires au cours de la glomérulonéphrite membranoproliférative

R.Maamouri, A.Boussetta, M.Cheour

9h20
9h30

Approches diagnostiques et thérapeutiques de la vasculopathie polypoïdale choroïdienne

W.Turki, G.ElQuessar, M. Abdaoui, C. Hamdi, A. Houatumi, Y. Sabar

9h30
9h40

Résultats de la technique du lambeau inversé dans la chirurgie des TM idiopathiques larges.

H.Zgolli, T.Maslah, I. Zghal, S.Mabrouk, O.Fekih, L.Nacef

9h40
9h50

Intérêt de l'OCT-SD dans la prise en charge des DRR

A. Grissa, H. Zgolli, I. Zghal, S.Mabrouk, O. Fekih, L. Nacef L

9h50
10h00

DISCUSSION

JEUDI 3
MARS 2022

PRESENTATION DE POSTERS

8H30
10H00

LE PETIT
SALON

MODÉRATEURS : *Y FALFOUL, S MBAREK,
B BEN ACHOUR*

8h30
8h37

KÉRATOCONE PÉDIATRIQUE: PARTICULARITÉS CLINIQUES ET THÉRAPEUTIQUES

S Kammoun, A Ben Amor, K Chaabouni, M Rekik, S Gargouri, A Trigui

8h37
8h44

APPORT DE L'OCT DU SEGMENT ANTÉRIEUR DANS LA PRISE EN CHARGE DES DÉCOLLEMENTS DE DESCOMET POST-OPÉRATOIRE

F Gatfaoui, F Laajimi, Y Belghuith, M Ben Ali, N Abroug, M Khairallah

8h44
8h51

LES CONJONCTIVITES INFECTIEUSES: ASPECTS EPIDEMIOLOGIQUES ET MICROBIOLOGIQUES

A Ben Ammar, D Gouider, A Khallouli, M Abdelhedi, A Maalej, R Rannen

8h51
8h58

LA MACULA BOMBÉE EN DEHORS DE LA MYOPIE FORTE : EST-CE POSSIBLE ?

Z Gharbi, H Sassi, M Ferchich, M Ouederni, K Fekih, M Cheour

8h58
9h05

OCT ET OCT ANGIOGRAPHIE SWEPT SOURCE DANS LA MACULOPATHIE SOLAIRE

O Bouazzaoui, A Selmi, M Anan, M Masmoudi, R Bouraou, L El Matri

9h05
9h12

MANIFESTATIONS OCULAIRES AU COURS DU SYNDROME D'ALLGROVE

M Mekni, J Sayadi, H Rayhan, S Lagneb, N Aidi, I Malek, I Zeghal, L Nacef

9h12
9h19

INTÉRÊT DE L'ANGIOGRAPHIE À LA FLUORESCÉINE DANS LE DIAGNOSTIC ET LA PRISE EN CHARGE DES NÉOVAISSEaux CHOROÏDIENS COMPLIQUANT LES STRIES ANGIOÏDES

M Ferchichi, A Zahaf, H Lajmi, Y Walha, B Ben Achour, W Hmaied

9h19
9h26

IMAGERIE MULTIMODALE DANS LA CHOROIDITE MULTIFOCAL

E Rojbani, Nj Rmili, Y Alibet, S Barbouche, A Chebbi, H Bouguila

9h26
9h33

NEUROPATHIE OPTIQUE CHEZ LE SUJET JEUNE : PENSER AU LUPUS ERYTHEMATEUX SYSTEMIQUE

W Turki, M Abdelhedi, A Houatmi, A Satouri, A Rahali, C Hamdi

9h33
9h40

HYPERTENSION INTRACRANIENNE IDIOPATHIQUE FULMINANTE

S Mbarek, M Mourali, M Ben Haj Slimen, F Abid, A Mahmoud, R Messaoud

9h40
9h47

ASSOCIATION OCCLUSION DE BRANCHE VEINEUSE RETINIENNE MIXTE ET CHORIORETINOPATHIE SEREUSE CENTRALE

O Allagui, N Zaafrane, A Ben Abdelrazek, M Ghorbel, H Mahjoub, A Mahjoub

9H47
10H00

DISCUSSION

JEUDI 3
MARS 2022

**10H30
12H00**

**LE GRAND
SALON 1**

**STO-ORTHOPTISTES
ELECTROPHYSIOLOGIE**

MODÉRATEURS : **S DEEFORT, R MESSOUD,
Y FALFOUL, M BOULADI, J BOUZOUITA J.**

**10h30
10h45**

Intérêt des explorations fonctionnelles visuelles chez l'enfant mal voyant
S Deefort

**10h45
10h55**

Electrophysiologie oculaire et dystrophies Rétiniennes de l'enfant.
Y Falfoul, A Hassairi, GhMarzouk, LEI Matri

**10h55
11h05**

Cécité nocturne: apport de l'electroretinographie.
A Merdassi.

**11h05
10h15**

Traitement par antipaludéens de synthèse : modalités de surveillance.
M Bouladi, A Ben Othmen, L El Fekih

**11h15
11h27**

Electrophysiologie et Uvéites.
R Messaoud, H Lahdhiri, W Ammari, F,Abid, S Attia, A Mahmoud,
M Khairallah

DISCUSSION

CAS CLINIQUES

**11h30
11h35**

Maladie de Best: Etude électrophysiologique et génétique
Zone Abid I, Gharbi Z, Trigui A

**11h35
11h40**

Best trophinopathie
A Mahmoud, H Lahdhiri, F Abid, S Mbarek, M Harzallah, R Messaoud

**11h40
11h45**

Syndrome de Goldmann-Favre.
H Ben Amor, W Nabi, S,Kochtali,I Khairallah, M Khairallah

**11h45
11h55**

L'électrophysiologie dans les névrites optiques : un apport essentiel
A Ben Abderrazek, A Mahjoub, N Ben Abdessalem, N Zaafrane, Knani
L.,M Ghorbel, Mahjoub H

**11h55
12h00**

DISCUSSION

JEUDI 3
MARS 2022

**10H30
12H00**

**LE GRAND
SALON 2**

PEDAGOGIE SOUS L'EGIDE DE LA FMT
INTRODUCTION & OVERVIEW DEVELOPING WORKSHOPS FOR VIRTUAL
AUDIENCES BEST PRACTICES IN WEBINAR DELIVERY

MODÉRATEURS : **E MAYORGA, K GOLNIK, I MILI**

**10h30
10h45**

Small group discussions

**10h45
11h00**

Large group discussions
Presentation from mini-groups

**11h00
11h30**

Best Practices in Webinar Delivery
E Mayorga

**11h30
12h00**

DISCUSSION

JEUDI 3
MARS 2022

SURFACE OCULAIRE ET CORNEE EN PRATIQUE

MODÉRATEURS : **W. TUKI, M. BOUKARI, S. KAMOUN**

**10H30
12H00**

**LE SALON
CARRÉ**

10h30
10h37

Epidémiologie des kératites infectieuses dans la région de Mahdia : à propos de 84 cas

F Sakji, S Mbarek, H Lahdhiri, F Abid, A Mahmoud, M Harzallah, W Ammari, R Messaoud

10h37
10h44

Abcès cornéens à pseudomonas ; caractéristiques cliniques et OCT du segment antérieur : à propos de 3 cas

Y Ben Jemaa, M Kharrat, T Sammouda, S Bouajina, W Zbiba

10h44
10h51

Traitement de la kératoconjonctivite à adénovirus : corticoïdes versus ciclosporine collyre étude comparative randomisée

D Gouider, A Maalej, A Khallouli, A Arfaoui, R Rannen

10h51
10h57

DISCUSSION

10h57
11h04

(5'+2') : Apport de la Cyclosporine collyre dans le contrôle de la conjonctivite vernale corticodépendante

N Korchane

11h04
11h11

(5'+2') : Ulcère de Mooren et Dientamoebafragilis. A propos d'une observation

I Hachicha, R Limaiem, L. El Matri

11h11
11h18

(5'+2') : Filariose sous conjonctivale

H Ben Amor

11h18
11h25

(5'+2') : Kératite ponctuée superficielle de l'enfant en dehors de l'allergie. A quoi faut-il penser ?

A Hadji, R Limaiem, R Bouraoui, L. El Matri

11h25
11h32

(5'+2') : Intérêt de l'OCT du segment antérieur dans le diagnostic et le suivi d'une kératite fongique

H Sassi, R Maamouri, W Nabi, M Ouederni, M Cheour

11h32
11h39

(5'+2') : Kératite neurotrophique bilatérale d'origine médicamenteuse

M Henchiri, R Limaiem, I. Hachicha, L. El Matri

11h39
11h46

(5'+2') : Abcès cornéen bilatéral chez un nouveau-Né, à quoi faut-il penser?

S Selmi, Y Oueslati, A Arfaoui, D Gouider, A Maalej, R Rannen

11h46
11h53

(5'+2') : Nodules sous épithéliaux de kérato-conjonctivite à adénovirus traités par photo kératectomie thérapeutique

I Elleuch

11h53
11h00

(5'+2') : Prise en charge du décollement descemétique par injection intracaméculaire de C2F6

M Mokrani

JEUDI 3
MARS 2022

PRESENTATION DE POSTERS

**10H30
12H00**

**LE PETIT
SALON**

MODÉRATEURS : **O FEKI, I KAIBI, A MAHMOUD**

10h30
10h37

TOMOGRAPHIE EN COHERENCE OPTIQUE (SS-OCT ET OCT-A) DANS LE DIAGNOSTIC DES NEOVAISSEAUX MACULAIRES NAISSANTS DE TYPE 3

K Ammar, M Ouederni, A Selmi, R Maamouri, S Ben Aoun, M Cheour

10h37
10h44

PARALYSIE OCULOMOTRICE BILATÉRALE RÉVÉLANT UNE SCLÉROSE EN PLAQUE

H Lajmi, S Sioud, R Chabene, A Zahaf, R Mattoussi, B Ben Achour, W Hmaied

10h44
10h51

TROU MACULAIRE GEANT REVELANT UN SYNDROME D'ALPORT

R Saidane, F Mghaieth, S Ben Mrad, N Sakli, H Khedhiri, L. El Matri

10h51
10h58

ŒDEME MACULAIRE CYSTOÏDE SOUS INHIBITEUR CALCIQUE

S Mbarek, W Mili, F Abid, W Ammari, A Mahmoud, R Messaoud

10h58
11h05

PSORIASIS BEYOND SKIN: UNUSUAL OPHTHALMOLOGICAL PRESENTATION

C Chafter, D Gouider, S Selmi, A Maalej, A Khallouli, R Rannen

11h05
11h12

DRUSENS CUTICULAIRES DU SUJET JEUNE : QUE FAIRE ?

S Sayadi, M Kharrat, J Aouni, H Moussa, W Zbiba

11h12
11h19

MANIFESTATIONS OPHTHALMOLOGIQUES DE LA RICKETTSIOSE : A PROPOS DE 6 CAS

S Gargouri, A Ben Mrad, H Chaabene, S Kammoun, I Kaibi, A Trigui

11h19
11h26

PERIFOVEAL EXUDATIVE VASCULAR ANOMALOUS COMPLEX (PEVAC)

D Nefzi, M Doukh, O Najlaoui, H Moussa, I Ksiao, M Khairallah

11h26
11h33

SYNDROME DE CLAUDE BERNARD-HORNER EN RAPPORT AVEC UN NEUROBLASTOME CERVICAL TRAITÉ

O Feki, N Ben Abdesslem, I Sellem, An Mahjoub, M Ghorbel, H Mahjoub

11h33
11h40

ŒDEME PAPILLAIRE UNILATERAL ASSOCIÉ A DES TACHES DE ROTH REVELANT UNE THROMBOSE VEINEUSE CÉRÉBRALE AU COURS D'UNE MALADIE DE BEHÇET

A Ben Othmen, M Bouladi, H Jezia, H Masmoudi, T Mabrouk, I Ben Khemis, L El Fekih

11h40
11h47

INTÉRÊT DE L'IMAGERIE MULTIMODALE DANS LE DIAGNOSTIC DE LA CHOROIDITE PSEUDOSERPIGINÉUSE D'ORIGINE TUBERCULEUSE

J Sayadi, J, M Mekni, R Saidani, H Rayhane, K Khelifi, O Fekih, I Malek, L Nacef

11h47
11h54

Collision Tumor: une association insolite au niveau de la paupière

M Oueslati, H Nouri, A Abdelkader, N Abdessayed, Etrimech M. Mokni, H Mahjoub, L Knani

11h54
12H00

DISCUSSION

JEUDI 3
MARS 2022

14H00
15H30

GRAND
SALON 1

OPHTALMOLOGIE PEDIATRIQUE
QUOI DE NEUF ?

MODÉRATEURS : *L EL FEKIH, S LAZRAG, M GHORBEL,*
N SHAKANKIRY, L BEN JEMAA, D CHAWKI

14h00
14h10

Quelle conduite devant un torticolis oculaire
L El Fekih

14h10
14h20

Comment réopérer en fonction de la fente palpébrale
D Chawki

14h20
14h30

Comment gérer une mauvaise poursuite oculaire chez l'enfant ?
S Trojet

14h30
14h40

Contrôler l'évolution de la myopie : données actuelles
N Ben Abdessalem

14h40
14h50

Comment gérer les blépharites de l'enfant ?
S Lazrag

14h50
15h00

Les conjonctivites allergiques de l'enfant: quelle attitude en 2022 ?
M Ghorbel

15h00
15h10

Challenging traumatic cataract cases in children
N Shakankiry

15h10
15h20

Intérêt des nouvelles techniques d'exploration du génome dans les maladies ophtalmiques
L Ben Jemaa

15H20
15h30

DISCUSSION

JEUDI 3
MARS 2022

14H00
15H30

LE GRAND
SALON 2

STO-COLLEGE
URGENCES VASCULAIRES RETINIENNES

MODÉRATEURS : *Y FALFOUL, S GARGOURI, W AMMARI*

14h00
14h10

Rétinopathie et choroïdopathie hypertensive
M.Sahli

14h10
14h20

Macro anévrismes artériels
T Sammouda

14h20
14h30

Syndrome ischémique oculaire
A Mahjoub, N Ben Abdeslem, N Zaafrane

14h30
14h45

Vasculites rétinienes
H Ben Amor

14h45
14h55

Rétinopathie drépanocytaire
L El Fekih, M Bouladi, H Lejmi, H Ben Othmen, A Ben Yakhlaf, W Hmaied

14h55
15h05

Rétinopathie d'hyperviscosité
W. Turki

15h05
15h15

Rétinopathie Radique
A. Chebbi

15h15
15h30

DISCUSSION



JEUDI 3
MARS 2022

ENGLISH SESSION

14H00
15H30

LE SALON
CARRE

MODÉRATEURS : **L KNANI, A KHALLOULI,**
A MAHMOUD

14h00
14h10

Evaluation of the subfoveal choroidal thickness in eyes with retinal vein occlusion treated by anti VEGF intravitreal injections.
H.Azri, D. Gouider, A. Khallouli, Y. Oueslati, A.Maalej, R.Rannen

14h10
14h20

Vasoproliferative tumor complicating intermediate uveitis in a child
S.Gargouri, K.Maaloul, S.Ben Amor, A.Trigui

14h20
14h30

Anterior segment Optical coherence tomography findings in necrotizing stromal herpetic keratitis
H.Hammami, S.Sayadi, T.Sammouda, H.Krifa, W.Zbiba

14h30
14h40

«Does COVID-19 lead to vision loss ?»
J.Sayadi, M.Mekni, I.Malek

14h40
14h50

Ocular involvement in Takayasu Arteritis
W.Turki,N.Alaya, A.BenAbderazek

14h50
16h00

A rare condition of ocular hypertonia
S.BenAouni, R.Bouraoui, M.Masmoudi, L.EIMatri

16h00
16h10

Valsalva maculopathy successfully treated with laser hyaloidotomy
M. Romdhane, H.Hedhiri, F.Abid, W.Ammari, A.Mahmoud, R.Messaoud

16h10
16h20

Angioid streaks revealing a familiar form of pseudo xanthoma elasticum : is it common ?
A.Benabderrazek, M.Ghorbel, A.Mahjoub, A.Jabri, H.Chtioui, H.Mahjoub

16h20
16h30

DISCUSSION



1^{ER} CENTRE DE CHIRURGIE
VITRÉO-RÉTINIENNE.

1^{ER} CENTRE DE GREFFE
DE CORNÉE DU SUD
DE LA MÉDITERRANÉE



Nouvelle plateforme réfractive
MEL90 / VISUMAX 800
PRESBYOND / SMILE

Toute la chirurgie oculaire avec
6 salles d'opération hautement équipées.

Toute l'exploration ophtalmologique.

Un service entièrement VIP.



JEUDI 3
MARS 2022

PRESENTATION DE POSTERS

**14H00
15H30**

**LE PETIT
SALON**

MODÉRATEURS : **I. MALEK, O. CHARFI, I. KSSIA**

14h00
14h07

SYNDROME DES BRIDES AMNIOTIQUES ET MANIFESTATIONS OPHTALMOLOGIQUES

M Ben HadjKhelifa, H Zouara, I Fendouli, H Alioua, A Chebbi, H Bouguila

14h07
14h14

EVALUATION OF NERVE FIBER LAYER, GANGLION CELLS COMPLEX AND PERIPAPILLARY VASCULATURE CHANGES IN DIABETIC RETINOPATHY

A Arfaoui, Y Oueslati, D Gouider, A Khallouli, A Maalej, R Rannen

14h14
14h21

IMAGERIE MULTIMODALE DES NEOVAISSEAUX CHOROÏDIENS COMPLIQUANT UNE DYSTROPHIE RETICULEE

S Affes, D Sallemi, T Sammouda, A Jallouli, A Trigui

14h21
14h28

COMPLICATIONS OCULAIRES DE LA RADIOTHERAPIE LOCOREGIONALE

A Zaghdoudi, W Ammari, H Lahdhiri, S Mbarek, M Khairallah, R Messaoud.

14h28
14h35

TACHES BLANCHES ALBINOÏDES CONGENITALES GROUPEES DE L'EPITHELIUM PIGMENTAIRE DE LA RETINE: A PROPOS D'UN CAS

G Marzouk, O Khayrallah, B Obay, H Khemiri, Y Falfoul, L. El Matri L

14h35
14h42

NEUROPATHIE OPTIQUE REVELANT UNE MUCOCELE NASO-SINUSIENNE

H Chakroun, F Sahraoui, O Djebbi, M Lachtar, N Abroug, M Khairallah

14h42
14h49

RETINOPATHIE DE VALSALVA

D Ben Ammar, N. Ben Abdessle, C. Bachraoui, I Sellem, H Mahjoub H Mahjoub

14h49
14h56

OCULAR MUSCULAR PALSY, OPTIC NEURITIS AND RETINAL VASCULITIS REVEALING MULTIPLE SCLEROSIS

A Satouri, H Kaoua, I Zhioua, I Mili, M Boukari, R Zhioua

14h56
15h03

OCCLUSION DE LA VEINE CENTRALE DE LA RÉTINE APRÈS VACCINATION ANTI-COVID 19

S Werda, O Fekih, H Zgolli, S Mabrouk, Z Benzina, L. Nacef

15h03
15h10

FOVÉOLITE AIGU COMPLIQUANT UNE VACCINATION ANTI-COVID 19:

H Ben Amor, M Ben Haj Slimene, R Mesfar, O Haj Taher, M Kechida, M Khairallah

15h10
15h17

CONSÉQUENCES DU CONFINEMENT GÉNÉRAL LORS DE LA PANDÉMIE DU COVID-19 SUR LA PRISE EN CHARGE DES PATIENTS DIABÉTIQUES

R Maamouri, S Ben Aoun, M Ferchich, M Daouad, F Nafaa, M Cheour

15h17
15h30

DISCUSSION

JEUDI 3
MARS 2022

16H00
17H30

GRAND
SALON 1

OPHTALMOLOGIE-PEDIATRIQUE
QUOI DE NEUF ?

MODÉRATEURS : **N SHAKANKIRY, A AILEM,**
K GOLNIG, S DEEFORT, W AMMARI

16h00
16h10

Démarche diagnostique et surveillance d'un prématuré
J Sayadi

16h10
16h25

Management of persistent foetal Vasculature
N Shakankiry

16h25
16h35

Les uvéites de l'enfant : meilleure prise en charge
W Ammari

16h35
16h45

L'HTIC idiopathique de l'enfant
A Ailem

16h45
17h00

Congenital Optic Disc Anomalies?
K Golnig

17h00
17h15

Stratégie diagnostique dans la malvoyance de l'enfant
S Deefort

17h15
17h30

DISCUSSION

JEUDI 3
MARS 2022

16H00
17H30

LE GRAND
SALON 2

STO-COLLEGE
URGENCES VASCULAIRES RETINIENNES

MODÉRATEURS : **Y FALFOUL, S GARGOURI, W AMMARI**

16h00
16h15

Occlusions artérielles rétinienne
I Zhioua, M Mokrani

16h15
16h25

Occlusions veineuses rétinienne : épidémiologie et facteurs de risques
A Khallouli

16h25
16h35

Occlusions veineuses rétinienne : quel bilan demander ?
B Ben Achour, A Zahaf

16h35
16h45

Diagnostic des occlusions veineuses rétinienne : clinique et imagerie multimodale
H Sassi, R Maaamouri,

16h45
16h55

Formes cliniques et classification des occlusions veineuses rétinienne
O Fekih

16h55
17h10

Occlusions veineuses rétinienne : Stratégies thérapeutiques
A. Mahmoud

17h10
17h25

Occlusions veineuses rétinienne : arbres décisionnels+ cas cliniques
A. Hassairi, Y. Falfoul,

17h25
17h30

DISCUSSION

JEUDI 3
MARS 2022

16H00
17H30

LE SALON
CARRÉ

CHIRURGIE DES CATARACTES DIFFICILES

MODÉRATEURS : **S. GABSI, A. ASSAF,**
O. BERBICHE, H. MAHJOUR

16h00
16h10

Gestion des cataractes siliconiques.

I Ammous, M Ghachem, B Sayahi, M Boukari, R Zhioua.

16h10
16h20

Les cataractes congénitales : quelle technique, quel implant ?

J Sayadi, I Malek, L Nacef.

16h20
16h32

Cataract with zonulopathy.

A Assaf

16h32
16h42

Chirurgie de la cataracte sur pupille étroite.

I Zhioua Braham

16h42
16h52

Comment repêcher un noyau ou un implant luxé dans le vitré.

H Mahjoub, A Ben Abdeljelil, A Mahjoub, N Ben Abdesslem,
N Zaafrane, A Mahjoub, M Ghorbel.

16h52
17h04

Astuces pour clipper un Artisan en postérieur.

O Berbiche

17h04
17h14

Implant à fixation sclérale sans sutures type carlevalle: une nouvelle approche pour le traitement de l'aphaquie.

W Zbiba, M Kharrat, S Sayadi, G Marzouk.

17h14
17h26

Les Ruptures capsulaires.

A Hagege

17h26
17h30

DISCUSSION

JEUDI 3
MARS 2022

16H00
17H30

LE PETIT
SALON

RETINE UPDATE

MODÉRATEURS : **N. CHAKER I. ZGHAL,**
A. MAHJOUR

16h00
16h10

Rétinoschisis: quoi de neuf en 2022 ?

W Turki, A Rahali, A Satouri, M Abdelhedi, C Hamdi, Y Sabbar

16h10
16h20

Syndrome de pachychoïde papillaire

I Hachicha, R Bouraoui, K El Matri, A Chebil, L El Matri

16h20
16h30

Imagerie rétinienne et pronostic des occlusions veineuses

Z Gharbi, I Zone Abid, M Sahli, S Gargouri, A Trigui

16h30
16h40

Artérite De Kyrileis

A Mahjoub, F Sahraoui, N Ben Abdesslem, I Sellem, A Ben Abderrazek,
H Mahjoub

16h40
16h50

Laser dans la rétinopathie du prématuré 9 ans d'expérience en Tunisie

K Mghaieth

16h50
17h00

Vitrectomie et œdème maculaire tractionnel

M Allagui, O Allagui, B Yazidi

17h00
17h10

Sclérite nécrosante post vitrectomie: prise en charge chirurgicale

H Zgolli, J Sayadi, L Nacef

17h10
17h20

Scleral fixation: different technique

F Nafaa, M Cheour

17h20
17h30

DISCUSSION

WELCOME TO THE
ERA OF CENTURION®

JEUDI 3
MARS 2022

CONFERENCE INVITEE

18H00
18H30

LE GRAND
SALON 1

18h00
18h30

**DROITS ET OBLIGATIONS DES
MÉDECINS EN MATIÈRE DE
FISCALITÉ**

Ridha Lamine



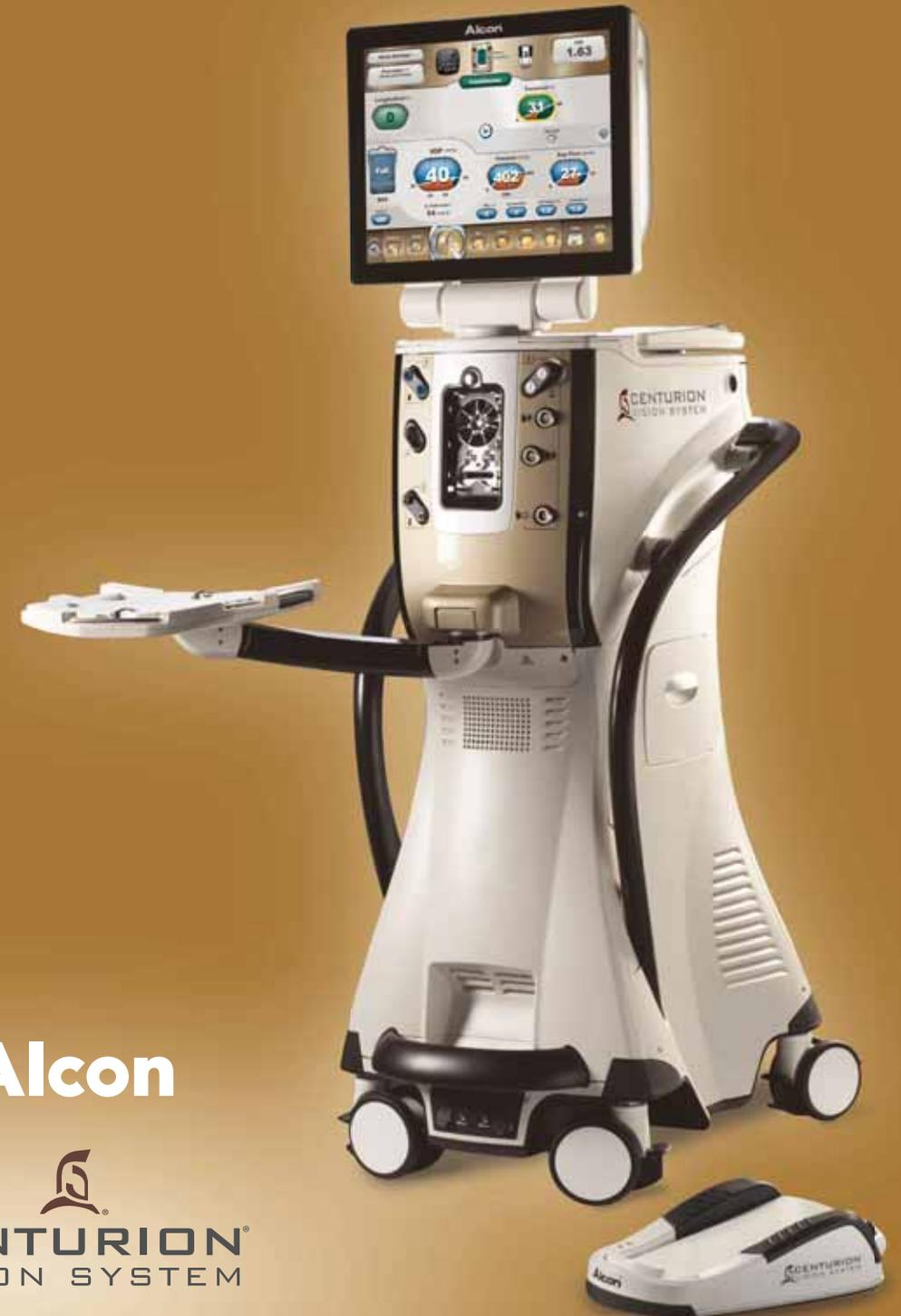

Alcon


CENTURION
VISION SYSTEM

VENDREDI 4

MARS 2022

8H30
10H00

LE GRAND
SALON 1

VASCULOPATHIES RÉTINIENNES

MODÉRATEURS : *A CHEBIL, A ZAYANI, J FEKI,
W HMAIED, MN DELYFER*

8h30
8h40

Troubles de la perfusion artérielle rétinienne
I Zhioua

8h40
8h50

Place des anti-VEGF dans le traitement de la RD
N Zaafrane

8h50
9h00

Approches thérapeutiques des OVR
MN Delyfer

9h00
9h10

Vasculopathies rétinienne au cours de la COVID19
A Mahmoud

9h10
9h20

**Anomalies de la perfusion rétinienne au cours
des hémopathies**
A Khallouli, A Maalej

9h20
9h30

Télangiectasies rétinienne périphériques
H Ben Amor

9h30
9h40

**Causes syndromiques de vasculopathies rétinienne quand y
penser ?**
M Bouladi

9h40
10h00

DISCUSSION

VENDREDI 4

MARS 2022

8H30
10H00

LE GRAND
SALON 2

SESSION CHIRURGIE RÉFRACTIVE

MODÉRATEURS : *F NOUIRA, S.MAHJOUR,
O.BELTAIEF, M.CHAHBI, A.HAGEGE*

08h30
08h38

Comment préserver la surface oculaire dans la chirurgie réfractive.
S.Lazreg

08h38
08h46

PKR Trans-épithéliale : limites et solutions.
F.Nouira

08h46
08h54

Vers une PKR plus confortable.
H.Kamoun

08h54
09h02

Conduite à tenir pour traiter la presbytie.
M. Chahbi

09h02
09h10

Presbyond : une approche plus physiologique du presby-LASIK.
S. Mahjoub

09h10
09h18

PRESBYLASIK (Presbymax Supracor Facteur Q).
A.Hagege.

09h18
09h26

Management of Suction loss with Femtosecond Lasik.
A.Assaf

09h26
09h34

Ectasie post-LASIK, retour à une AV de 10/10.
O.Prisant

09h34
09h46

Réfractive et cornée, je t'aime moi non plus!
B.Cochener

09h46
10h00

DISCUSSION

VENDREDI 4

MARS 2022

8H30
10H00

LE SALON
CARRÉ

STO-AFSOPRS-TSOPRAS
ESTHETIQUE DU REGARD

MODÉRATEURS : *M FENDRI, N. BEN RAYANA,
K. SAIDJ, H. BOUGUILA*

8h30
8h40

Vieillessement périoculaire : nouveaux concepts.

K.Saidj

8h40
8h50

Évaluation préopératoire en esthétique

L Knani, M Oueslati, H Chtioui, AnMahjoub, E Trimech, S Yakoubi, H Mahjoub

8h50
9h00

Blépharoplastie supérieure : Notre approche actuelle

M.Fendri ,H.Kaouel

9h00
9h10

Approches dans les Blépharoplasties inférieures

H.Kammoun

9h10
9h20

Blépharoplasties : Optimiser les résultats par les gestes associés

F.Touzani, A. Abid, N.Ben Rayana, L.Knani

9h20
9h30

Traitement des lipoptoses par HIFU (High Intensity Focalised Ultrasounds)

K.Saidj

9h30
9h40

Apport du laser CO2 dans l'esthétique du regard

A.Abid, N.Ben Rayana, F.Touzani, L.Knani

9h40
10h00

DISCUSSION

VENDREDI 4

MARS 2022

8H30
10H00

LE PETIT
SALON

NEURO-OPHTALMOLOGIE PRATIQUE

MODÉRATEURS : *K GOLNIG, S.DEEFORT,
W.AMMARI*

8h30
8h45

Papilledema vs Pseudopapilledema

K Golnig

8h45
9h00

Quand un seul examen pourrait suffire au diagnostic en neuro-ophtalmologie ?

S Deefort

9h00
9h10

Les PEV ont-ils toujours une place en neuro-ophtalmologie

H Lamari

9h10
9h17

(5'+2') : Syndrome de Tolosa Hunt : a case report

W Ammari

9h17
9h24

(5'+2') : Une mydriase bilatérale réflexive inexplicée

H Chtioui, M Ghorbel, O Fekih, I Allagui, D Ben Ammar, L Knani, H Mahjoub

9h24
9h31

(5'+2') : Hypertension intracrânienne bénigne : intérêt de l'imagerie multimodale.

H.Zouara, R Kmiha, M Ben Hadj Khelifa, Y Alibet, A Chebbi, H Bouguila

9h31
9h38

(5'+2') : Névrite Optique démyélinisante après une infection a Coronavirus

A Amouri, I Kaibi, M Sahli, N Ben Amar, S Kammoun, A Trigui

9h38
9h45

(5'+2') : Complications de la fossette colobomateuse de la papille : apport de l'imagerie multimodale

W Turki, A Rahali, M Abdelhedi, A Satouri, A Houatmi, G Elquessar

9h45
9h52

(5'+2') : Occlusion de l'artère ophtalmique avec ophtalmoplégie totale et anisocorie révélant une thrombose du sinus caverneux

M Bouladi, A Ben Othmen, I Ben Khmis, T Mabrouk, H Masmoudi, H Jezia, L El Fekih

9h52
10h00

(5'+3') : La myasthénie oculaire : pièges cliniques

Y .Alibet, R Kmiha, S Barbouche, Ben HajKlifa, A Chebbi, H Bouguila

VENDREDI 4

MARS 2022

10H30
12H00

LE GRAND
SALON 1

INNOVATIONS EN OPHTHALMOLOGIE

MODÉRATEURS : *M MURAINÉ, A EL KARMOUTY,
L EL MATRI, A BADLA, C DOT, MN DELYFER*

10h30
10h45

Que penser des nouvelles innovations dans le domaine de la cornée ?

M Muraine

10h45
10h55

MIGS which one for which patient?

A El Karmouty

10h55
11h05

Intérêt de l'OCTA grand champ dans la rétinopathie diabétique

MN. Delyfer

11h05
11h15

Place actuelle des lasers dans le traitement des affections rétinienne

L El Matri

11h15
11h25

Les nouvelles molécules dans le traitement de l'OMD

C Dot

11h25
11h35

Update in the management of diabetic retinopathy

A Badla

11h35
11h45

L'intelligence artificielle appliquée à l'ophtalmologie

R Messoud

11h45
12h00

DISCUSSION

VENDREDI 4

MARS 2022

10H30
12H00

LE GRAND
SALON 2

CHIRURGIE DE LA CATARACTE : QUOI DE NE NEUF ?

MODÉRATEURS : *M CHEOUR, A HAGEGE,
K ROMDHANE, S CHAÂBOUNI, A MAALEJ*

10h30
10h40

Nouveautés dans les formules de calcul des implants.

Y Falfoul, A Chebil, L El Matri

10h40
10h50

Chirurgie de la cataracte après chirurgie réfractive.

S Chaâbouni

10h50
11h05

Sécheresse iatrogène dans la chirurgie de la cataracte.

B Cochener

11h05
11h15

«The Head Up Surgery » dans la chirurgie de la cataracte : Du plus simple au plus compliqué

A Maalej, Z Kallel, A Khallouli, R Rannen

11h15
11h25

Chirurgie de la cataracte chez le myope fort. Particularités ?

M Ouederni, F Nefaa, R Maamouri, M Cheour

11h25
11h40

When to say no for Premium IOLs.

A Assaf

11h40
11h55

Femtocataracte Flacs

A Hagege

11h55
12h00

DISCUSSION

VENDREDI 4

MARS 2022

10H30
12H00

LE SALON
CARRÉ

STO-AFSOPRS-TSOPRAS
ACTUALITES EN OCULOPLASTIE

MODÉRATEURS : *H KAMMOUN, K ABDELOUAHED, A CHEBBI, L KNANI, Z BEN ZINA*

10h30
10h40

Oculoplastie: spécialité microchirurgicale?

N Ben Rayana, F Touzani, L Knani

10h40
10h50

Quels ptosis ? Quel traitement ?

K Abdelouahed

10h50
11h00

Aléas et prise en charge du ptôsis chez l'enfant

H Kammoun

11h00
11h10

Traitement du ptosis iatrogène par toxine botulique

K Saidj

11h10
11h20

Ptôsis sévères

M Fendri, H Kaouel

11h20
11h30

Quand un ptôsis isolé révèle un carcinome latent

Z Benzina, S Werda, A Kammoun

11h30
11h40

Apport de la greffe dermique en oculoplastie

F Touzani, L Knani, N Ben Rayana

11h40
11h50

Lambeau de Cuttler-beard et reconstruction de la paupière supérieure

A Debba

11h50
12h00

DISCUSSION

VENDREDI 4

MARS 2022

10H30
12H00

LE PETIT
SALON

STO-OPTIQUE DISTRIBUTION
ATELIER ICL

MODÉRATEURS : *K ROMDHANE, M HARROUCHE, H KAMOUN, M OUEDERNI*

10h30
10h40

ICL: Introduction

K Romdhane

10h40
10h50

Les problématiques posées par l'ICL

N Chachia

10h50
11h00

ICL: Les nouvelles indications

M Harrouche

11h00
11h10

ICL: Low diopters

O Beltaief

11h10
11h20

ICL : Les points clés

M Ouederni

11h20
11h30

ICL dans le kératocône

H Kamoun

11h30
12h00

ICL : Démonstration

M Oueslati

LOTEMAX®

Gel ophtalmique

Étabonate de lotéprednol à 0,5%

VENDREDI 4
MARS 2022

SYMPOSIUM BAUSCH + LOMB

12H00
12H30

LE GRAND
SALON 1

CONTROVERSES DANS LA GESTION DE L'INFLAMMATION EN POST CHIRURGIE OCULAIRE

A Zayani, M Cheour, R Messoud

FRAPPER FORT
EN TOUTE SÉCURITÉ¹⁻⁵

PH-BAN-LTX-GEL-21-001



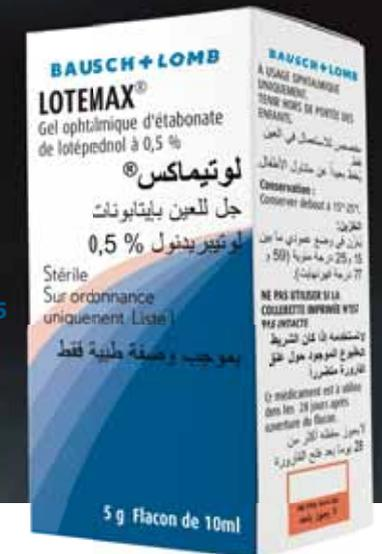

¹- Fang R, Leitritz M, Siou-Mermet R, Erb T. Loteprednol etabonate gel 0.5% for postoperative pain and inflammation after cataract surgery: results of a multicenter trial. Clin Ophthalmol. F.2012;2- Coffey MJ, et al. Development of a non-settling gel formulation of 0.5% loteprednol etabonate for anti-inflammatory use as an ophthalmic drop. Clinical ophthalmology.2013 3- Marlowe Z, et al. Dose uniformity of loteprednol etabonate ophthalmic gel (0.5%) compared with branded and generic prednisolone acetate ophthalmic suspension (1%). Clinical ophthalmology. 2014 4- Rajpal RK, et al. Efficacy and safety of loteprednol etabonate 0.5% gel in the treatment of ocular inflammation and pain after cataract surgery. 2013 5- Timothy L. Comstock and Helen H. DeCory. Advances in corticosteroid therapy for ocular inflammation: Loteprednol etabonate. 2012

Les mentions légales sont disponibles sur le stand.

BAUSCH + LOMB
Mieux voir. Mieux vivre.

VENDREDI 4

MARS 2022

KERATITES INFECTIEUSES

14H00
15H30

LE GRAND
SALON 1

MODÉRATEURS : *M FOURATI, S LAZREG,
M BELMEKKI, R LIMAIEM, S AYED*

14h00
14h07

Physiopathologie des kératites infectieuses.

R.Limaiem

14h08
14h18

Kératites infectieuses : orientation diagnostique.

T. Bourcier

14h19
14h29

Abcès de cornée : du prélèvement au résultat microbiologique.

M. Boukari

14h30
14h40

Diagnostic différentiel des kératites infectieuses.

S. Lazrag

14h41
14h48

Kératite herpétique : pièges diagnostiques.

S.Kammoun

14h49
14h56

Préparation des collyres fortifiés.

C.Drira

14h57
15h12

Thérapeutique des kératites amibiennes, fongiques et bactériennes.

T.Bourcier

15h13
15h23

Traitement chirurgical des abcès de cornée.

M. Belmekki

15h24
15h30

DISCUSSION

VENDREDI 4

MARS 2022

STO-SOIE RÉTINITES, NEURORETINITES, RETINOCHOROÏDITES

14H00
15H30

LE GRAND
SALON 2

MODÉRATEURS : *M KHAIRALLAH, I MILI,
R BOURAOUI, S GARGOURI*

14h00
14h15

Nécrose rétinienne aigue (ARN)

R Bouraoui, L El Matri

14h15
14h30

Atteinte immunologique de la choriocapillaire causée par la syphilis.

P Carl. Jr Herbort

14h30
14h45

Swept-source OCT et rétinocoroïdite toxoplasmique

I Ksaa, H Ben Amor, N Abroug, M Khairallah

14h45
15h00

Rétinite et maladie de Behçet

I Mili, M Mokrani, M Boukari

15h00
15h15

Critères diagnostiques et prise en charge de la maladie deVKH: l'âge de raison ?

P Carl. Jr Herbort

15h15
15h30

CAT devant une neurorétinite

S Gargouri, S Ben Amor, S Kammoun, I Zone Abid

VENDREDI 4

MARS 2022

14H00
15H30

LE SALON
CARRÉ

STO /TVRS CHIRURGIE DE LA RETINOPATHIE DIABETIQUE

MODÉRATEURS : *B BOUASSIDA , L NACEF ,
R ZHIOUA , A TRIGUI*

14h00
14h10

Modifications de l'interface vitréo-rétinienne au cours des IVT d'anti-VEGF.

S Ben Amor, S Affes , A Trigui

14h10
14h20

Vitrectomie dans l'Oedème maculaire diabétique.

I Braham, I Ammous, R Zhioua

14h20
14h30

Pelage de la LI au cours de la vitrectomie du diabétique.

I Zghal, H Zgolli , L Nacef

14h30
14h40

Vitreoschisis et vitrectomie diabétique.

M Benani

14h40
14h50

Paramètres de la vitrectomie diabétique.

R Rekik

14h50
15h00

Indications du Tamponnement interne associé à la Vitrectomie dans le traitement des hémorragies vitréennes diabétiques.

H Mahjoub, N Zaafrane, An Mahjoub, N Benabdessalam, H Aoun, A Mahjoub

15h00
15h10

Gestion des complications hémorragiques per et post opératoires dans les rétinopathies compliquées.

N Chaker, F Mghaieth, R Choura, A Hsairi , L El Matri

Les Techniques de dissection en vidéo

15h10
15h15

Rétinopathie diabétique quels paramètres pour la dissection des voiles sévères.

O Trabelsi

15h15
15h20

Visco dissection.

W Zbiba

15h20
15h25

Dissection mono manuelle.

N Abroug, M Khairallah

15h25
15h30

Intérêt du chandelier dans la chirurgie de la rétinopathie diabétique .

F Nefaa, M Ouederni, Z Gharbi, M Cheour

VENDREDI 4

MARS 2022

OCT/OCT A

14H00
15H30

LE PETIT
SALON

MODÉRATEURS : **A MAALEJ, MN DELYFER, I ABID**

14h00
14h10

OCT du segment antérieur : bases d'interprétation

O Fekih, H Zgolli, R Saidani, S Mabrouk, L Nacef

14h10
14h20

Intérêt de l'OCT du segment antérieur dans les kératites infectieuses

A Hsairi, F Jendoubi, I Fendouli, R Limaiem, L El Matri

14h20
14h30

A quoi servent les mesures quantitatives en OCTA ?

H Lajmi, A Zahaf, B Ben Achour, W Hmaied

14h30
14h40

Qu'est-ce l'OCT-angiographie nous apporte dans la rétinopathie diabétique ?

J Aouni, M Kharrat, D Kharray, S Bouajina, W Zbiba

14h40
14h50

Apport de l'OCTA dans les occlusions veineuses réiniennes

A Mahjoub, J Ouni, A Ben Abderrazek, N Zaafarne, M Ghorbel, H Mahjoub

14h50
15h00

Place de l'OCTA dans la prise en charge de la DMLA exsudative

MN Delyfer

15h00
15h10

Quand demander une OCTA devant une uvéite ?

N Abroug, H Ben Amor, I. Ksiasa, M Khairallah

15h10
15h20

OCT et OCTA dans la Sclérose en plaques

I Zone Abid, S Ben Amor, M Sahli, D Selami, A Trigui

15h20
15h30

DISCUSSION

NOTE



الجمعية التونسية لطب العيون
SOCIÉTÉ TUNISIENNE D'OPHTALMOLOGIE
TUNISIAN OPHTHALMOLOGICAL SOCIETY

VENDREDI 4

MARS 2022

CLUB CORNEE

16H00
17H30

LE GRAND
SALON 1

MODÉRATEURS : *M CHEOUR, R LIMAIEM,
B COCHENER, S LAZRAG, M HARROUCHE*

16h00
16h07

(5'+2') : Apport de la SD OCT dans la dystrophie épithéliale microkystique de Cogan

H Ben Amor

16h07
16h14

(5'+2') : Faut-il croire les caméras scheidtflug dans les opacités cornéennes ?

Y.Rifay

16h14
16h21

(5'+2') : Surface Oculaire: Quand l'ophtalmologie rencontre la dermatologie

L.Knani

16h21
16h28

(5'+2') : Et si la cécité était réversible

S. Lazreg

16h28
16h35

(5'+2') : Nodules cornéens : Quel diagnostic ?

S. Kamoun

16h35
16h42

(5'+2') : Une coïnfection cornéenne sévère sur lentilles de contact

F Abid

16h42
16h49

(5'+2') : Nécrose cornéenne post Crosslinking

M Belmekki

16h49
16h56

(5'+2') : Apport de la lentille sclérale dans le syndrome de Gougerot Sgoren sévère chez l'enfant.

N Korchane

16h56
17h03

(5'+2') : Photokératectomie thérapeutique des opacités sous-épithéliales compliquant les kératoconjunctivites à adénovirus.

M Chéour

17h03
17h10

(5'+2') : Kératopathie en bandelette traitée par grattage cornéen et EDTA

I Elleuch

17h10
17h17

(5'+2') : Prise en charge de l'hydrops aigu par suture pré-descemétique

M Mokrani

17h17
17h30

Conférence : Neurotisation cornéenne

T Bourcier

VENDREDI 4

MARS 2022

16H00
17H30

LE GRAND
SALON 2

STO-SOIE
CLUB INFLAMMATION « CAS CLINIQUES »

MODÉRATEURS : *M. KHAIRALLAH, I. MILI, M. BOULADI,
N. ABROUG*

16h00
16h08

Lymphome oculaire isolé; la prise en charge possible par le praticien.
P Carl. Jr Herbort

16h08
16h16

Inflammations oculaires après vaccination anti-SARS-COV-2.
I Papisavvas

16h16
16h24

Récidive de VKH après vaccination Covid-19
I Ammous, MMoussa, I Mili, R Zhioua

16h24
16h32

Exsudat vitréen prépapillaire : quel diagnostic ?
R Maamouri, W Nabi, M Cheour

16h32
16h40

**Récidive inflammatoire chez un patient aux antécédents de
choroïdite tuberculeuse : quel diagnostic ?**
I Ksiasa, N Abroug, S Khochtali, M Khairallah

16h40
16h48

Neurorétinite : quelles étiologies évoquer ?
T Sammouda, M Kharrat, J Aouni, W Zbiba

16h48
16h56

Rétinite après un syndrome pseudogrippal
A Hassairi, M Ghachem, R Saidane, I Hachicha, R Bouraoui, L El Matri L

16h56
17h04

Une complication rare des uvéites postérieures
I Kaibi, S Gargouri, M Sahli, M Rekik

17h04
17h12

Angéite givrée
A Mahjoub, Z Brahimi, I Sallem, A Abderrazek, M Ghorbel, H Mahjoub

17h12
17h20

Rétinite chez un patient aux antécédents de lymphome de Hodgkin
J Sayadi, M Mekni, I Malek

17h20
17h30

DISCUSSION

VENDREDI 4

MARS 2022

16H00
17H30

LE SALON
CARRÉ

GLAUCOMES EN PRATIQUE

MODÉRATEURS : *A. EL KARMOUTY, JP. RENARD,
SM. EZZOUHAIRI, L. EL FEKIH*

16h00
16h10

L'OCT-A dans les glaucomes : quel apport ?
A Maalej

16h10
16h25

What's new in glaucoma laser intervention
A El Karmouty

16h25
16h35

Prise en charge du GNV en 2022 ?
W Zbiba

16h35
16h45

Gestion des fermetures de l'angle : update
S M Ezzouhairi

16h45
16h55

Hypertonie et hétérochromie de Fuchs
H Ben Amor

16h55
17h05

Surface oculaire et glaucome : pourquoi faut-il en parler?
L. El Fekih

17h05
17h15

Pourquoi évaluer la qualité de vie du glaucomateux ?
L. Knani

17h15
17h30

DISCUSSION

VENDREDI 4

MARS 2022

RETINE EN PRATIQUE

16H00
17H00

LE PETIT
SALON

MODÉRATEURS : **F MGHAIETH , C DOT, L NACEF**

16h00
16h07

Occlusion artérielle rétinienne du sujet jeune : quel diagnostic ?

H.Sassi, O.Bouazzaoui, M.Ouederni, M.Meftteh, R.Maamouri, M.Cheour

16h07
16h14

Ostéome choroidien compliqué de NVC

Z.Kallel, A.Maalej, D.Gouider, A.Khallouli, Y.Oueslati, R .Rannen

16h14
16h21

Quelle maculopathie?

S.Kammoun, O.Ayadi, M.Rekik, M.Sehli, D.Sellami, S.Gargour, A.Trigui

16h21
16h28

La chirurgie du décollement de rétine: un jeu de forces à maîtriser.

A .Ben Mahmoud, F.Abid, S. Mbarek, R. Massoud

16h28
16h35

Chirurgie des DR difficiles

H Zgolli, I,Zghal,L Nacef

16h35
16h42

Laser sous laminaire dans le traitement de l'œdème maculaire diabétique

W. Ben Jalel, B Bouassida, Trabelsi A

16h42
16h49

Ablation de silicone et wash out, quels avantages ?

M.Kharrat, N.Rahali, B.Obay, W.Zbiba

16h49
16h56

Corps étranger intra-oculaire surgical Challenge

I. Ammous, M.Mokrani, H.Kaouel, B.Sayahi, M.Boukari, R.Zhioua

16h56
17h03

Neurorétinopathie maculaire aigue

M.Masmoudi, A. Selmi, R.Bouraoui, A.Chebil, L.EL Matri

17h03
17h13

Chirurgie des membranes épiréiniennes maculaires

F.Mghaieth

17h13
17h23

Hypertonie et injection intravitréenne

C. Dot

17h23
17h30

DISCUSSION

NOTE



Réduction de la pression intraoculaire élevée chez les patients atteints de glaucome à angle ouvert ou d'hypertonie intraoculaire

Monoprost[®]
LATANOPROST 0,005 %



LA PROSTAGLANDINE LA PLUS UTILISÉE
EN OPHTALMOLOGIE
SANS CONSERVATEUR



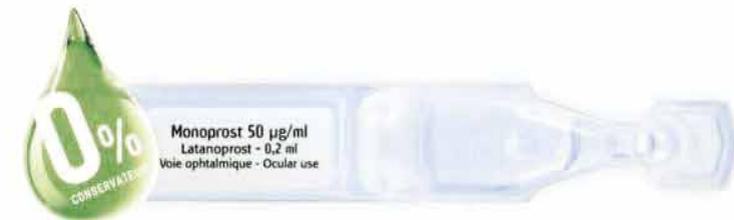

Théa
let's open our eyes

VENDREDI 4
MARS 2022

SYMPOSIUM THÉA

17H30
18H00

LE GRAND
SALON 1

**GLAUCOME : QUAND LA PROGRESSION
NÉCESSITE DE MONTER
EN PUISSANCE**

Jean-Paul Renard

VENDREDI 4
MARS 2022

18H00
19H30

LE GRAND
SALON 1

CEREMONIE D'OUVERTURE
HOMMAGES
REMISE DE MEDAILLES

HOMMAGES

Pr. Ridha Mabrouk

Pr. Mohamed Kammoun

Pr. Abdelhafidh Kraiem

Médailles d'or de la STO 2022

Pr. Mohamed Chaâbouni

Pr. Mohamed Ali El Afrit

Pr. Hachmi Mahjoub

Pr. Sabine Defoort

Prix THEA pour le meilleur Poster

**Prix de la STO pour les lauréats
de l'examen de fin de spécialité**

VENDREDI 4
MARS 2022

18H00
19H30

LE GRAND
SALON 1

TROPHÉES

AFSOPRS

AMOS

ASTOC-SO

ATMO

ATOC

Nadi Albassar

SOIE

STG

STR

TSOPRAS

TVRS



Pour le TRAITEMENT des patients NAÏFS

**MARQUER
LE DÉPART**
**GARDER
LE CONTRÔLE**

GAIN RAPIDE DE LA VISION
MAINTENU À LONG TERME

VISION MAINTENUE
EN PROLONGEANT LES INTERVALLES
THÉRAPEUTIQUES

EFFICACITÉ CONFIRMÉE
DANS LA VIE RÉELLE

AVANTAGES SIGNIFICATIFS
POUR LES PATIENTS

EYLEA® est indiqué chez l'adulte dans le traitement de :

- la forme néovasculaire (humide) de la dégénérescence maculaire liée à l'âge (DMLA),
- la baisse d'acuité visuelle due à l'œdème maculaire secondaire à une occlusion de branche veineuse rétinienne (OBVR) ou de la veine centrale de la rétine (OVCR),
- la baisse d'acuité visuelle due à l'œdème maculaire diabétique (OMD),
- la baisse d'acuité visuelle due à une néovascularisation choroïdienne (NVC) myopique.

  **EYLEA**
(flibrocristal sodique) (injection)

SAMEDI 5
MARS 2022

**PRESENTATION DU RAPPORT DE LA STO
LES NEUROPATHIES OPTIQUES**

**8H30
10H00**

**LE GRAND
SALON 1**



الجمعية التونسية لطب العيون
SOCIÉTÉ TUNISIENNE D'OPHTALMOLOGIE
TUNISIAN OPHTHALMOLOGICAL SOCIETY

LES NEUROPATHIES OPTIQUES



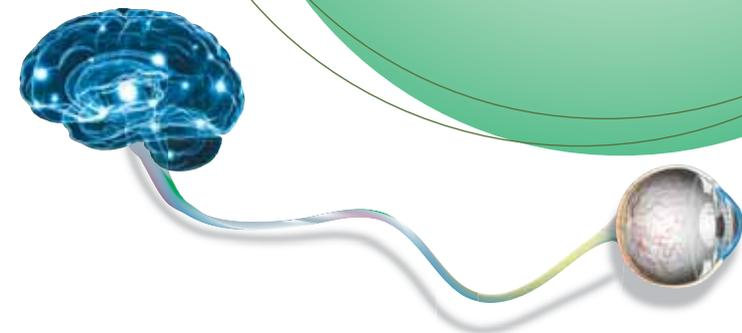

**Lamia
El Fekih**

**Mohamed
Ghorbel**

**Hechmi
Mahjoub**



SAMEDI 5
MARS 2022

8H-10H

11H-13H

ELECTIONS DU BUREAU DE LA STO

SAMEDI 5

MARS 2022

10H30
12H00

LE GRAND
SALON 1

STO- ATMO IMAGERIE DE LA CORNEE ET DU SEGMENT ANTERIEUR

MODÉRATEURS : **B GRISSA , H LAMARI,
R ROMDHANE, E MAHFOUDI, M ELBAKKALI**

10h30
10h39

OCT et surface oculaire

H. Lamari

10h39
10h48

HD OCT : un nouveau paradigme dans l'imagerie cornéenne

S. Mahjoub

10h48
10h57

OCT-SA en chirurgie réfractive et kc: optimiser la PEC et le suivi

M. Harrouche

10h57
11h06

OCT-SA dans le Kératocône : du dépistage au traitement

M. Ouederni

11h06
11h15

Pentacam et diagnostic du kératocône

B. Grissa

11h15
11h24

Intérêt du mapping épithélial en chirurgie réfractive

Y. Rifay

11h24
11h33

Orbscan et cornée douteuse

R. Romdhane

11h33
11h42

Corneal imaging and DMEK - what may be useful?

L. Baydoun

11h42
12h00

DISCUSSION

SAMEDI 5

MARS 2022

10H30
12H00

LE GRAND
SALON 2

STO-STR CHOROÏDE

MODÉRATEURS : **L EL MATRI, A ZAYANI,
A CHEBIL, M CHEOUR, A MIERE**

10h30
10h40

Mise au point sur l'exploration de la choroïde

A Zayani

10h40
10h50

Imagerie multimodale dans les inflammations choroïdiennes

I Mili, M Mokrani, M Boukari

10h50
11h00

Pathologies du spectre de la pachychoïde : classification

M Ouederni, H Sassi, S Nouri, M Cheour

11h00
11h10

Vasculopathies polypoidales choroïdiennes : diagnostic et traitement

D Sellami, K Maaloul, I Kaibi, A Trigui

11h10
11h20

Choriorétinite séreuse centrale : rôle de la choroïde

A Chebil

11h20
11h30

Rôle de la choroïde dans la DMLA

L EL Matri

11h30
11h40

Modifications de la choriocapillaire dans la DMLA néovasculaire et non néovasculaire

A Miere

11h40
12h00

DISCUSSION

SAMEDI 5

MARS 2022

**10H30
12H00**

**LE SALON
CARRÉ**

**STO- NADI AL BASSAR
MESAVENTURES CHIRURGICALES EN OPHTALMOLOGIE**

MODÉRATEURS : **A TRABELSI, C RAIES,
O BELTAEF, A DAOUED**

**10h30
10h40**

Chirurgie combinée quand ça tourne mal

F Nafaa, Z Gharbi, M Cheour

**10h40
10h50**

Drapeau argentin

N Chechia

**10h50
11h00**

Lens Drop

H Rayhane

**11h00
11h10**

Trocarttranscléral : quand ça tourne mal ?

M Kharrat

**11h10
11h20**

Un hématorne sous la macula en per-opérateur : comment y faire face ?

A Mahmoud, F Abid, S Mbarek, R Messaoud

**11h20
11h30**

Où est passé le corps étranger ?

A Abroug, I Ksiasa, M Khrairallah

**11h30
11h40**

Quand on se met en difficulté

S Chaabouni

**11h40
11h50**

Mésaventures au cours de la vitrectomie pour une hémorragie intravitréenne

F Mghaieth

**11h50
12h00**

Perspectives Nadi Al Bassar 2022 et programme alliance

C Raies, A Daoued, O Beltaief

SAMEDI 5

MARS 2022

**10H30
12H00**

**LE PETIT
SALON**

**PARAMÉDICAUX EN OPHTALMOLOGIE
PARAMÉDICAUX ET URGENCES OPHTALMOLOGIQUES : UN ROLE ESSENTIEL**

MODÉRATEURS : **H BOUGUILA, A FEZAA,
W BANNOUR, S BANNOUR**

**10h30
10h50**

L'asepsie au bloc opératoire : qu'est-ce qui a changé depuis la covid ?

W Bannour

**10h50
11h10**

L'informatisation des services hospitaliers : quel apport ?

S Bannour, H Bouguila

**11h10
11h20**

DMI : rôle de l'infirmier

A Fezaa, C Berriri

**11h20
11h30**

Les IVT en ophtalmologie : Rôle de l'infirmier ?

D Mechri, J Sbiha, H khechine

**11h30
11h40**

L'anesthésie locale en ophtalmologie : Rôle du technicien anesthésiste

M Romdhane, S Brahem

**11h40
11h50**

Place des paramédicaux dans le gestion de l'imagerie multimodale dans les occlusions vasculaires post covid

M Ferchichi, Mh Lahdhiri, I Fandouli, A Chebbi, L Nacef

**11h50
12h00**

DISCUSSION

12H00
12H30

LE GRAND
SALON 1



SAMEDI 5
MARS 2022

SYMPOSIUM ALLERGAN

INFLAMMATION ET SA PRISE EN CHARGE DANS LES PATHOLOGIES MACULAIRES QUELLE ATTITUDE DOIT-ON PRENDRE? Marc De Smet

La force de l'expérience



Ozurdex[®] 700 microgrammes
implant intravitréen avec applicateur
Dexaméthasone



Bien implanté, et c'est pas prêt de s'arrêter

OZURDEX[®] est indiqué dans le traitement des patients adultes présentant^{1,2} :

OMD : Une baisse d'acuité visuelle due à un œdème maculaire diabétique (OMD), chez des patients pseudophaques, ou considérés comme insuffisamment répondeurs à un traitement non corticoïde ou pour lesquels un traitement non corticoïde ne convient pas.

OVR : Un œdème maculaire suite à une occlusion de la branche veineuse rétinienne (OBVR) ou de la veine centrale de la rétine (OVCR).

UVÊTE : Une inflammation du segment postérieur de l'œil de type uvête non infectieuse.

OZURDEX[®] (dexaméthasone) a une place dans le traitement de la baisse d'acuité visuelle due à un œdème maculaire diabétique, lorsque l'acuité visuelle est inférieure ou égale à 5/10 et que la prise en charge du diabète a été optimisée, dans les situations suivantes :

- en première intention chez les patients pseudophaques ou pour lesquels un traitement non-corticoïde ne convient pas.
- en deuxième intention chez les patients considérés comme insuffisamment répondeurs à un traitement non-corticoïde.

Le choix entre les anti-VEGF (ranibizumab et aflibercept) et OZURDEX (dexaméthasone) dans le traitement de première intention chez les patients pseudophaques reste à l'appréciation de l'ophtalmologue qui tiendra compte des caractéristiques ophtalmologiques de l'œil traité (antécédent de glaucome ou d'hypertonie oculaire, statut du cristallin (phaque ou pseudophaque), antécédent de vitrectomie), du stade de la rétinopathie diabétique, d'un antécédent de vitrectomie, des antécédents cardiocérébro-vasculaires, de l'âge du patient et des capacités du patient à observer le traitement.

Prescription réservée aux spécialistes en ophtalmologie.

* Une société Abbvie.
OMD : Œdème Maculaire Diabétique ; OVR : Occlusion Veineuse Rétinienne. Références :
1- Résumé des Caractéristiques du Produit OZURDEX.
2- HAS, Avis de la Commission de la Transparence OZURDEX.

Représentant local
MEDICIS
INFORMATION MEDICALE
25 Rue 8603 Z.I La chargaia 1 - 2035 Tunis Carthage
Tel : +216 71 809 321 - Fax : +216 71 809 320 - E-mail : PV@medicis.tn

Allergan
an AbbVie company

SAMEDI 5

MARS 2022

14H00
15H30

LE GRAND
SALON 1

STO - ATMO
KERATOCONE

MODÉRATEURS : *H KAMOUN, K ERRAIS, Y RIFAY,
F HAFEZI, S BENMOUSSA*

14H00
14h07

Quoi de neuf dans la gestion du kératocône ?

H.Kammoun

14h07
14h14

Topo Link et kératocône débutant

S. Benmoussa

14h14
14h24

**Sequential Wavefront-guided PRK in Cross-linked keratoconic eyes:
The recipe for visual rehabilitation.**

S. Shaheen

14h24
14h34

Crosslinking for pediatric patient

F. Hafezi

14h34
14h41

Keraring : nouveau nomogramme. Quel impact ?

E Mahfoudhi

14h41
14h48

**Méthode customisée pour planifier les anneaux intra-cornéens dans le
kératocône**

Y Rifay

14h48
14h56

Bowman layer transplantation for advanced keratoconus

L Baydoun

14h56
15h03

Grefte de cornée dans le kératocône

M Belmekki

15h03
15h13

Keratoconus with Cataract: when, why & how?

A Assaf

15h13
15h20

Place du traitement combiné Photo ablation aberro guidée et Crosslinking

M El bakkali

15h20
15h30

Réhabilitation visuelle du Kc: quelle chirurgies pour quels patients?

O Prisant

SAMEDI 5

MARS 2022

14H00
15H30

LE GRAND
SALON 2

STO-STG

LE GPAO EN PRATIQUE QUOTIDIENNE

MODÉRATEURS : *JP RENARD, MA EL AFRIT,
A OUERTANI, I MALEK*

14h00
14h07

Quoi de neuf dans le traitement médical du glaucome?

M Rekek, D Sellami

14h07
14 h14

SLT : Indications et limites

B Jelliti

14h14
14h21

GPN: Comment optimiser la prise en charge en 2022?

I Malek, J Sayadi

14h21
14h28

GPAO: Quand faut-il passer à la chirurgie ?

L Tounsi

14h28
14h35

Trabéculéctomie versus SPNP

MA El Afrit, W Zbiba

14h35
14h42

**Hypertonie post trabéculéctomie : faut-il instaurer le traitement anti
glaucomeux d'emblée ?**

A Ouertani, W Zbiba

14h42
15h00

Chirurgie réfractive et glaucome: Pour ou Contre ?

R. Messaoud, K. Ben Amor

15h00
15h15

Glaucome - Comment assurer et optimiser le suivi en 2022 ?

J P Renard

15h15
15h30

DISCUSSION

SAMEDI 5

MARS 2022

ONCOLOGIE EN PRATIQUE

MODÉRATEURS : **H BOUGUILA, A CHEBBI, L KNANI**

SAMEDI 5

MARS 2022

ONCOLOGIE EN PRATIQUE

MODÉRATEURS : **H BOUGUILA, N BEN RAYANA, Z BEN ZINA, A EL KETTANI**

**14H00
15H30**

**LE SALON
CARRÉ**

**14H00
14H07**

The silent ocular region

R Maamouri, A Chebbi, M Cheour

**14H07
14H14**

Tumeurs iriennes : piège diagnostic

I Fendouli, M Bel Haj Khalifa, H Alioua, Y Alibette, A Chebbi, H Bouguila

**14H14
14H21**

Pseudo uvéite masquant un lymphome orbitaire

A Ben Othmen, M Bouladi, A Chebbi, L El Fekih

**14H21
14H28**

Quand penser au lymphome oculaire devant une uvéite antérieure ?

A Hassairi, I Fendouli, R Saidani, A Chebbi, H Bouguila, L El Matri

**14H28
14H35**

Apport de L'OCT et L'OCTA du segment antérieur dans les tumeurs conjonctivales

T Sammouda, M Kharrat, J Aouini, W Zbiba

**14H35
14H42**

CAR syndrome : quand y penser ?

H Zouara, R Kmiha, R Rmili, S Barbouche, A Chebbi, H Bouguila

**14H42
14H45**

DISCUSSION

**14H45
14H52**

Place du traitement conservateur dans le rétinoblastome

A EL KETTANI

**14H52
15H00**

Poil de paupière !

L Knani, M Oueslati, H Chtioui, N Ben Abdesslem, O Allagui, F Krifa, H Mahjoub

**15H00
15H07**

Tumeur palpébrale inhabituelle

R Kmiha, H zouara, Y Youssfi, E Rojbani, A Chebbi, H Bouguila

**15H07
15H14**

Le xantho granulome orbito-palpébral : savoir y penser

N Ben Rayana, L Knani, F Touzani

**15H14
15H21**

Hidrocystome apocrine de l'orbite mimant un carcinome basocellulaire: à propos d'une observation anatomoclinique

Z Benzina, S Werda, AKammoun

**15H21
15H28**

Tumeur orbitaire inhabituelle ?

M Oueslati, N Zaafrane, A Romdhane, H Nouri, Z Ibrahim, A Bouatay, H Mahjoub, L Knani

**15H28
15H30**

DISCUSSION

SAMEDI 5

MARS 2022

14H00
15H30

LE PETIT
SALON

STO-ASTOC
LENTILLES SCLERALES

MODÉRATEURS : *H LAMARI, S BEN SALAH,
N KORCHANE*

14h00
14h15

Lentilles sclérales : Quand et pourquoi ?

B. Ben Achour

14h15
14h35

Lentilles sclérales : l'expérience Marocaine

H. Lamari

14h35
14h50

Lentilles sclérales : l'expérience Tunisienne

N.Korchane

14h50
15h05

Lentilles sclérales : Indications à visée optique

S. Ben Salah

15h05
15h15

Lentilles sclérales et ectasie cornéenne post lasik

A. Zarrad

15h15
15h30

DISCUSSION

SAMEDI 5

MARS 2022

16H00
17H30

LE GRAND
SALON 1

ASPECTS MEDICO-LEGAUX ET
FISCALITE EN OPHTALMOLOGIE

MODÉRATEURS : *K CHERIF, A CHAOUECH,
I BEN SMIDA, S MLAYEH, B GRISSA*

16h00
16h20

Responsabilité civile et pénale du médecin

W Cherif, H Besbes

16h20
16h35

La chirurgie esthétique : aspect médico-légal

S Mlayeh

16h35
16h50

Modes d'installation : aspects légaux

A Chaouech

16h50
17h05

Exercice médical en ophtalmologie : ce qui a changé depuis la Covid

I Ben Smida

17h05
17h30

DISCUSSION



الجمعية التونسية لطب العيون
SOCIÉTÉ TUNISIENNE D'OPHTALMOLOGIE
TUNISIAN OPHTHALMOLOGICAL SOCIETY

SAMEDI 5
MARS 2022

16H00
17H30

LE GRAND
SALON 2

CONFERENCE INVITÉE
CROSS-LINKING EN 2022
F Hafezi

**COMMUNICATIONS
AFFICHÉES**



NEURO-OPHTALMOLOGIE

- P1 HYPERTENSION INTRACRANIENNE IDIOPATHIQUE FULMINANTE :
A PROPOS D'UN CAS
MBAREK S, MOURALI M, BEN HAJ SLIMENE M, ABID F, MAHMOUD A, MESSAOUD R
Université de Monastir, Faculté de médecine de Monastir, Service d'Ophthalmologie de Mahdia
- P2 LA MYASTHENIE OCULAIRE : PIEGES CLINIQUE
ALIBET Y, KMIHA R, BARBOUCHE S, BEN HAJ KLIFA, CHEBBI A, BOUGUILA H
Institut Hédi Rais d'Ophthalmologie de Tunis, Service C
- P3 NEUROPATHIE OPTIQUE BILATERALE TOXIQUE LIE A LA VINCRISTINE :
A PROPOS D'UN CAS.
HADRICH W, KAIBI I, BEN AMAR N, AMOURI A, TRIGUI A
Service d'ophtalmologie, CHU Habib Bourguiba Sfax
- P4 SIGNE D'ARGYLL ROBERTSON REVELANT UNE TUMEUR DE LA GLANDE PINEALE
SAIDANE R, LAGNEB C, KHALLOULI A, CHOURA R, MAALEJ A, RANNEN R
Service d'Ophthalmologie, Hôpital Militaire Principal d'Instruction de Tunis.
- P5 PIEGES DIAGNOSTIQUES D'UNE BAISSSE D'ACUITE VISUELLE PROGRESSIVE
AYEDI O, SAMMOUDA T, ESSASSI E, REKIK M, TRIGUI A
Service d'ophtalmologie. CHU Habib Bourguiba Sfax.
- P6 NEUROPATHIE OPTIQUE BILATERALE REVELANT UN PROLACTINOME :
A PROPOS D'UN CAS
BEN AMAR N, SAMMOUDA T, BEN AMOR S, AFFES S, BEN MRAD A, TRIGUI A
Service d'ophtalmologie, CHU Habib Bourguiba Sfax
- P7 NEUROPATHIE OPTIQUE CHEZ LE SUJET JEUNE : PENSER AU LUPUS
ERYTHEMATEUX SYSTEMIQUE
TURKI W, ABDELHEDI M, HOUATMI A, SATOURI A, RAHALI A, HAMDI C.
SERVICE D'OPHTALMOLOGIE - CHU LA RABTA
- P8 COMPLICATIONS DE LA FOSSETTE COLOBOMATEUSE DE LA PAPILLE :
APPORT DE L'IMAGERIE MULTIMODALE
TURKI W, RAHALI A, ABDELHEDI M, SATOURI A, HOUATMI A, ELQUESSAR G
SERVICE D'OPHTALMOLOGIE - CHU LA RABTA
- P10 AVULSION DU NERF OPTIQUE : UNE FORME RARE DE NEUROPATHIE OPTIQUE
TRAUMATIQUE : A PROPOS DE 2 CAS
GARGOURI SALMA, KAMMOUN SONDA, REKIK MONA, AYADI OMAR,
BEN AMOR SALOUA, TRIGUI AMIRA.
Service d'ophtalmologie, CHU Habib Bourguiba Sfax
- P11 NEUROPATHIE OPTIQUE RETROBULBAIRE REVELANT UN MENINGIOME
SPHENOÏDAL
KAMMOUN SONDA, REKIK MONA, GHARBI ZAINEB, SEHLI MARIEM,
BEN AMOR SALOUA, AMIRA TRIGUI.
Service d'ophtalmologie, CHU Habib Bourguiba Sfax
- P13 MANIFESTATION OPHTALMOLOGIQUE D'UNE MEGA-DOLICHOARTERE
VERTEBRALE
WALHA Y, ZAHAF A, LAJMI H, FERCHICHI M, BEN ACHOUR B, HMAIED W.
Service d'Ophthalmologie. Hôpital des Forces de Sécurité Intérieure. La Marsa
- P14 HYPERTENSION INTRACRANIENNE BENIGNE : INTERET DE L'IMAGERIE
MULTIMODALE
ZOUARA H, KMIHA R, BEN HADJ KHELIFA M, ALIBET Y, CHEBBI A, BOUGUILA H
Institut Hédi Rais d'Ophthalmologie de Tunis, Service C
- P15 APPORT DE L'OCT DE LA PAPILLE DANS LA MALADIE DE HORTON:
A PROPOS D'UN CAS.
KHEMIRI H, HASSAIRI A, SAIDANI R, MOUSSA M, DRIDI T, EL MATRI L
Institut Hédi Rais d'Ophthalmologie de Tunis, Service B
- P16 ŒDEME PAPILLAIRE ET MENINGITE TUBERCULEUSE : UN DEFI DIAGNOSTIQUE
CHEZ UN ENFANT
MAALOUL K, GARGOURI S, MEHDI A, BADER F, KAIBI I, TRIGUI A
Service d'ophtalmologie, CHU Habib Bourguiba Sfax
- P17 NEUROPATHIE OPTIQUE TRAUMATIQUE CHEZ L'ENFANT :
A PROPOS D'UN CAS
ROJBANI E, ALIOUA H, YOUSFI Y, KMIHA R, CHEBBI A, BOUGUILA H
Institut Hédi Rais d'Ophthalmologie de Tunis, Service C



NEURO-OPHTALMOLOGIE

- P18 NEUROPATHIE OPTIQUE COMPRESSIVE REVELANT UNE NEUROFIBROMATOSE TYPE 2
KAIBI I, BEN ABID A, SEHLI M, AMOURI A, GARGOURI S, TRIGUI A.
Service d'ophtalmologie, CHU Habib Bourguiba Sfax
- P19 ASPECT EPIDEMIOLOGIQUE DES PARALYSIES OCULOMOTRICES
FENDOULI I, ROJBANI E, BEL HADJ KHELIFA M, RMILI N, CHEBBI A, BOUGUILA H
Institut Hédi Rais d'Ophtalmologie de Tunis, Service C
- P20 NEVRITE OPTIQUE DEMYELINISANTE APRES UNE INFECTION A CORONAVIRUS 19/DEMYELINATING OPTIC NEURITIS AFTER CORONAVIRUS 19 INFECTION
AMOURI A, KAIBI I, SAHLI M, BEN AMAR N, KAMMOUN S, TRIGUI A
Service d'ophtalmologie, CHU Habib Bourguiba Sfax
- P21 ASPECT EPIDEMIOLOGIQUE DES PARALYSIES OCULOMOTRICES
FENDOULI I, ROJBANI E, BEL HADJ KHELIFA M, RMILI N, CHEBBI A, BOUGUILA H
Institut Hédi Rais d'Ophtalmologie de Tunis, Service C
- P22 COMPLICATION DRAMATIQUE D'UNE FISTULE CAROTIDO-CAVERNEUSE POST TRAUMATIQUE
REKIK M, WALHAY, CHAABEN H, BRADAI G, KAMMOUN S, TRIGUI A
Service d'ophtalmologie, CHU Habib Bourguiba Sfax
- P23 MYASTHENIE OCULAIRE REVELEE PAR UN PTOSIS INTERMITTENT ASSOCIE A UNE PARALYSIE OCULOMOTRICE
NEFZI D, BEN SAIDI O, KSOURI S, JOUINI A, CHAABENE R, CHAABENI L
Hopital régional de Kasserine/Faculté de Médecine de Sousse
- P24 PARALYSIE DU NERF ABDUCENS (VI) ISOLEE REVELANT UNE STENOSE DE L'AQUEDUC DE SYLVIUS
JERBI E, SASSI H, OUEDERNI M, FEKIH K, HOUMANE Y, CHEOUR M
Service d'Ophtalmologie de l'Hôpital Habib Thameur, Tunis, Tunisie
- P25 SYMPATHIC PATHWAYS IN THIRD PALSYPATTEINTE DE LA COMPOSANTE SYMPATHIQUE DANS LA PARALYSIE DU NERF III
BENABDERRAHIM K, CHAABANE H, MIZOURI N,
Hôpital universitaire de Medenine
- P26 NEUROPATHIE OPTIQUE POST-VACCINATION COVID-19 : A PROPOS DE 1 CAS.
Essassi Eya, Ben Abdesslem Nadia, Sellem Ilhem, Zaafrane Nesrine,
Ghorbel Mohamed, Mahjoub Hechemi
Service d'ophtalmologie hôpital Farhat Hached Sousse
- P27 FAUX ŒDEME PAPILLAIRE ASSOCIE A UN MENINGIOME DE LA SELLE TURCQUE : S'AGIT-IL D'UNE COÏNCIDENCE ?
BEN AOUN S, SAMMOUDA T, LACHTAR M, MAALEJ Y, TRIGUI A
Service d'ophtalmologie, CHU Habib Bourguiba Sfax
- P28 ŒDEME PAPILLAIRE UNILATERAL ASSOCIE A DES TACHES DE ROTH REVELANT UNE THROMBOSE VEINEUSE CEREBRALE AU COURS D'UNE MALADIE DE BEHÇET
BEN OTHMEN A, BOULADI M, JEZIA H, MASMOUDI H, MABROUK T, BEN KHEMIS I, EL FEKIH L
Hôpital Mongi Slim La Marsa
- P29 NEUROPATHIE OPTIQUE UNILATERALE REVELANT UNE APOPLEXIE PITUITAIRE
ZGOLLI HSOUNA, ABDELHEDI CHIRAZ, TOUMI MOHAMED, DAOUED MARWA, FEKIH OLFA, NACEF LEILA.
Institut Hedi Raies d'ophtalmologie service A
- P30 NEUROPATHIE OPTIQUE REVELANT UNE MUCOCELE NASO-SINUSIENNE
HAMZA CHAKROUN, FEDI SAHRAOUI, ONS DJEBBI, MERIEM LACHTAR, NESRINE ABROUG, MONCEF KHAIRALLAH
Service d'Ophtalmologie, Hôpital Fattouma Bourguiba Monastir
- P31 NEUROPATHIE OPTIQUE ISCHEMIQUE ANTERIEURE NON ARTERITIQUE APRES COVID-19
BEN AMOR S, AFFÈS S, REKIK M, BEN MRAD A, KAMOUN S, TRIGUI A.
Service d'ophtalmologie, CHU Habib Bourguiba Sfax
- P32 OCULAR MUSCULAR PALSYPATTEINTE DE LA COMPOSANTE SYMPATHIQUE REVELEE PAR UN PTOSIS INTERMITTENT ASSOCIE A UNE PARALYSIE OCULOMOTRICE
SATOURI A, KAOUAL H, BRAHAM ZHIOUA I, MILI BOUSSEN I, BOUKARI M, ZHIOUA R
Service d'ophtalmologie, Hôpital Charles Nicolle



NEURO-OPHTALMOLOGIE

- P33 OCCLUSION DE L'ARTERE OPHTALMIQUE AVEC OPHTALMOPLÉGIE TOTALE ET ANISOCORIE REVELANT UNE THROMBOSE DU SINUS CAVERNEUX
BOULADI M, BEN OTHMEN A, BEN KHMIS I, MABROUK T, MASMOUDI H, JEZIA H, EL FEKIH L
Hôpital Mongi Slim La Marsa
- P34 EXCAVATION PAPILLAIRE ASYMETRIQUE REVELANT UNE THYROÏDITE DE HASHIMOTO
WERDA S, KAMMOUN A, EL MATRI K, BENZINA Z, CHEBIL A, EL MATRI L
Institut Hédi Rais d'Ophtalmologie de Tunis, Service B
- P35 NEUROPATHIE OPTIQUE LYMPHOMATEUSE INFILTRANTE AU DECOURS D'UN LYMPHOME NON-HODGKINIEN
KAMMOUN A, BEN AMOR S, WERDA S, SEHLI M, KAMOUN S, TRIGUI A
Service d'ophtalmologie, CHU Habib Bourguiba Sfax
- P36 PARALYSIE COMPLETE DE LA TROISIEME PAIRE CRANIENNE REVELANT UNE MUCORMYCOSE RHINO-ORBITO-CEREBRALE
S.ZINA, Y.BELGOUTH, E.BAKLOUTI, W.MARRAKCHI, N.ABROUG, M.KHAIRALLAH
Service d'Ophtalmologie, CHU Fattouma Bourguiba, Monastir
- P38 PIEGE DIAGNOSTIQUE DEVANT UNE BAISSSE DE L'ACUITE VISUELLE PROGRESSIVE ET UN FOND D'ŒIL NORMAL
KAMMOUN A, WERDA S, SEHLI M, BEN ZINA Z, TRIGUI A
Service d'ophtalmologie, CHU Habib Bourguiba Sfax
- P39 PARALYSIE OCULOMOTRICE BILATERALE REVELANT UNE SCLEROSE EN PLAQUE
LAJMI H, SYOUD S, CHABENE R, ZAHAF A, MATTOUSSI R, BEN ACHOUR B, HMAIED W
Service d'Ophtalmologie. Hôpital des Forces de Sécurité Intérieure. La Marsa
- P40 NEVRITE OPTIQUE POST VACCINATION ANTI-COVID-19
KAMMOUN A, ABID F, HBAIEB O, AMMARI W, MAHMOUD A, MESSAOUD R
Service d'ophtalmologie CHU Taher Sfar, Faculté de médecine de Monastir, Mahdia

- P41 NEUROPATHIE OPTIQUE COMPRESSIVE REVELANT UNE DYSPLASIE FIBREUSE : A PROPOS D'UN CAS
SASSI H, BEN AOUN S, MAAMOURI R, MEFTTEH M, FERCHICHI M, CHEOUR M
Service d'Ophtalmologie de l'Hôpital Habib Thameur, Tunis, Tunisie

OPHTALMOLOGIE PEDIATRIQUE

- P42 KERATITE DE THYGESON CHEZ L'ENFANT : A PROPOS D'UNE OBSERVATION
HADJJI A, OUBAY B, HACHICHA I, DAMAK M, LIMAIE M, EL MATRI L
Institut Hédi Rais d'Ophtalmologie de Tunis, Service B
- P43 SYNDROME DE WAARDENBURG CHEZ UN ENFANT DE 02 ANS : A PROPOS D'UN CAS
BEN BRAHIM E, BEN ABDESSEM N, SELLEM I, MAHJOUR A, JOUINI A, KRIFA F, MAHJOUR H, MAHJOUR A
Service d'ophtalmologie Farhat Hachad Sousse
- P44 PROFIL CLINIQUES, ETIOLOGIQUES ET THERAPEUTIQUES DES KERATITES INFECTIEUSES CHEZ L'ENFANT
KAMMOUN SONDA, BEN AMOR SALOUA, GHARBI ZINEB, REKIK MONA, GARGOURI SALMA, TRIGUI AMIRA
Service d'ophtalmologie, CHU Habib Bourguiba Sfax
- P45 KERATOCONE PEDIATRIQUE : PARTICULARITES CLINIQUES ET THERAPEUTIQUES
KAMMOUN SONDA, BEN AMOR SALOUA, CHAABOUNI KARIM, REKIK MONA, GARGOURI SALMA, TRIGUI AMIRA
Service d'ophtalmologie, CHU Habib Bourguiba Sfax
- P46 LÉSION DE NEURORETINOPATHIE AIGUE MACULAIRE SIMULANT UNE DYSTROPHIE MACULAIRE CHEZ UNE FILLE DE 12 ANS
DAMAK M, FALFOUL Y, MARZOUK G, BOUAZZAOUI O, KHAIRALLAH O, ELMATRI L
Institut Hédi Rais d'Ophtalmologie de Tunis, Service B
- P47 NEOVAISSEAUX CHOROÏDIENS IDIOPATHIQUES CHEZ UN ENFANT : INVOLUTION SPONTANÉE
MASMOUDI M, SELMI A, BEN AOUN S, BEN DHIA, BOURAOUI R, EL MATRI L
Institut Hédi Rais d'Ophtalmologie de Tunis, Service B



NEURO-OPHTALMOLOGIE

- P48 CATARACTES TRAUMATIQUES DE L'ENFANT : PRISE EN CHARGE ET PRONOSTIC.
JENDOUBI F, CHOURA R, CHAKER N, SOUISSI R, OBAY B, EL MATRI L.
Institut Hédi Rais d'Ophtalmologie de Tunis, Service B
- P49 DECOUVERTE TARDIVE D'UNE VASULOPATHIE RETINIENNE ASSOCIEE A UNE INCONTINEENTIA PIGMENTI CHEZ UN ENFANT
MASMOUDI M, BEN AOUN S, SELMI A, BEN DHIA R, MGHAIETH F, BOURAOUI R, EL MATRI L
Institut Hédi Rais d'Ophtalmologie de Tunis, Service B
- P50 APPORT DE L'OCT SPECTRAL DOMAIN DANS LE DIAGNOSTIC D'UNE CHOROÏDOPATHIE HYPERTENSIVE CHEZ L'ENFANT : A PROPOS D'UN CAS.
BEN YAACOUB R, AMMARI W, MARGHLI A, CHEBAH A, MESSAOUD R.
Service d'ophtalmologie CHU Taher Sfar Mahdia.
- P51 LE SYNDROME DE BARDET-BIEDL : A PROPOS DE 3 CAS
ABDELJELIL A, ZGOLLI H, MABROUK S, BEN AMMAR D, BEN DHIF B, DORGHAM E, CHAKROUN H, TAKTAK J
Service d'ophtalmologie, CHU Ibn Al Jazzar, Kairouan
- P53 APPORT DE LA CICLOSPORINE A EN COLLYRE DANS LA PRISE EN CHARGE DE LA KERATO-CONJONCTIVITE VERNALE AU SERVICE D'OPHTALMOLOGIE DU CHU DE ANNABA, ALGERIE.
BENMERZOUGA MAHFOUDI N
Faculte de medecine de annaba/ universite badji mokhtar annaba algerie
- P54 ACHROMATOPSIE CONGENITALE : APPORT DE L'IMAGERIE MULTIMODALE
FEKIH OLFA, ZGOLLI HSOUNA, ABDELHEDI CHIRAZ, FEKIH ACHRAF, MALEK INES, NACEF LEILA.
Institut Hédi Rais d'Ophtalmologie de Tunis, Service A
- P55 MANIFESTATIONS OPHTALMOLOGIQUES AU COURS DE LA NEUROFIBROMATOSE TYPE I
SMAOUI S, RAYHANE H, MEKNI M, MALEK I, ZGAL I, NACEF L
Institut Hédi Rais d'Ophtalmologie de Tunis, Service A

- P56 SYNDROME DE STILLING DUANE BILATERAL CHEZ L'ENFANT A PROPOS D'UN CAS
GHARBI Z, ABID ZONE I, REKIK M, BELGHITH M, SELLAMI D, TRIGUI A
Hôpital HABIB BOURGUIBA
LAJMI H, CHAABENE R, SYOUD S, ZAHAF A, BEN ACHOUR B, HMAIED W, EL FEKIH L
Service d'Ophtalmologie. Hôpital des Forces de Sécurité Intérieure. La Marsa



RETINE MEDICALE

- P57 RETINOSCHISIS PERIPHERIQUE COMPLIQUE DE NEOVASCULARISATION RETINIENNE
BEN MRAD S, MGHAIETH F, WERDA S, KHEDHIRI H, MAAZI A, EL MATRI L.
Institut Hédi Rais d'Ophtalmologie de Tunis, Service B
- 58 HEMORRAGIES SOUS RETINIENNES POST-TRAUMATIQUE REVELANT DES STRIES ANGIOÏDES
SAIDANE R, CHOURA R, KHALLOULI A, EL BOUAZZAQUI O, MAALEJ A, RANNEN R
Service d'Ophtalmologie, Hôpital Militaire Principal d'Instruction de Tunis.
- P59 TROU MACULAIRE GEANT REVELANT UN SYNDROME D'ALPORT
SAIDANE R, MGHAIETH F, BEN MRAD S, SAKLI N, KHEDHIRI H, EL MATRI L
Institut Hédi Rais d'Ophtalmologie de Tunis, Service B
- P60 MALADIE DE BEHÇET ASSOCIEE A DES STRIES ANGIOIDES : A PROPOS D'UN CAS
BEN AMAR N, SAMMOUDA T, HADRICH W, AYADI O, BEN AMOR S, TRIGUI A
Service d'ophtalmologie. CHU Habib Bourguiba Sfax.
- P61 TACHES BLANCHES ALBINOÏDES CONGENITALES GROUPEES DE L'EPITHELIUM PIGMENTAIRE DE LA RETINE: A PROPOS D'UN CAS
MARZOUK G, KHAYRALLAH O, OBAY B, KHEMIRI H, FALFOUL Y, El Matri L
Institut Hédi Rais d'Ophtalmologie de Tunis, Service B



RETINE MEDICALE

- P62 ATROPHIE RETINO-CHOROÏDIENNE PARAVEINEUSE PIGMENTEE :
A PROPOS D'UN CAS
AYED M, ZAAFRANE N, JOUINI A, BEN SAIDI O, GHORBEL M, MAHJOUB H
Service d'ophtalmologie, CHU Farhat Hachèd, Sousse
- P63 EVOLUTION FAVORABLE D'UN TROU MACULAIRE A L'ARRET DES
PROSTAGLANDINES : A PROPOS D'UN CAS
CHAAABENE R, BEN ACHOUR B, LAJMI H, FERCHICHI M, LAZREG R, HMAIED W
Service d'ophtalmologie, Hôpital des forces de sécurité intérieure, faculté
de médecine de Tunis
- P64 APPORT DE L'IMAGERIE MULTIMODALE DANS LES STRIES ANGIOIDES
COMPLIQUEES.
KHARRAT K, SAMMOUDA T, KALLEL Z, AOUNI J, ZBIBA W
Service d'ophtalmologie de CHU Mohamed Taher Maamouri Nabeul
- P65 MACROANEVRYSMES ARTERIELS RETINIENS MULTIPLES COMPLIQUES
D'OCCLUSIONS RETINIENNES
GHARBI Z, ABID ZONE I, REKIK M, MAALOUL K, SELLAMI D, TRIGUI A
Service d'ophtalmologie. CHU Habib Bourguiba Sfax.
- P66 TELANGIECTASIES MACULAIRES IDIOPATHIQUES TYPE 3 :
A PROPOS D'UN CAS
GHARBI Z, OUEDERNI M, KHROUF N, MAAMOURI R, DAOUD M, CHEOUR M
Service d'Ophtalmologie de l'Hôpital Habib Thameur, Tunis, Tunisie
- P68 RETINOPATHIE DE VALSALVA : A PROPOS D'UN CAS
BEN AMMAR D, BEN ABDESSLEM N, BACHRAOUI C, SELLEM I, MAHJOUB H,
MAHJOUB A
Service d'ophtalmologie Farhat Hachad Sousse
- P70 SYNDROME D'IRVINE GASS : DIAGNOSTIC ET TRAITEMENT
BOUAJINA S, KHARRAT M, SAMMOUDA T, KRIFA H, ZBIBA W
Service d'ophtalmologie de CHU Mohamed Taher Maamouri Nabeul
- P71 DRUSEN CUTICULAIRES DU SUJET JEUNE : QUE FAIRE ?
SAYEDI S, KHARRAT M, AOUNI J, MOUSSA H, ZBIBA W
Service d'ophtalmologie de CHU Mohamed Taher Maamouri Nabeul
- P72 DMLA EXSUDATIVE ET DECHIRURE DE L'EPITHELIUM PIGMENTAIRE :
A PROPOS D'UN CAS
KHARRAT M, SAMMOUDA T, ZINELABIDINE K, BEN AMMAR H, ZBIBA W
Service d'ophtalmologie de CHU Mohamed Taher Maamouri Nabeul
- P73 EXCAVATION CHOROÏDIENNE : A PROPOS D'UN CAS
SEHLI M, KAIBI I, AMOURI A, SELLAMI D, BEN AMOR S, TRIGUI A
Service d'ophtalmologie. CHU Habib Bourguiba Sfax.
- P74 THE EFFECT OF ONE DOSE AFLIBERCEPT IN BEVACIZUMAB RESISTANT
DIABETIC MACULAR EDEMA
KHALLOULI A, OUESLATI Y, BOUCHOUCHA S, SGHAIER MA, MAALEJ A, RANNEN R
Department of Ophthalmology, main military training hospital in Tunis, Tunisia.
Service d'Ophtalmologie, Hôpital Militaire Principal d'Instruction de Tunis.
- P75 EVALUATION OF NERVE FIBER LAYER, GANGLION CELLS COMPLEX AND
PERIPAPILLARY VASCULATURE CHANGES IN DIABETIC RETINOPATHY
ARFAOUI A, OUESLATI Y, GOUIDER D, KHALLOULI A, MAALEJ A, RANNEN R
Service d'Ophtalmologie, Hôpital Militaire Principal d'Instruction de Tunis.
- P76 APPORT DE LA TOMOGRAPHIE PAR COHERENCE OPTIQUE ANGIOGRAPHIE
DANS LA RETINOPATHIE DIABETIQUE
KAMMOUN SONDA, REKIK MONA, MAALOUL KMAR, AFFES SOFIEN,
BEN AMOR SALOUA, TRIGUI AMIRA
Service d'ophtalmologie, CHU Habib Bourguiba Sfax
- P77 ŒDEME MACULAIRE DIABETIQUE OU SYNDROME D'IRVINE GASS ?
TRIMECH I, ZAAFRANE N, JABRI A, BOUATAY A, CHTIOUI H, ESSASSI E,
KRIFA F, MAHJOUB H.
service d'Ophtalmologie hôpital farhat hached de Sousse
- P78 APPLICATION CLINIQUE DE LA TELEMEDECINE EN OPHTALMOLOGIE :
EXPERIENCE PILOTE ENTRE LES HOPITAUX DE MAHDIA, MONASTIR ET TOZEUR
MAHMOUD A, ABID F, BEN ABID A, BELHADJ A, KSIAA I, MESSAOUD R
Service d'ophtalmologie, Centre hospitalo-universitaire Taher Sfar, Mahdia /
Université de Monastir, Tunisie / faculté de médecine de Monastir



RETINE MEDICALE

- P79 ATYPICAL DIABETIC PAPPLOPATHY AND INABILITY PAPPLOPATHIE DIABETIQUE ATYPIQUE ET RECLASSEMENT PROFESSIONNEL : A PROPOS D'UN CAS
BENABDERRAHIM K, MIZOURI N, IBRAHIMI Z
Hôpital universitaire de Medenine
- P80 LES FACTEURS PRONOSTIC DE L'OEDEME MACULAIRE DIABETIQUE A PROPOS DE 100 CAS
CHAABANI L, NAJLAOUI O, KSOURI S, OUIRIEMMI A, MHAMDI H
Service universitaire d'ophtalmologie hôpital régional Kasserine
- P81 OCCLUSION DE L'ARTERE CENTRALE DE LA RETINE (OACR) REVELANT UNE ENDOCARDITE INFECTIEUSE
KHALLOULI A, FARAH MY, SELMI S, ARFAOUI A, MAALEJ A, RANNEN R
Service d'Ophtalmologie, Hôpital Militaire Principal d'Instruction de Tunis.
- P82 MELANOCYTOME DE LA PAPILLE : DIAGNOSTIC ET PRISE EN CHARGE
KAIBI I, SEHLI M, BELGUITH M, BEN MRAD A, , GARGOURI S, TRIGUI A
Service d'ophtalmologie. CHU Habib Bourguiba Sfax.
- P83 CHORIORÉTINOPATHIE SÉREUSE CENTRALE CHRONIQUE TRAITÉE PAR EPLÉRÉNONE
CHELLY Z, BEN DHIA R, MASMOUDI M, BOUAZZAOUI O, BOURAOUI R, EL MATRI L
Institut Hédi Rais d'Ophtalmologie de Tunis, Service B
- P84 ATROPHIE CHORIORETINIENNE PIGMENTEE PARAVEINEUSE (PPRCA) : A PROPOS D'UN CAS
BEN AMOR H, KRIFA H, JALLOULI A, LACHTAR M, ABROUG N, KHAIRALLAH M
Service d'ophtalmologie, faculté de médecine, hôpital universitaire Fattouma Bourguiba, université de Monastir, Monastir, Tunisie
- P85 ŒDEME MACULAIRE CYSTOÏDE SOUS INHIBITEUR CALCIQUE : A PROPOS D'UN CAS
MBAREK S, MILI W, ABID F, AMMARI W, MAHMOUD A, MESSAOUD R
Université de Monastir, Faculté de médecine de Monastir, Service d'Ophtalmologie de Mahdia
- P86 STRIES ANGIOÏDES CHEZ UN JEUNE DE 20 ANS.
DLENSI A, GHORBEL M, BEN ABDESSEM N, ZAAFRANE N, MAHJOUB H, MAHJOUB A.
CHU Farhat Hached Sousse
- P87 CHOROÏDOPATHIE LUPIQUE: A PROPOS DE DEUX CAS
CHTIOUI H, ZAAFRANE N, BEN ABDELRAZEK A, JABRI A, BEN ALAYA A, BEN AMMAR D, MAHJOUB H, MAHJOUB A.
Service d'ophtalmologie hôpital Farhat Hached de Sousse
- P88 PSEUDO-COATS RÉVÉLÉ À L'ÂGE DE 46 ANS : CASE REPORT
KAIBI I, SEHLI M, AFFES S, REKIK M, BEN AMOR S, TRIGUI A
Service d'ophtalmologie. CHU Habib Bourguiba Sfax.
- P89 ANOMALIES DE L'INTERFACE VITRÉO-MACULAIRE DANS L'ŒDEME MACULAIRE ASSOCIÉ AUX OCCLUSIONS VEINEUSES RÉTINIENNES
MRAD K, JOMAA I, ANANE M, SELMI A, BOURAOUI R, EL MATRI L
Institut Hédi Rais d'Ophtalmologie de Tunis, Service B
- P90 OACR REVELANT UN SYNDROME DE HUGHES
SAYEDI S, KHARRAT M, SAMMOUDA T, ZINELABIDINE K, ZBIBA W
Service d'ophtalmologie de CHU Mohamed Taher Maamouri Nabeul
- P91 OCCLUSION DE BRANCHE VEINEUSE RETINIENNE ASSOCIEE A DES DECHIRURES RETINIENNES : A PROPOS D'UN CAS
BEN AMOR H, AOUN H, KADRI A, DOUKH M, KHOCHTALI S, KHAIRALLAH M
Service d'Ophtalmologie, CHU Fattouma Bourguiba, Monastir
- P92 OCCLUSION DE LA VEINE CENTRALE DE LA RETINE APRES VACCINATION ANTI COVID-19
WERDA S, FEKIH O, ZGOLLI H, MABROUK S, BENZINA Z, NACEF L
Institut Hédi Rais d'Ophtalmologie de Tunis, Service A
- P94 OCCLUSION DE LA VEINE CENTRALE DE LA RETINE DU SUJET JEUNE REVELANT UNE HYPERHOMOCYSTEINEMIE : A PROPOS D'UN CAS.
SLIMEEN M, AMMARI W, MOURALI, HARZALLAHA M, MAALOUL S, MESSAOUED R.
Service Ophtalmologie CHU Taher Sfar Mahdia.



RETINE MEDICALE

- P95 ASSOCIATION OCCLUSION DE BRANCHE VEINEUSE RETINIENNE MIXTE ET CHORIORETINOPATHIE SEREUSE CENTRALE
ALLAGUI O, ZAAFRANE N, BEN ABDELRAZEK A, GHORBEL M, MAHJOUB H, MAHJOUB A.
service d'ophtalmologie hôpital farhat hached de Sousse
- P96 OCCLUSION DE BRANCHE VEINEUSE RETINIENNE POST- VACCINALE : A PROPOS D'UN CAS
ESSASSI EYA, BEN ABDESSLEM NADIA, SELLEM ILHEM, ZAAFRANE NESRINE, BEN SAIDI OUSSAMA, BEN YOUSSEF CHIRAZ, GHORBEL MOHAMED, MAHJOUB HECHEMI
service d'ophtalmologie CHU Farhat Hached Sousse
- P97 OVCR AVEC HEMORRAGIE VITREENNE INITIALE SANS ISCHEMIE RETINIENNE : A PROPOS DE 2 CAS
WERDA S, NABI W, ARFAOUI A, KADRI A, KHOCHTALI S, KHAIRALLAH M
Service d'Ophtalmologie, CHU Fattouma Bourguiba, Monastir
- P98 OCCLUSION DE LA VEINE CENTRALE DE LA RETINE COMPLIQUEE D'UNE EFFUSION UVEALE: A PROPOS D'UN CAS
JALLOULI A , BEN AMOR H , LACHTAR M , DOUKH M, ABROUG N , KHAIRALLAH M
Service d'Ophtalmologie, CHU Fattouma Bourguiba, Monastir
- P99 CELLULITE ORBITAIRE COMPLIQUE PAR UNE OCCLUSION DE L'ARTERE CENTRALE DE LA RETINE
SEHLI M, KAIBI I, WALHA W , SELLAMI D, BEN AMOR S , TRIGUI A
Service d'ophtalmologie. CHU Habib Bourguiba Sfax.
- P100 DECOLLEMENT SEREUX RETINIEN COMPLIQUANT DES STRIES ANGIOÏDES EN L'ABSENCE DE NEOVASCULARISATION CHOROÏDIENNE
HACHICHA I, BEN AOUN S, ANANE M, BOUCHOUCHA S, BOURAOUI R, EL MATRI L
Institut Hédi Rais d'Ophtalmologie de Tunis, Service B
- P101 OCCLUSION DE L'ARTERE CENTRALE DE LA RETINE COMPLIQUANT UNE CHIRURGIE DU RACHIS : A PROPOS D'UN CAS
RMILI MF, BOUBAKER C, BEN AOUN S, GHACHEM M, CHEBIL A, EL MATRI L
Institut Hédi Rais d'Ophtalmologie de Tunis, Service B
- P102 LES OCCLUSIONS ARTERIELLES RETINIENNES : Profil clinique et étiologique
BEN ACHOUR B, CHAABENE R, ZAHAF A, LAJMI H, CHAFER C, HMAIED W
Service d'ophtalmologie, Hôpital des forces de sécurité intérieure, Faculté de médecine de Tunis
- P103 CHORIORETINOPATHIE SEREUSE CENTRALE INDUITE PAR LE MINOXIDIL : A PROPOS D'UN CAS
BEN AMOR H, MESFAR R, SAYAHI B, BELHAJ M, KHOCHTALI S, KHAIRALLAH M
Service d'Ophtalmologie, CHU Fattouma Bourguiba, Monastir
- P104 MALADIE DE VHL COMPLIQUEE DE DR RHEGMATOGENE : A PROPOS D'UN CAS
BENABDELJALIL A, MESFAR R, BEN ALI M, IBRAHIMI Z, KSIAA I, KHAIRALLAH M
Service d'Ophtalmologie, CHU Fattouma Bourguiba, Monastir
- P106 IMAGERIE MULTIMODALE DANS LA PERSISTANCE DE L'ARTÈRE HYALOÏDE
BEN AOUN S, BEN DHIA R, MASMOUDI M, SELMI A, BOURAOUI R, EL MATRI L
Institut Hédi Rais d'Ophtalmologie de Tunis, Service B
- P107 CAVITATIONS INTRACHOROÏDIENNES ET PSEUDOFOSSETTE COLOBOMA-TEUSE : A PROPOS D'UNE OBSERVATION
AYEDI O, BEN AMOR S, KAMMOUN S, AMOURI A, SELLAMI D, TRIGUI A
Service d'ophtalmologie. CHU Habib Bourguiba Sfax.
- P108 ETUDE DES PACHYVAISSEUX CHEZ LES SUJETS NORMAUX
HACHICHA I, BOURAOUI R, BEN DHIA R, BEN MRAD S, WERDA S, EL MATRI L
Institut Hédi Rais d'Ophtalmologie de Tunis, Service B
- P109 LA CHORIORÉTINOPATHIE SÉREUSE CENTRALE : L'HYPERMÉTROPIE EST-ELLE UN FACTEUR DE RISQUE ?
HACHICHA I, BOURAOUI R, SELMI A, MASMOUDI M, LAHDHIRI M, EL MATRI L
Institut Hédi Rais d'Ophtalmologie de Tunis, Service B
- P110 COMPARAISON DES CARACTÉRISTIQUES CLINICO-ÉVOLUTIFS ET TOMOGRA-PHIQUES DE LA CHORIO-RÉTINOPATHIE SÉREUSE CENTRALE AIGUE ET CHRONIQUE
HACHICHA I, EL MATRI K, MASLEH T, GHACHEM M, BOURAOUI R, EL MATRI L
Institut Hédi Rais d'Ophtalmologie de Tunis, Service B



RETINE MEDICALE

- P111 SYNDROME D'IRVAN : MANIFESTATIONS CLINIQUES ET RESULTATS DE L'IMAGERIE MULTIMODALE
DOUKH MERYEM, BEN AMOR HAGER, JALLOULI AIDA, IBRAHIMI ZINEB, KOCHTALI SANA, KHAIRALLAH MONCEF
Service d'Ophtalmologie, CHU Fattouma Bourguiba, Monastir
- P112 PERIFOVEAL EXUDATIVE VASCULAR ANOMALOUS COMPLEX (PEVAC) : A PROPOS D'UN CAS
NEFZI DHOUBA, DOUKH MERYEM, NAJLAOUI OUSSAMA, MOUSSA HELA, KSIAA IMEN, KHAIRALLAH MONCEF
Service d'Ophtalmologie, CHU Fattouma Bourguiba, Monastir
- P113 FACTEURS TOMOGRAPHIQUES PREDICTIFS DES RESULTATS FONCTIONNELS ET DE LA PERSISTANCE DU LIQUIDE SOUS RETINIEN DANS LA CHORIORETINOPATHIE SEREUSE CENTRALE
BOUBAKER C, RMILI F, GHACHEM M, SAKLI N, CHEBIL A, EL MATRI L
Institut Hédi Rais d'Ophtalmologie de Tunis, Service B
- P114 DYSTROPHIE PSEUDOVITELLIFORME DE L'ADULTE COMPLIQUEE DE NEOVASCULARISATION CHOROÏDIENNE BILATERALE : A PROPOS D'UN CAS
SAIDANE R, RAYHANE H, KHELIFI K, LAGNEB C, ZGHAL I, NACEF L.
Institut Hédi Rais d'Ophtalmologie de Tunis, Service A
- P115 NEOVASCULARISATION ANEVRYSMALES DE TYPE 1 ASSOCIEE A UNE PACHYCHOROÏDE
HACHICHA I, BOURAOUI R, EL MATRI K, BEN AOUN S, BOUCHOUCHA S, EL MATRI L
Institut Hédi Rais d'Ophtalmologie de Tunis, Service B
- P116 IMAGERIE MULTIMODALE DES NEOVAISSEAUX CHOROÏDIENS COMPLIQUANT UNE DYSTROPHIE RETICULEE
AFFES S, SALLEMI D, SAMMOUDA T, JALLOULI A, TRIGUI A
Service d'ophtalmologie, CHU Habib Bourguiba Sfax
- P117 IMAGERIE MULTIMODALE D'UNE NEOVASCULARISATION DE TYPE 3 BILATERALE ET MULTIFOCAL
SELMY A, MASMOUDI M, MASLAH T, LIMAIEM R, BOURAOUI R, EL MATRI L
Institut Hédi Rais d'Ophtalmologie de Tunis, Service B
- P118 IMAGERIE MULTIMODALE DE NEOVASCULARISATION MACULAIRE DE TYPE 3 PERIPAPILLAIRE
SOUISSI R, EL MATRI K, JOMAA I, GRISSA A, FALFOUL Y, EL MATRI L
Institut Hédi Rais d'Ophtalmologie de Tunis, Service B
- P119 INTERET DE L'ANGIOGRAPHIE A LA FLUORESCENCE DANS LE DIAGNOSTIC ET LA PRISE EN CHARGE DES NEOVAISSEAUX CHOROÏDIENS COMPLIQUANT LES STRIES ANGIOÏDES: A PROPOS D'UN CAS
FERCHICHI M, ZAHAF A, LAJMI H, WALHA Y, BEN ACHOUR B, HMAIED W
Service d'Ophtalmologie. Hôpital des Forces de Sécurité Intérieure. La Marsa
- P121 NEOVAISSEAUX CHOROÏDIENS COMPLIQUANT DES STRIES ANGIOÏDES REVELANT UN PSEUDOXANTHOME ELASTIQUE : A PROPOS D'UN CAS
GHACHEM M, HASSAIRI A, JOMAA I, FENDOULI I, EL MATRI L
Institut Hédi Rais d'Ophtalmologie de Tunis, Service B
- P122 PHOTO COAGULATION DES POINTS DE FUITES AU COURS D'UNE CHORIORETINITE SEREUSE CENTRALE PAR DU LASER ARGON : QUELS RISQUES ?
ZGOLLI HSOUNA, ABDELHEDI CHIRAZ, MALEK INES, ZGHAL IMEN, FEKIH OLFA, NACEF LEILA.
Institut Hédi Rais d'Ophtalmologie de Tunis, Service A
- P123 ROLE DE L'OCT ET L'OCT ANGIOGRAPHIE DANS LE SUIVI D'UN NEOVAISSEAU CHOROÏDIEN : A PROPOS D'UN CAS
BEN AOUN S, SAMMOUDA T, BEN AMOR S, REKIK M, TRIGUI A
Service d'ophtalmologie, CHU Habib Bourguiba Sfax
- P124 NEOVAISSEAUX CHOROÏDIENS COMPLIQUANT DES STRIES ANGIOÏDES BILATERALES : INTERET DE L'IMAGERIE MULTIMODALE DANS LE DIAGNOSTIC, LA PRISE EN CHARGE ET LA SURVEILLANCE
ZGOLLI HSOUNA, FEKIH OLFA, MABROUK SONIA, ABDELHEDI CHIRAZ, ZGHAL IMEN, NACEF LEILA.
Institut Hédi Rais d'Ophtalmologie de Tunis, Service A
- P125 DRUSENS CUTICULAIRES COMPLIQUES D'UN NEOVAISSEAU QUIESCENT
JABRI A, BEN ABDESSLEM N, MAHJOUB A, BEN AMMAR D, BEN BRAHIM E, GHORBEL M, KRIFA F, MAHJOUB A
Service d'ophtalmologie farhat hachad Sousse



RETINE MEDICALE

- P126 OCCLUSION DE L'ARTERE CENTRALE DE LA RETINE COMPLIQUANT UNE MUCORMYCOSE
BOUAZZAOUI O1, MAAMOURI R1, FEKIH K1, NEFZAOUI S2, MBAREK C2, CHEOUR M1
1. Service d'ophtalmologie, Hôpital Habib Thameur Tunis
2. Service d'Oto-Rhino Laryngologie, Hôpital Habib Thameur Tunis
- P127 HYPOPLASIE FOVEOLAIRE ISOLEE : A PROPOS D'UN CAS
WIJDEN N, MAAMOURI R, DAOUAD M, MEFTEH M, NAFAA F, CHEOUR M
Service d'Ophtalmologie de l'Hôpital Habib Thameur, Tunis, Tunisie
- P128 MACROANEVRYSME RETINIEN ROMPU: PRESENTATIONS CLINIQUES, COMPLICATIONS ET PRISE EN CHARGE
ZGOLLI HSOUNA, FEKIH OLFA, MABROUK SONIA, ABDELHEDI CHIRAZ, ZGHAL IMEN, NACEF LEILA.
Institut Hédi Rais d'Ophtalmologie de Tunis, Service A
- P129 CECITE UNILATERALE DUE A UNE OCCLUSION DE L'ARTERE CENTRALE DE LA RETINE APRES CHIRURGIE DE LA COLONNE VERTEBRALE EN POSITION COUCHEE : A PROPOS D'UN CAS ET REVUE DE LA LITTERATURE
ZGOLLI HSOUNA, FEKIH OLFA, MABROUK SONIA, ABDELHEDI CHIRAZ, ZGHAL IMEN, NACEF LEILA.
Institut Hédi Rais d'Ophtalmologie de Tunis, Service A
- P130 HEMORRAGIE VITREENNE BILATERALE REVELATRICE D'UNE APLASIE MEDULLAIRE
ZGOLLI HSOUNA, FEKIH OLFA, ABDELHEDI CHIRAZ, SAIDANI RYM, ZGHAL IMEN, NACEF LEILA.
Institut Hédi Rais d'Ophtalmologie de Tunis, Service A
- P131 OCCLUSION BILATERALE ET SIMULTANEE DE L'ARTERE CENTRALE DE LA RETINE REVELATRICE D'UNE MALADIE DE HORTON
ZGOLLI HSOUNA, FEKIH OLFA, ABDELHEDI CHIRAZ, MABROUK SONIA, ZGHAL IMEN, NACEF LEILA.
Institut Hédi Rais d'Ophtalmologie de Tunis, Service A
- P133 DECOLLEMENT SEREUX MACULAIRE SUR MACULA BOMBEE
FEKIH OLFA, ZGOLLI HSOUNA, ABDELHEDI CHIRAZ, MABROUK SONIA, ZGHAL IMEN, NACEF LEILA.
Institut Hédi Rais d'Ophtalmologie de Tunis, Service A
- P134 HEMORRAGIE VITREENNE COMPLIQUANT UNE RETINOPATHIE DREPANOCYTAIRE
FEKIH OLFA, ZGOLLI HSOUNA, ABDELJALIL AYMEN, ABDELHEDI CHIRAZ, MABROUK SONIA, NACEF LEILA.
Institut Hédi Rais d'Ophtalmologie de Tunis, Service A
- P135 LA MACULA BOMBEE EN DEHORS DE LA MYOPIE FORTE : EST-CE POSSIBLE ?
GHARBI Z, SASSI H, FERCHICHI M, OUEDERNI M, FEKIH K, CHEOUR M
Service d'Ophtalmologie de l'Hôpital Habib Thameur, Tunis, Tunisie
- P136 IMAGERIE MULTIMODALE DU NOIR SANS PRESSION RETINIEN : A PROPOS D'UN CAS
BEN AOUN S, SASSI H, GHARBI Z, JERBI E, MAAMOURI M, CHEOUR M
Service d'Ophtalmologie de l'Hôpital Habib Thameur, Tunis, Tunisie
- P137 NEOVASCULARISATION CHOROÏDIENNE BILATERALE SECONDAIRE A DES STRIES ANGIOIDES
SAIDANE R, RAYHANE H, MEKNI M, SAIDANI R, ZGHAL I, NACEF L.
Institut Hédi Rais d'Ophtalmologie de Tunis, Service A
- P138 L'UTILISATION DU BEVACIZUMAB DANS LE TRAITEMENT DE L'HEMORRAGIE RETINIENNE SECONDAIRE A UN MACROANEVRISME RETINIEN : A PROPOS D'UN CAS
ChAABANI L, KSOURI S, JOUINI A, NAJLAOUI O, OUIRIEMMI A, MHAMDI H
Service universitaire d'ophtalmologie hôpital régional Kasserine
- P139 NEOVAISSEAUX CHOROÏDIENS SECONDAIRE A DES TELANGIECTASIES MACULAIRES IDIOPATHIQUES : APPORT DE L'OCT-ANGIOGRAPHIE
KAIBI I, SEHLI M, CHAABÈNE H, BADER F, BEN AMOR S, TRIGUI A
Service d'ophtalmologie, CHU Habib Bourguiba Sfax



RETINE MEDICALE

- P140 TELANGIECTASIES MACULAIRES DE TYPE 1 TRAITÉES PAR INJECTION INTRA-VITREENNE DE BEVACIZUMAB
WERDA S, CHEBIL A, GHACHEM M, HENCHIRI M, FALFOUL Y, EL MATRI L
Institut Hédi Rais d'Ophtalmologie de Tunis, Service B
- P141 TRAITEMENT DE LA CHORIORETINITE SÉVÈRE CENTRAL PAR INJECTIONS INTRA VITREENNE DE BEVACIZUMAB
KHALLOULI A, OUESLATI Y, BOUCHOUCHA S, ARFAOUI A, MALEJ A, RANNEN R
Service d'Ophtalmologie, Hôpital Militaire Principal d'Instruction de Tunis.
- P142 APPORT DU BEVACIZUMAB DANS LE TRAITEMENT DES STRIES ANGIOÏDES COMPLIQUANT UN PSEUDOXANTHOME ELASTIQUE.
ZAGHDOUDI A, AMMARI W, SAKHJI F, BEN ABID A, MBAREK S, MESSAOUED R
Service d'ophtalmologie CHU Taher Sfar Mahdia.
- P143 L'UTILISATION DU BEVACIZUMAB DANS LE TRAITEMENT DE L'HEMORRAGIE RETINIENNE SECONDAIRE A UN MACROANÉVRISME RETINIEN : A PROPOS D'UN CAS
CHAABANI L, KSOURI S, JOUINI A, NAJLAOUI O, OURIEMI A, MHAMDI H
Service universitaire d'ophtalmologie hôpital régional Kasserine



OCT- ANGIOGRAPHIE

- P144 IMAGERIE MULTIMODALE DANS L'HYPERTROPHIE CONGÉNITALE DE L'ÉPITHÉLIUM PIGMENTAIRE RETINIEN : A PROPOS D'UN CAS.
REKIK M, KAMMOUN S, MAALEJ Y, BEN MRAD A, GARGOURI S, TRIGUI A.
Service d'ophtalmologie, CHU Habib Bourguiba, Sfax, Tunisie.
- P145 OCT ET L'OCT ANGIOGRAPHIE DU SEGMENT ANTERIEUR DANS LES NEOPLASIES EPIDERMÓIDES DE LA SURFACE OCULAIRE : A PROPOS D'UN CAS
BEN AOUN S, SAMMOUDA T, KAMMOUN S, GARGOURI S, TRIGUI A
Service d'ophtalmologie. CHU Habib Bourguiba Sfax.



OCT- ANGIOGRAPHIE

- P146 OCT ET OCT ANGIOGRAPHIE SWEPT SOURCE DANS LA MACULOPATHIE SOLAIRE : A PROPOS D'UN CAS
BOUAZZAOU O, SELMI A, ANANE M, MASMUDI M, BOURAOU R, EL MATRI L
Institut Hédi Rais d'Ophtalmologie de Tunis, Service B
- P147 OCT ANGIOGRAPHY FINDINGS IN ANGIOID STREAKS
SELM I S, KHALLOULI A, GOUIDER D, AZRI H, MAALEJ A, RANNEN R
Service d'Ophtalmologie, Hôpital Militaire Principal d'Instruction de Tunis.
- P148 ANGIOGRAPHIE PAR TOMOGRAPHIE EN COHERENCE OPTIQUE DANS LES MEMBRANES ÉPIRÉTINIENNES MACULAIRES IDIOPATHIQUES
LAHDHIRI M, BOUCHOUCHA S, MASLAH T, MGHAIETH F, BOURAOU R, EL MATRI L
Institut Hédi Rais d'Ophtalmologie de Tunis, Service B
- P149 APPORT DE L'OCT-ANGIOGRAPHIE AU COURS DU LUPUS ERYTHÉMATÉUX SYSTÉMIQUE
FARAH MY, KHALLOULI A, SAIDANE R, GOUIDER D, MAALEJ A, RANNEN R
Service d'Ophtalmologie, Hôpital Militaire Principal d'Instruction de Tunis.
- P150 INTÉRÊT DE L'IMAGERIE MULTIMODALE DANS LA DYSTROPHIE PSEUDOVITELLIFORME DE L'ADULTE
BOUCHOUCHA S, LAHDHIRI M, MASLAH T, WERDA S, BOURAOU R, EL MATRI L
Institut Hédi Rais d'Ophtalmologie de Tunis, Service B
- P151 RÔLE DISCRIMINANT DE LA TOMOGRAPHIE PAR COHERENCE OPTIQUE ANGIOGRAPHIE DANS LA DIFFÉRENCIATION ENTRE NEVRITE OPTIQUE ET NEUROPATHIE ISCHÉMIQUE ANTERIEURE AIGUE
NAJLAOUI O, NEFZI D, CHAABENE R, BEN SAID O, JOUINI A, KSOURI S, CHAABANI L
Service d'ophtalmologie, hôpital régional de Kasserine, faculté de médecine de Sousse
- P152 DENSITÉ VASCULAIRE EN OCTA DANS LE GPAO VERSUS LE GLAUCOME A PRESSION NORMALE
RMILI MF, BOUBAKER C, SELMI A, WERDA S, CHEBIL A, EL MATRI L
Institut Hédi Rais d'Ophtalmologie de Tunis, Service B



OCT- ANGIOGRAPHIE

- P153 APPORT DE L'ANGIOGRAPHIE PAR TOMOGRAPHIE EN COHERENCE OPTIQUE SWEPT SOURCE DANS L'HEMANGIOME CHOROÏDIEN CIRCONSCRIT
MASMOUDI M, BEN AOUN S, SELMI A, BEN DHIA R, BOURAOUI R, EL MATRI L
Institut Hédi Rais d'Ophtalmologie de Tunis, Service B
- P154 IMAGERIE MULTIMODALE D'UNE PACHYCHOROÏDE PERIPAPILLAIRE NEOVASCULAIRE
BEN AOUN S, SELMI A, MASMOUDI M, EL MATRI K, BEN DHIA R, EL MATRI L
Institut Hédi Rais d'Ophtalmologie de Tunis, Service B
- P155 IMAGERIE MULTIMODALE DANS LA CHOROÏDITE MULTIFOCAL
ROJBANI E, RMILI N, ALIBET Y, BARBOUCHE S, CHEBBI A, BOUGUILA H
Institut Hédi Rais d'Ophtalmologie de Tunis, Service C
- P156 TOMOGRAPHIE PAR COHERENCE OPTIQUE ANGIOGRAPHIE AU COURS DE LA NEUROPATHIE OPTIQUE ISCHEMIQUE ANTERIEURE NON ARTERITIQUE
NEFZI D, CHAABENE R, KSOURI S, BEN SAIDI O, JOUINI A, CHAABENI L
Service d'ophtalmologie, hôpital régional Kasserine, faculté de médecine de Sousse
- P157 FORME ATYPIQUE DE DMLA SECHE
GRISSA A, FALFOUL Y, JOMAA I, EL MATRI K, MRAD K, EL MATRI L
Institut Hédi Rais d'Ophtalmologie de Tunis, Service B
- P158 TOMOGRAPHIE PAR COHERENCE OPTIQUE ANGIOGRAPHIE AU COURS DES NEVRITES OPTIQUES
NEFZI DHOUHA, KSOURI SAIF-EDDINE, JOUINI ARIJ, BEN SAIDI OUSSEMA, CHAABENE RAHMA, NAJLAOUI OUSSEMA
Service d'ophtalmologie, Hôpital régional de Kasserine
- P159 QUANTIFICATION AUTOMATISEE DE LA RAREFACTION CAPILLAIRE DANS LA RETINOPATHIE DIABETIQUE A L'AIDE DE L'ANGIOGRAPHIE PAR TOMOGRAPHIE EN COHERENCE OPTIQUE
AYEDI O, KAIBI I, REKIK M, GHARBI Z, GARGOURI S, BEN AMOR S, TRIGUI A
Service d'ophtalmologie, CHU Habib Bourguiba Sfax
- P160 TOMOGRAPHIE PAR COHERENCE OPTIQUE ANGIOGRAPHIE PAPILLAIRE CHEZ LES PATIENTS HYPERTENDUS
NEFZI D, BEN SAIDI O, KSOURI S, JOUINI A, CHAABENE R, CHAABENI L
Hopital régional de Kasserine/Faculté de Médecine de Sousse
- P161 TOMOGRAPHIE PAR COHERENCE OPTIQUE ANGIOGRAPHIE DANS L'ATROPHIE OPTIQUE
NEFZI D, JOUINI A, CHAABENE R, KSOURI S, BEN SAIDI O, CHAABENI L
Service d'ophtalmologie, hôpital régional de Kasserine, faculté de médecine de Sousse
- P162 ASPECTS TOMOGRAPHIQUES POSTOPERATOIRES DE LA NEURORETINE EXTERNE APRES CHIRURGIE DE DECOLLEMENT DE RETINE RHEGMATOGENE AVEC MACULA SOULEVEE
GRISSA AMANI, ZGOLLI HSOUNA, ABDAOUI MOUNA, MASLAH TAREK, FEKIH OLFA, NACEF LEILA
Institut Hédi Rais d'Ophtalmologie de Tunis, Service A
- P163 FACTEURS PRONOSTIQUES TOMOGRAPHIQUES DANS LA RECUPERATION VISUELLE APRES CHIRURGIE DE DECOLLEMENT DE RETINE RHEGMATOGENE AVEC MACULA DECOLLEE
GRISSA AMANI, ZGOLLI HSOUNA, MASLAH TAREK, ABDAOUI MOUNA, ZGHAL IMEN, NACEF LEILA
Institut Hédi Rais d'Ophtalmologie de Tunis, Service A
- P164 INTERET PRONOSTIQUE DE LA TOMOGRAPHIE EN COHERENCE OPTIQUE PREOPERATOIRE DANS LE DECOLLEMENT DE RETINE RHEGMATOGENE AVEC MACULA SOULEVEE
ZGOLLI HSOUNA, GRISSA AMANI, ABDELHEDI CHIRAZ, ABDAOUI, A MOUNA, MASLAH TAREK, NACEF LEILA
Institut Hédi Rais d'Ophtalmologie de Tunis, Service A
- P165 RESULTATS TOMOGRAPHIQUES PRE ET POST CHIRURGIE ENDO VITREENNE POUR DECOLLEMENT DE RETINE TRACTIONNEL DU DIABETIQUE
ZGOLLI HSOUNA, FEKIH OLFA, MABROUK SONIA, ABDELHEDI CHIRAZ, ZGHAL IMEN, NACEF LEILA
Institut Hédi Rais d'Ophtalmologie de Tunis, Service A



OCT- ANGIOGRAPHIE

- P166 APPORT DE L'OCT ANGIOGRAPHIE DANS LA CHORIORETINITE SEREUSE CENTRALE
GHARBI Z, OUDERNI M, SASSI H, NAFAA F, SALEM Z, CHEOUR M
Service d'ophtalmologie-Hôpital Habib Thameur, Tunis
- P167 TOMOGRAPHIE EN COHERENCE OPTIQUE (SS-OCT ET OCT-A) DANS LE DIAGNOSTIC DES NEOVAISSEAUX MACULAIRES NAISSANTS DE TYPE 3
AMMAR K, OUEDERNI M, SELMI A, MAAMOURI R, BEN AOUN S, CHEOUR M
Service d'ophtalmologie-Hôpital Habib Thameur, Tunis
- P168 ASPECT EN TOMOGRAPHIE PAR COHERENCE OPTIQUE ET ANGIOGRAPHIE APRES UNE CONTUSION RETINIENNE
WERDA S, EL MATRI K, GHACHEM M, CHEBIL A, FALFOUL Y, EL MATRI L
Institut Hédi Rais d'Ophtalmologie de Tunis, Service B



RETINE CHIRURGICALE

- P169 PLI RETINIEN APRES CHIRURGIE DE DECOLLEMENT DE RETINE RHEGMATOGENE
MASLAH T, MGHAIETH F, SAIDANE R, BEN MRAD S, BOURAOU R, EL MATRI L
Institut Hédi Rais d'Ophtalmologie de Tunis, Service B
- P170 FACTEURS DE RISQUE DE DECOLLEMENT DE RETINE APRES ABLATION DE SILICONE.
CHOURA R, JENDOUBI F, FALFOUL Y, CHAKER N, MGHAIETH F, EL MATRI L.
Institut Hédi Rais d'Ophtalmologie de Tunis, Service B
- P171 IRVINE-GASS COMPLIQUANT LA CHIRURGIE DE MEMBRANE EPIMACULAIRE SECONDAIRE.
CHOURA R, FALFOUL, CHAKER N, HASSAIRI A, EL MATRI K, EL MATRI L.
Institut Hédi Rais d'Ophtalmologie de Tunis, Service B



RETINE CHIRURGICALE

- P172 LES COMPLICATIONS PER OPERATOIRES DE LA CHIRURGIE DU DECOLLEMENT DE RETINE TRACTIONNEL DU DIABETIQUE
LAJMI H, ABDELKADER S, FERCHICHI M, BOUZZOU O, BEN ACHOUR B, HMAIED W
Service d'Ophtalmologie. Hôpital des Forces de Sécurité Intérieure. La Marsa
- P173 OEDEME MACULAIRE POST CHIRURGIE DU DECOLLEMENT DE RETINE RHEGMATOGENE AVEC MACULA SOULEVEE : INCIDENCE ET FACTEURS FAVORISANTS
ZGOLLI HSOUNA, FEKIH OLFA, MABROUK SONIA, ABDELHEDI CHIRAZ, ZGHAL IMEN, NACEF LEILA.
Institut Hédi Rais d'Ophtalmologie de Tunis, Service A
- P174 ETUDE TOMOGRAPHIQUE PRONOSTIQUE DES MEMBRANES EPIRETINIENNES : A PROPOS DE 47 CAS
BEN AMOR S, NOURI S, AFFES S, REKIK M, GARGOURI S, TRIGUI A
Service d'ophtalmologie. CHU Habib Bourguiba Sfax.
- P175 DECOLLEMENT DE RETINE DU PSEUDOPHAQUE : CARACTERISTIQUES CLINIQUES ET EPIDEMIOLOGIQUES
BEN AMOR S, AFFES S, BEN MRAD A, MAHDI A, ABID I, TRIGUI A.
Service d'ophtalmologie. CHU Habib Bourguiba Sfax.
- P176 ABLATION DE SILICONE APRES TAMPONNEMENT PROLONGE POUR DECOLLEMENT DE RETINE TRACTIONNEL : SUIVI A LONG TERME
ZGOLLI HSOUNA, FEKIH OLFA, ABDELHEDI CHIRAZ, MABROUK SONIA, ZGHAL IMEN, NACEF LEILA.
Institut Hédi Rais d'Ophtalmologie de Tunis, Service A
- P177 FACTEURS PREDICTIFS DE RECUPERATION DE LA FONCTION MACULAIRE APRES PARS PLANA VITRECTOMIE POUR DECOLLEMENT DE RETINE RHEGMATOGENE AVEC MACULA DECOLLEE
ZGOLLI HSOUNA, FEKIH OLFA, GRISSA AMANI, ABDELHEDI CHIRAZ, ZGHAL IMEN, NACEF LEILA.
Institut Hédi Rais d'Ophtalmologie de Tunis, Service A



RETINE CHIRURGICALE

- P178 DECOLLEMENTS RETINIENS PAR DECHIRURE GEANTE :
RESULTATS CHIRURGICAUX
ZGOLLI HSOUNA, FEKIH OLFA, ABDELHEDI CHIRAZ, RAHALI NABIL,
ZGHAL IMEN, NACEF LEILA.
Institut Hédi Rais d'Ophtalmologie de Tunis, Service A
- P179 LUXATIONS POSTERIEURES DU CRISTALLIN : RESULTATS DE LA
PHACOFRAGMENTATION
ZGOLLI HSOUNA, ABDELHEDI CHIRAZ, SAIDANI RYM, ZGHAL IMEN,
FEKIH OLFA, NACEF LEILA.
Institut Hédi Rais d'Ophtalmologie de Tunis, Service A
- P180 RESULTATS FONCTIONNELS DE LA CHIRURGIE EN DEUX TEMPS VS COMBINEE
POUR ABLATION DE L'HUILE DE SILICONE ET CHIRURGIE DE LA CATARACTE
ZGOLLI HSOUNA, FEKIH OLFA, ABDEL HEDI CHIRAZ, MABROUK SONIA,
SAIDANI RYM, NACEF LEILA.
Institut Hédi Rais d'Ophtalmologie de Tunis, Service A
- P181 GREFFE DE FASCIA MUSCULAIRE POUR LE TRAITEMENT D'UNE NECROSE
SCLERALE POST CHIRURGIE VITREORETINIENNE
ZGOLLI HSOUNA, ABDELHEDI CHIRAZ, MALEK INES, ZGHAL IMEN, FEKIH OLFA,
NACEF LEILA.
Institut Hédi Rais d'Ophtalmologie de Tunis, Service A
- P182 PROFIL TOMOGRAPHIQUE FOVEOLAIRE APRES FERMETURE
DU TROU MACULAIRE LARGE OPERE PAR LA TECHNIQUE DU LAMBEAU INVERSE
MASLAH T, ZGOLLI H, GRISSA A, MABROUK S, FEKIH O, NACEF L
Institut Hédi Rais d'Ophtalmologie de Tunis, Service A
- P183 PROFIL EVOLUTIF DE LA COUCHES DES FIBRES OPTIQUES LORS DU PELAGE
DE LA MEMBRANE LIMITANTE INTERNE LORS DE LA CHIRURGIE DU TROU
MACULAIRE
MASLAH T, ZGOLLI H, GRISSA A, ZGHAL I, FEKIH O, NACEF L
Institut Hédi Rais d'Ophtalmologie de Tunis, Service A

- P184 FACTEURS PRONOSTIQUES DE RECUPERATION VISUELLE APRES CHIRURGIE
DU TROU MACULAIRE PAR LA TECHNIQUE DU LAMBEAU INVERSE
MASLAH T, ZGOLLI H, GRISSA A, ABDAOUI M, ZGHAL I, NACEF L
Institut Hédi Rais d'Ophtalmologie de Tunis, Service A
- P185 DISCORDANCES ANATOMO-CLINIQUES APRES CHIRURGIE DU DECOLLEMENT
DE RETINE RHEGMATOGENE CHEZ LESMYOPES FORTS
BOUBAKER C, RMILI F, WERDA S, MASMOUDI M, CHEBIL A, EL MARI L
Institut Hédi Rais d'Ophtalmologie de Tunis, Service B
- P186 FACTEURS PRONOSTIQUES TOMOGRAPHIQUES DANS LA CHIRURGIE
DU TROU MACULAIRE DE GRANDE TAILLE
MASLAH T, ZGOLLI H, ABDAOUI M, MABROUK S, FEKIH O, NACEF L
Institut Hédi Rais d'Ophtalmologie de Tunis, Service A
- P187 RECUPERATION VISUELLE APRES FERMETURE DES TROUS MACULAIRES
DE GRANDE TAILLE
MASLAH T, ZGOLLI H, GRISSA A, ZGHAL I, FEKIH O, NACEF L
Institut Hédi Rais d'Ophtalmologie de Tunis, Service A



ANNEXES

- P188 APPORT DE LA TOMOGRAPHIE EN COHERENCE OPTIQUE (OCT) DU SEGMENT
ANTERIEUR DANS LA KERATO CONJONCTIVITE VERNALE CHEZ UN ENFANT AGE
DE 10 ANS.
BENBRAHEM M, AMMOUS I, BOUKERI M, ERRAIS K, ZHIOUA R
Hôpital Charles Nicole service ophtalmologie



ANNEXES

- P189 LES CONJONCTIVITES INFECTIEUSES : ASPECTS EPIDEMIOLOGIQUES ET MICROBIOLOGIQUES
A. BEN AMMAR, D. GOUIDER, A. KHALLOULI, M. ABDELHEDI, A. MAALEJ, R. RANNEN
Service d'Ophtalmologie, Hôpital Militaire Principal d'Instruction de Tunis.
- P190 ASPECTS THERAPEUTIQUES DE LA KERATOCONJONCTIVITE VERNALE
TURKI W, SATOURI A, ELQUESSAR G, SABBAR Y, HAMDI C, HOUATMI A
Service d'ophtalmologie, CHU La Rabta
- P191 PHTIRIASE CILIAIRE DE L'ENFANT. DIAGNOSTIC, MODE DE CONTAMINATION ET TRAITEMENT A PROPOS 2 CAS.
HBAIEB O, SAMMOUDA T, ABID I, KAMMOUN S, REKIK M, SELLAMI D, TRIGUI A
Service d'ophtalmologie, CHU Habib Bourguiba, Sfax
- P192 LE SYNDROME DE MIKULICZ: UNE CAUSE RARE DE DACRYOADENITE
ROMDHANE A, OUESLATI M, CHTIOUI H, ZAAFRANE N ; MAHJOUB Ah, KNANI L
Hôpital FARHAT HACHED Sousse, Service d'Ophtalmologie.
- P193 GRANULOME CONJONCTIVAL SECONDAIRE A UN TRAUMATISME NEGLIGE PAR EPINE VEGETALE : A PROPOS D'UN CAS
SAIDANE R, CHOURA R, GOUIDER D, FENDOULI I, CHEBBI A, BOUGUILA H
Institut Hédi Rais d'Ophtalmologie de Tunis, Service C
- P195 POUX ET LENTES DANS L'ŒIL
KHARRAT M, KALLEL Z, AOUNI J, BOUAJINA S, ZBIBA W
Service d'ophtalmologie de CHU Mohamed Taher Maamouri Nabeul
- P196 UNE CELLULITE ORBITAIRE REVELANT UN PARASITE EN SOUS CONJONCTIVAL
SALEM Z, KHARRAT M, SAMMOUDA T, KALLEL Z, ZBIBA W
Service d'ophtalmologie de CHU Mohamed Taher Maamouri Nabeul
- P197 EXOPHTALMIE UNILATERALE REVELATRICE DE LA MALADIE DES IGG4 CHEZ L'ENFANT
KMIHA R, ALIOUA H, ROJBENI E, DOUIRA W, CHEBBI A, BOUGUILA H
Institut Hédi Rais d'Ophtalmologie de Tunis, Service C
- P198 INFLAMMATION ORBITAIRE IDIOPATHIQUE : A PROPOS D'UN CAS
JLASSI I, Zahaf A, LAJMI H, WALHA Y, BEN ACHOUR B, HMAIED W.
Service d'Ophtalmologie. Hôpital des Forces de Sécurité Intérieure. La Marsa
- P199 EXOPHTALMIE BASEDOWIENNE: OPTIONS THERAPEUTIQUES ACTUELLES
TURKI W, HOUATMI A, ALAYA N, ELQUESSAR G, SABBAR Y, HAMDI C.
Service d'ophtalmologie - CHU La Rabta
- P200 APPORT DU DACRYOSCANNER DANS LA PRISE EN CHARGE DE LA DACRYOCYSTITE CHRONIQUE
KMIHA R, ZOUARA H, FENDOULI I, LAHMAR L, CHEBBI A, BOUGUILA H
Institut Hédi Rais d'Ophtalmologie de Tunis, Service C
- P201 SARCOME DE KAPOSI DE LA CONJONCTIVE CHEZ UN SUJET IMMUNOCOMPETENT
KMIHA R, ALIOUA H, ZOUARA H, BARBOUCHE S, CHEBBI A, BOUGUILA H
Institut Hédi Rais d'Ophtalmologie de Tunis, Service C
- P202 ASSOCIATION RARE D'UN CARCINOME BASOCELLULAIRE ET D'UN CARCINOME SEBACE DE LA PAUPIERE, A PROPOS D'UN CAS
OUESLATI M, ZAAFRANE N, NOURI H, TRIMECH E, MAHJOUB H, KNANI L
Service d'ophtalmologie, CHU Farhat Hached, Sousse, Tunisie
- P203 UN CHALAZION MIMANT UN GRANULOME SARCOÏDOSIQUE PALPEBRAL
IBRAHIMI Z, BEN ABDESSALEM N, MAHJOUB AN, BEN AMMAR D, GHORBEL M, KNANI L
Service d'ophtalmologie de Sousse / hôpital farhat hached
- P204 CELLULITE ORBITAIRE D'ORIGINE SINUSIENNE COMPLIQUEE D'UN EMPYEME SOUS DURAL : A PROPOS DE DEUX CAS
NEFZI D, CHAABENE R, BEN SAIDI O, KSOURI S, JOUINI A, CHAABENI L
Service d'ophtalmologie, hôpital régional Kasserine, faculté de médecine de Sousse
- P205 ŒDEME PALPEBRAL BILATERAL REVELANT UNE SARCOÏDOSE MULTISYSTEMIQUE
ABDELJELIL A, ZGOLLI H, BEN AMMAR D, DHORGHAM E, MIRAOUI K, BOUJELBEN F, CHAKROUN H, TAKTAK J
Service d'ophtalmologie, CHU Ibn Aljazzar Kairouan



ANNEXES

- P206 TUMEFACTION PALPEBRALE REVELANT UNE LEUCEMIE AIGUE MYELOBLASTIQUE CHEZ UN ENFANT A PROPOS D'UN CAS
ALIOUA H, ROJBANI E, YOUSSEFI Y, KMIHA R, CHEBBI A, BOUGUILA H
Institut Hédi Rais d'Ophtalmologie de Tunis, Service C
- P207 EXOPHTALMIE REVELANT UNE ORBITHOPATHIE INFLAMMATOIRE NON SPECIFIQUE : A PROPOS D'UN CAS
REKIK M, KAMMOUN S, BEN ABID A, AFFES S, BEN AMOR S, TRIGUI A
Service d'ophtalmologie, CHU Habib Bourguiba Sfax
- P208 KYSTE COLOBOMATEUX OU TUMEUR ORBITAIRE ? APPROCHE DIAGNOSTIQUE ET THERAPEUTIQUE
ROJBANI E, KMIHA R, ZOUARA H, FENDOULI I, CHEBBI A, BOUGUILA H
Institut Hédi Rais d'Ophtalmologie de Tunis, Service C
- P209 HYDROCYSTOME APOCRINE DE L'ORBITE MIMANT UN CARCINOME BASOCELLULAIRE
WERDA S, FEKIH O, ZGOLLI H, MABROUK S, BENZINA Z, NACEF L
Institut Hédi Rais d'Ophtalmologie de Tunis, Service A
- P210 PHTIRIASE CILIAIRE : UNE BLEPHARITE A NE PAS MECONNAITRE
WERDA S, FEKIH O, ZGOLLI H, MABROUK S, SAIDANI R, NACEF L
Institut Hédi Rais d'Ophtalmologie de Tunis, Service A
- P211 RECONSTRUCTION PALPEBRALE PAR LAMBEAU DE GLISSEMENT SELON LA TECHNIQUE DE TENZEL SUITE A L'EXERESE D'UN CARCINOME BASOCELLULAIRE PALPEBRAL
ABDELJELIL A, ZGOLLI H, MIRAOUI K, BOUJELBEN F, MILADI O, DORGHAM E, CHAKROUN H, TAKTAK J
Service d'ophtalmologie, CHU Ibn Al Jazzar, Kairouan
- P212 PARALYSIE COMPLETE DE LA TROISIEME PAIRE CRANIENNE REVELANT UNE MUCORMYCOSE RHINO-ORBITO-CEREBRALE
S.ZINA, Y.BELGUITH, E.BAKLOUTI, W.MARRAKCHI, N.ABROUG, M.KHAIRALLAH
Service d'Ophtalmologie, CHU Fattouma Bourguiba, Monastir
- P213 ORBITOPATHIE BASEDOWIENNE : A PROPOS DE 82 CAS
MAHMOUD A, HARZALLAH M, ABID F, MARGHLI A, MBAREK S, MESSAOUD R
Service d'ophtalmologie, Centre hospitalo-universitaire Taher Sfar, Mahdia / Université de Monastir, Tunisie / faculté de médecine de Monastir
- P214 MANIFESTATIONS OPHTALMOLOGIQUES DE LA DYSPLASIE FIBREUSE DE L'OS FRONTAL
MAAMOURI R, HALAOUNI S, NOURI S, FEKIH K, OUEDERNI M, CHEOUR M
Service d'Ophtalmologie de l'Hôpital Habib Thameur, Tunis, Tunisie
- P217 MYOSITE ORBITAIRE REVELANT UNE ORBITOPATHIE DYSTHYROIDIENNE
JERBI E, MAAMOURI R, MEFTEH M, SALEM Z, OUEDERNI M, CHEOUR M
Service d'Ophtalmologie de l'Hôpital Habib Thameur, Tunis, Tunisie
- P218 MYOSITE ORBITAIRE REVELANT UNE ORBITOPATHIE DYSTHYROIDIENNE
JERBI E, MAAMOURI R, MEFTEH M, SALEM Z, OUEDERNI M, CHEOUR M
Service d'Ophtalmologie de l'Hôpital Habib Thameur, Tunis, Tunisie
- P220 CHIMIOSE CONJONCTIVALE SECONDAIRE AU TRAITEMENT PAR AMLODIPINE
ZGOLLI HSOUNA, ABDELHEDI CHIRAZ, BEN DHIA RAMI, SALEM ZEINAB, FEKIH OLFA, NACEF LEILA.
Institut Hédi Rais d'Ophtalmologie de Tunis, Service A
- P221 LESIONS PALPEBRALES AU COURS DE LA SARCOÏDOSE
FEKIH OLFA, ZGOLLI HSOUNA, ABDELJALIL AYMEN, MABROUK SONIA, ZGHAL IMEN, NACEF LEILA
Institut Hédi Rais d'Ophtalmologie de Tunis, Service A
- P222 SYNDROME DE CLAUDE BERNARD-HORNER EN RAPPORT AVEC UN NEUROBLASTOME CERVICAL TRAITÉ
FEKI OMAR, BEN ABDESSLEM NADIA, SELLEM ILHEM, MAHJOUB ANIS, GHORBEL MOHAMED, MAHJOUB HECHEMI.
service d'ophtalmologie CHU Farhat Hached Sousse
- P223 EXOPHTALMIEREVELANT UN HEMANGIOMECAVERNEUX
CHTIOUI HANIN, BEN ABDESSLEM N, ABDERRAZEK A, KRIFA FETHI, MAHJOUB HECHEMI, MAHJOUB AHMED
service d'ophtalmologie CHU Farhat Hached Sousse



ANNEXES

- P224 PILOMATRICOME PALPEBRAL: A PROPOS D'UN CAS
ZAGHDOUDI A, LAHDHIRI H, AMMARI W, ABID F, MAHMOUD A, MESSAOUD R
Service d'Ophtalmologie, EPS Tahar Sfar Mahdia.
- P225 SYNDROME DE MARCUS GUNN JAW-WINKING: A PROPOS D'UN CAS
ChAABANI L, KSOURI, NAJLAOUI O, OUIRIEMMI A, MHAMDI H
Service universitaire d'ophtalmologie hôpital régional Kasserine
- P226 PRISE EN CHARGE D'UN TRAUMATISME PALPEBRAL COMPLIQUE D'UNE SECTION
DU RELEVEUR DE LA PAUPIERE SUPERIEURE : A PROPOS D'UN CAS
ChAABANI L, KSOURI S, NAJLAOUI O, OUIRIEMMI A, MHAMDI H
Service universitaire d'ophtalmologie hôpital régional Kasserine
- P227 LES CELLULITES ORBITAIRES A PROPOS DE 5 CAS
CHAABANI L, NAJLAOUI O, KSOURI S, OUIRIEMMI A, MHAMDI H
service universitaire d'ophtalmologie hôpital régional Kasserine
- P228 LEISHMANIOSE CUTANEE DES PAUPIERES : ETUDE DE 19 CAS
WERDA S, DERBEL K, KAMMOUN A, SEHLI M, CHEIKHROUHOU F, AYADI A
Service de parasitologie mycologie CHU Habib Bourguiba Sfax



CORNEE

- P229 ULCERE DE MOOREN : ASPECTS CLINIQUES ET PRISE EN CHARGE
KRIFA H, AOUNI J, HAMMAMI, BEN AMMAR H, ZBIBA W
Service d'ophtalmologie de CHU Mohamed Taher Maamouri Nabeul
- P230 THE EFFECT OF HYPERBARIC OXYGEN THERAPY ON CENTRAL CORNEAL
THICKNESS
BEN SGHAIERMA, KHALLOULI A, SAIDANER, FARAHY, MAALEJ A, RANNEN R
Service d'Ophtalmologie, Hôpital Militaire Principal d'Instruction de Tunis.



CORNEE

- P231 DYSTROPHIE POSTERIEURE POLYMORPHE: A PROPOS D'UN CAS
BEN AMOR H, BEN MOALLEM Y, NAMSIA W, DJEBBI O, KSIAA I, KHAIRALLAH M
Service d'Ophtalmologie, CHU Fattouma Bourguiba, Monastir
- P232 EVOLUTION DE L'EPAISSEUR CORNEENNE APRES KERATOPLASTIE : ETUDE PAR
TOMOGRAPHIE EN COHERENCE OPTIQUE DU SEGMENT ANTERIEUR
BEN AMMAR H, OUEDERNI M, NOURI S, MEFTEH M, CHÉOUR M
Service d'Ophtalmologie de l'Hôpital Habib Thameur, Tunis, Tunisie
- P233 KERATITE NEUROTROPHIQUE BILATERALE PAR AUTOMEDICATION INTEMPESTIVE
D'OXYBUPROCAÏNE TOPIQUE
HENCHIRI M, HACHICHA I, KHEMIRI H, ZAIBI S, LIMAIEM R, EL MATRI L
Institut Hédi Rais d'Ophtalmologie de Tunis, Service B
- P234 ULCERE DE MOOREN ET PARASITES INTESTINAUX ? A PROPOS
D'UNE OBSERVATION
HACHICHA I, LIMAIEM R, OUBAY B, MARZOUK G, FENDOULI I, EL MATRI L
Institut Hédi Rais d'Ophtalmologie de Tunis, Service B
- P235 PERFORATION CORNEENNE AU COURS DE LA ROSACEE OCULAIRE:
A PROPOS DE 5 OBSERVATIONS
HACHICHA I, LIMAIEM R, OUBAY B, MARZOUK G, SAIDANE R, EL MATRI L
Institut Hédi Rais d'Ophtalmologie de Tunis, Service B
- P236 TRAITEMENT DES NÉOVAISSEAUX CORNÉENS PAR BEVACIZUMAB
À PROPOS DE 5 CAS
ChAABANI L, NAJLAOUI O, KSOURI S, OUIRIEMMI A, MHAMDI H
Service universitaire d'ophtalmologie hôpital régional Kasserine
- P237 ASPECTS EPIDEMIOLOGIQUES, CLINIQUES ET EVOLUTIFS DES ABCES
CORNEENS GRAVES
HAMMAMI H, KHARRAT M, SAMMOUDA T, SAYADI S, ZBIBA W
Service d'ophtalmologie de CHU Mohamed Taher Maamouri Nabeul
- P238 KERATITE HERPETIQUE EN ARCHIPEL : UNE ATTEINTE BILATERALE
BEN AMOR H, KRIFA H, Abid F, HAJ SLIMAN M, KSIAA I, KHAIRALLAH M
Service d'ophtalmologie, faculté de médecine,
Service d'Ophtalmologie, CHU Fattouma Bourguiba, Monastir



CORNEE

- P239 ASPECT EN OCT-SA D'INFILTRATS CORNEENS STERILES CHEZ LES PORTEURS DE LENTILLES : A PROPOS D'UN CAS
SELLEM I, BEN ABDESSLEM N, ALLEGUI O, BEN BRAHIM E, MAHJOUB H, MAHJOUB Ah
Service d'ophtalmologie, CHU Farhat Hached Sousse, la Tunisie
- P240 RÉACTIVATION D'UN ÉRYTHÈME POLYMORPHE ET D'UNE KÉRATITE HERPÉTIQUE APRÈS VACCINATION ANTI COVID19 À ARNM
BEN YAACOUB R, MBAREK S, BEN AMOR H, HARZALLAH M, MAHMOUD A, MESSAOUD R
Université de Monastir, Faculté de médecine de Monastir, Service d'Ophtalmologie de Mahdia
- P241 ULCERE ET INFILTRATION CORNEENNE PERIPHERIQUE REVELANT UNE KERATITE HERPETIQUE
AMOURI A, GARGOURI S, BEN MRAD A, HADRICH W, BEN AMOR S, TRIGUI A
Service d'ophtalmologie, CHU Habib Bourguiba Sfax
- P242 LES ABCES CORNEENS SUR PORT DE LENTILLES DE CONTACT A PROPOS DE 10 CAS
CHAABANI L, OUIERIEMMI A, MHAMDI H, NAJLAOUI O, KSOURI S
Service universitaire d'ophtalmologie hôpital régional Kasserine
- P243 KERATOCONJONCTIVITE A ADENOVIRUS COMPLIQUEE DE SURINFECTION FONGIQUE
TURKI W, SATOURI A, HOUATMI A, ELQUESSAR G, SABBAR Y, HAMDI C
Service d'ophtalmologie, Hôpital La Rabta
- P244 LES KERATITES INFECTIEUSES SOUS LENTILLES DE CONTACT : PROFIL MICROBIOLOGIQUE
FEKIH O, SAIDANI R, TOUMI A, ZGOLLI H, ZGHAL I, NACEF L
Institut Hédi Rais d'Ophtalmologie de Tunis, Service A
- P24 PRISE EN CHARGE DES KERATITES INFECTIEUSES SOUS LENTILLE DE CONTACT
FEKIH O, SAIDANI R, TOUMI A, ZGOLLI H, ZGHAL I, NACEF L
Institut Hédi Rais d'Ophtalmologie de Tunis, Service A
- P246 PLAQUES RETRO-CORNEENNES BILATERALES REVELANT UNE KERATO-UVEITE HERPETIQUE : A PROPOS D'UN CAS
NABI W, MARZOUK G, HADJ SALAH S, HADDAR S, ABROUG N, KHAIRALLAH M
Service d'Ophtalmologie, CHU Fattouma Bourguiba, Monastir
- P247 INFILTRATS CORNEENS STERILES CHEZ LES PORTEURS DE LENTILLES DE CONTACT: A PROPOS DE 1 CAS
SELLEM I, BEN ABDESSLEM N, ALLEGUI O, MAHJOUB AN, BEN BRAHIM E, BEN SAID M, MAHJOUB H, MAHJOUB A
Service d'ophtalmologie CHU Farthat Hached, Sousse, la Tunisie
- P249 ASSOCIATION KERATOCONE ET DYSTROPHIE MACULAIRE DE GROENOUW TYPE II
TURKI W, SATOURI A, SABBAR Y, HAMDI C, HOUATMI A, ELQUESSAR G
Service d'ophtalmologie, CHU La Rabta
- P250 KERATOCONE REVELE PAR UN HYDROPS CHEZ UN ENFANT DE 8 ANS/KERATOCONUS REVEALED BY HYDROPS IN AN 8-YEAR-OLD CHILD
AMOURI A, ZONE I, GARGOURI S, AYEDI W, SEHLI M, TRIGUI A
Service d'ophtalmologie, CHU Habib Bourguiba Sfax
- P251 SYNDROME D'URRETS-ZAVALLIA COMPLIQUANT UNE KERATOPLASTIE LAMELLAIRE ANTERIEURE PROFONDE
HADJJI A, MARZOUK G, HACHICHA I, BOUAZZAOUI O, LIMAIEM R, EL MATRI L
Institut Hédi Rais d'Ophtalmologie de Tunis, Service B
- P252 APPORT DE L'OCT DU SEGMENT ANTERIEUR DANS LA PRISE EN CHARGE DES DECOLLEMENTS DE DESCEMET POST-OPERATOIRE : A PROPOS DE 2 CAS
GATFAOUI F, LAAJIMI F, BELGHUITH Y, BEN ALI M, ABROUG N, KHAIRALLAH M
Service d'Ophtalmologie, CHU Fattouma Bourguiba, Monastir



CATARACTE

- P253 ETUDE DE MODIFICATIONS DE LA CHAMBRE ANTERIEURE A L'OCT-SA APRES CHIRURGIE DE LA CATARACTE
BOUCHOUCHA S, OUESLETY Y, KHALLOULI A, SELMI S, MAALEJ A, RANEN R
Service d'Ophtalmologie, Hôpital Militaire Principal d'Instruction de Tunis.
- P254 SYNDROME D'IRVIN-GASS ET IMPLANT CLIPPE A L'IRIS FACE POSTERIEURE : A PROPOS DE 2 CAS
SEHLI M, KAMMOUN S, MAALOUL K, ZONE I, BEN AMOR, TRIGUI A
Service d'ophtalmologie. CHU Habib Bourguiba Sfax.
- P255 LE SYNDROME CATARACTE MICRO-CORNEE: A PROPOS D'UN CAS
JLASSI I, ZAHAFAHAF A, LAJMI H, SABRI S, BEN ACHOUR B, HMAIED W.
Service d'Ophtalmologie. Hôpital des Forces de Sécurité Intérieure. La Marsa
- P257 PRISE EN CHARGE THERAPEUTIQUE DES CATARACTES POST TRAUMATIQUES CHEZ L'ADULTE
FEKIH O, SAIDANI R , ZGOLLI H, MABROUK S, ZGHAL I, NACEF L
Institut Hédi Rais d'Ophtalmologie de Tunis, Service A
- P258 FACTEURS PRONOSTIQUES DE LA CATARACTE POST TRAUMATIQUE CHEZ L'ADULTE
FEKIH O, SAIDANI R , ZGOLLI H, MABROUK S, ZGHAL I, NACEF L
Institut Hédi Rais d'Ophtalmologie de Tunis, Service A
- P259 EPAISSEUR RETINIENNE ET CHOROÏDIENNE MACULAIRE APRES CHIRURGIE DE CATARACTE
ZAIBI S, SOUISSI R, MRAD K, SAKLIAKLI N, CHEBIL A, EL MATRI L
Institut Hédi Rais d'Ophtalmologie de Tunis, Service B
- P260 QUALITE DE VIE ET CATARACTE (EN DEHORS DE LA CATARACTE CONGENITALE)
MAHMOUD A, ABID F, KAMMOUN A, SAKJI F, MBAREK S, MESSAOUD R
Service d'ophtalmologie, Centre hospitalo-universitaire Taher Sfar, Mahdia / Université de Monastir, Tunisie / faculté de médecine de Monastir
- P261 DECOLLEMENT DESCOMETIQUE POST CHIRURGIE DE CATARACTE : DIAGNOSTIC ET TRAITEMENT
JERBI E, NOURI S, SELMI A, OUEDERNI M, CHEOUR M
Service d'Ophtalmologie de l'Hôpital Habib Thameur, Tunis, Tunisie
- P262 CATARACTE SILICONIQUE : CARACTERISTIQUES CLINIQUES ET PARTICULARITES CHIRURGICALES
ZGOLLI Hsouna, FEKIH Olfa, MABROUK Sonia, ABDELHEDI Chiraz, MALEK Ines, NACEF Leila.
Institut Hédi Rais d'Ophtalmologie de Tunis, Service A
- P263 LA CHIRURGIE DE LA CATARACTE PAR PHACOEMULSIFICATION DANS LE SYNDROME DE PSEUDO-EXFOLIATIF
RAYHANE H, SAYADI J, MEKNI M, FEKIH O, ZGHAL I, NACEF L
Institut Hédi Rais d'Ophtalmologie de Tunis, Service A
- P264 SUCCESSFUL TREATMENT OF DESCMET'S MEMBRANE DETACHMENT COMPLICATING CATARACT SURGERY
ROMDHANE M, MAHMOUD A, BEN YAAKOUB R, ABID F, MARGHLI A, HARZALLAH M, MESSAOUD R
Service d'Ophtalmologie, EPS Tahar Sfar, Mahdia, Faculté de médecine de Monastir
- P265 LES FACTEURS DE RISQUE DE LA CATARACTE SECONDAIRE
CHAABANI L, MHAMDI H, OUIRIEMMI A, , NAJLAOUI O , KSOURI S
service universitaire d'ophtalmologie hôpital régional Kasserine
- P266 SYNDROME D'UVEITE-GLAUCOME-HYPHEMA COMPLIQUANT UNE CHIRURGIE DE CATARACTE A PROPOS D'UN CAS
BEN AOUN S, GHARBI Z, NAFAA F, OUEDERNI M, CHEOUR M
Service d'Ophtalmologie de l'Hôpital Habib Thameur, Tunis, Tunisie
- P267 FIXATION SCLERALE D'IMPLANTS PLIABLES INTRAOCULAIRES UTILISANT LA SUTURE AU FIL MERSUTURE : A PROPOS DE 12 YEUX
AMMAR K, NAFAA F, OUEDERNI M, GHARBI Z, CHEOUR M
Service d'Ophtalmologie de l'Hôpital Habib Thameur, Tunis, Tunisie
- P268 RESULTATS FONCTIONNELS DES IMPLANTS CLIPPES A LA FACE POSTERIEURE DE L'IRIS
KAMMOUN SONDA, REKIK MONA, AMOURI AMINA, HAMZA FIRAS, GARGOURI SALMA, TRIGUI AMIRA.
Service d'ophtalmologie. CHU Habib Bourguiba Sfax.



CATARACTE

- P269 VERY LATE ONSET PSEUDOPHAKIC CYSTOID MACULAR EDEMA
REKIK M, KAMMOUN S, MAALEJ Y, AFFES S, BEN AMOR S, TRIGUI A.
Department of Ophthalmology, Habib Bourguiba University Hospital,
Faculty of Medicine, University of Sfax, Tunisia.
Service d'ophtalmologie. CHU Habib Bourguiba Sfax.
- P270 IMPACT DE LA CHIRURGIE DE CATARACTE SUR L'ÉPAISSEUR MACULAIRE
CENTRALE CHEZ DES SUJETS DIABÉTIQUES ET NON DIABÉTIQUES :
A PROPOS DE 20 CAS
WESLATI Y, KHALLOULI A, ARFAOUI A, SELMI S, MAALEJ A, RANNEN R
Service d'Ophtalmologie, Hôpital Militaire Principal d'Instruction de Tunis.



GLAUCOME

- P271 VARIATION DE LA DENSITÉ VASCULAIRE PERI-PAPILLAIRE EN OCT-A DANS LE
GLAUCOME
BOUCHOUCHA S, OUESLETI Y, KHALLOULI A, MOKRANI M, MAALEJ A, RANEN R
Service d'Ophtalmologie, Hôpital Militaire Principal d'Instruction de Tunis.
- P272 : SYNDROME SEC OCULAIRE ET COLLYRES ANTI-GLAUCOMATEUX
KHALLOULI A, OUESLATI Y, BOUCHOUCHA S, BEKIR A, MALEJ A, RANNEN R
Service d'Ophtalmologie, Hôpital Militaire Principal d'Instruction de Tunis.
- P273 : CRISE DE GLAUCOME AIGUE PAR FERMETURE DE L'ANGLE COMPLIQUANT UN
IRIDOSCHISIS : A PROPOS D'UN CAS
BEN AOUN S, MASMOUDI M, SELMI A, BEN DHIA R, BOURAQUI R, EL MATRI L
Institut Hédi Rais d'Ophtalmologie de Tunis, Service B
- P274: LES FACTEURS PREDICTIFS DE LA PROGRESSION DU GLAUCOME PRIMITIF A
ANGLE OUVERT.
SAKLI N, AMMARI W, RHOMDANI S, ABID F, MISKINI M, MESSAOUED R.
Service d'Ophtalmologie Hopital Taher Sfar Mahdia



GLAUCOME

- P275 FACTEURS PREDICTIFS D'EFFICACITÉ DE LA SLT EN PREMIÈRE INTENTION DANS
LA STRATÉGIE THÉRAPEUTIQUE DU GLAUCOME PRIMITIF A ANGLE OUVERT
DÉBUTANT, RESULTATS A COURT TERME ?
MEFTAH MY, HAMIDOUCHE H, SOUTTOU D
HOPITAL CENTRAL DE L'ARMÉE, ALGER, ALGERIE
- P276 IRIDOSCHISIS ET GLAUCOME : A PROPOS D'UN CAS
NABI W, OUEDERNI M, JERBI E, ABDELAZIZ M, CHEOUR M
Service d'Ophtalmologie de l'Hôpital Habib Thameur, Tunis, Tunisie
- P277 APPORT DE LA TRABECULOPLASTIE SELECTIVE AU LASER YAG DANS
LE TRAITEMENT DES HYPERTONIES SILICONIQUES
LAJMI H, BEN AMMAR H, BOUAZZAOUI O, BOUKOTTAYA S, BEN ACHOU B,
HMAIED W
Service d'Ophtalmologie. Hôpital des Forces de Sécurité Intérieure. La Marsa
- P278 SYNDROME D'IRIS PLATEAU : A PROPOS D'UN CAS
WIJDEN N, MAAMOURI R, FERCHICHI M, BEIZIG O, OUEDERNI M, CHEOUR M
Service d'Ophtalmologie de l'Hôpital Habib Thameur, Tunis, Tunisie
- P279 GLAUCOME JUVENILE PRIMITIF A ANGLE OUVERT DIAGNOSTIQUE
A UN STADE AVANCE
FERCHICHI M, SALEM Z, MAAMOURI R, BHIRI R, SASSI H, CHEOUR M
Service d'Ophtalmologie de l'Hôpital Habib Thameur, Tunis, Tunisie
- P280 LE GLAUCOME SILICONIQUE : QUELLE MOLECULE CHOISIR ?
ZGOLLI HSOUNA, FEKIH OLFA, ABDELHEDI CHIRAZ, MABROUK SONIA,
MALEK INES, NACEF LEILA
Institut Hédi Rais d'Ophtalmologie de Tunis, Service A
- P282 PROFIL EPIDEMIOLOGIQUE ET CLINIQUE DU GLAUCOME A PRESSION NORMALE
DANS UNE POPULATION TUNISIENNE
RAYHANE H, MALEK I, SAYADI J, MEKNI M, ZGHAL I, NACEF L
Institut Hédi Rais d'Ophtalmologie de Tunis, Service A
- P283 DIFFICULTES DE LA PRISE EN CHARGE DES GLAUCOMES UVEITIQUES
LAJMI H, BEN MOULA A, ZAHAF A, MATTOUSSI R, BEN ACHOUR B, HMAIED W
Service d'Ophtalmologie. Hôpital des Forces de Sécurité Intérieure. La Marsa



GLAUCOME

P284 CRISE AIGUE PAR FERMETURE DE L'ANGLE REVELANT UNE SCLERITE
BEN AOUN S, OUEDERNI M, NEFAA F, GHARBI Z, AMMAR K, CHÉOUR M
Service d'Ophtalmologie de l'Hôpital Habib Thameur, Tunis, Tunisie



INFLAMMATIONS

- P285 CHOROÏDITE PSEUDO SERPIGINEUSE : ASSOCIATION AVEC
UNE INFECTION COVID-19 ?
KARRAY D, SAYADI S , AOUNI J, BEN AMMAR H, ZBIBA W
Service d'ophtalmologie de CHU Mohamed Taher Maamouri Nabeul
- P286 UVEITE VIRALE CONFIRMEE PAR L'EPREUVE THERAPEUTIQUE ET
SES ASPECTS MEDICOLEGAUX
BENABDERRAHIM K, IBRAHIMI Z, ELFEKIH KH, CHAABANE H, MIZOURI N
Hôpital universitaire de Medenine
- P287 MEMBRANE NEOVASCULAIRE SECONDAIRE A UNE CICATRICE DE TOXOPLASMOSE
SEHLI M, KAIBI I, GARGOURI S, GHARBI ZEINAB, BEN AMOR S , TRIGUI A
Service d'ophtalmologie, CHU Habib Bourguiba Sfax
- P288 SYNDROME DE VOGT KOYANAGI HARADA COMPLIQUE DE RETINOPATHIE
PROLIFERATIVE
BEN MRAD S, MGHAIETH F, KHEDHIRI H, SAIDANE R, ZAIBI S, BOUZIRI A, EL MATRI L
Institut Hédi Rais d'Ophtalmologie de Tunis, Service B
- P289 PSARIASIS BEYOND SKIN: UNUSUAL OPHTHALMOLOGICAL PRESENTATION
CHAFTER CAMILIA, GOUIDER DHOUHA, SELMI SLIM, MAALEJ AFEF, KHALLOULI ASMA,
Service d'Ophtalmologie, Hôpital Militaire Principal d'Instruction de Tunis
- P290 ANGEITE GIVREE REVELATRICE D'UNE MALADIE DE BEHÇET
SAIDANE R, RAYHANE H, KHELIFI K, ANANE M ,MEKNI M ,ZGHAL I, NACEF L
Institut Hédi Rais d'Ophtalmologie de Tunis, Service A



INFLAMMATIONS

- P291 VKH UNILATERAL OU SCLERITE POSTERIEURE: A PROPOS D'UN CAS
DRIDI T, HASSAIRI A, SAKLI N, RHIMI F, BOUASSIDA M, EL MATRI L
Institut Hédi Rais d'Ophtalmologie de Tunis, Service B
- P292 FOVEOLITE AIGU COMPLIQUANT UNE VACCINATION ANTI-COVID 19 :
A PROPOS D'UN CAS
BEN AMOR H, BEN HAJ SLIMENE M, MESFAR R, HAJ TAHER O, KECHIDA M,
KHAIRALLAH M
Service d'Ophtalmologie, CHU Fattouma Bourguiba, Monastir
- P293 EXSUDAT VITREEN PRE-PAPILLAIRE REVELANT LA MALADIE DE BEHÇET
KHARRAT M, AOUNI J, MOUSSA H, HAMMAMI H, ZBIBA W
Service d'ophtalmologie de CHU Mohamed Taher Maamouri Nabeul
- P294 TACHES DE ROTH ET ŒDEME PAPILLAIRE REVELANT UNE SYPHILIS
FEKIH O, ZGOLLI H, TOUMI M, MABROUK S, ZGHAL I, NACEF L
Institut Hédi Rais d'Ophtalmologie de Tunis, Service A
- P295 LA TUBERCULOSE OCULAIRE : UNE SERIE DE 20 CAS
ABDELHEDI M, GOUIDER D, BEN AMAR A, MAALEJ A, khallouli A, Ranen R,
Service d'Ophtalmologie, Hôpital Militaire Principal d'Instruction de Tunis.
- P296 FORME FRONTIERE DE CHORIOCAPILLAROPATHIE INFLAMMATOIRE PRIMAIRE :
A PROPOS D'UN CAS
AYED M, ZAAFRANE N, SALLEM I, AOUN H, MAHJOUB H, MAHJOUB A
Service d'ophtalmologie, CHU Farhat Hachèd, Sousse
- P297 UVEITE ANTERIEURE A TREMATODE CHEZ UN ENFANT
BEN AMAR N, HADDAR S, WALHA W, KADRI AMEL, ABROUG NESRINE,
KHAIRALLAH M
Service d'Ophtalmologie, CHU Fattouma Bourguiba, Monastir
- P298 OCT ANGIOGRAPHY FINDINGS IN UVEITIC MACULAR EDEMA
SELMI S, KHALLOULI A, WESLATI Y, BAKIR A, MAALEJ A, RANNEN R
Service d'Ophtalmologie, Hôpital Militaire Principal d'Instruction de Tunis.



INFLAMMATIONS

- P299 IMAGERIE MULTIMODALE D'UN TROU MACULAIRE DE PLEINE EPAISSEUR AU COURS DE LA MALADIE DE BEHÇET
BEN DHIA R, BOUCHOUCHA S, LAHDHIRI M, KHEDHIRI H, BOURAOU R, EL MATRI L
Institut Hédi Rais d'Ophtalmologie de Tunis, Service B
- P300 LA TUBERCULOSE OCULAIRE : A PROPOS DE QUATRE CAS.
CHOURA R, HASSAIRI A, JENDOUBI F, EL MATRI K, CHAKER N, EL MATRI L.
Institut Hédi Rais d'Ophtalmologie de Tunis, Service B
- P301 MANIFESTATIONS OPHTALMOLOGIQUES DE LA RICKETTSIOSE :
A PROPOS DE 6 CAS
GARGOURI S, BEN MRAD A, CHAABENE H, KAMMOUN S, KAIBI I, TRIGUI A
Service d'ophtalmologie, CHU Habib Bourguiba Sfax
- P302 UVEITE POSTERIEURE ET INTERMEDIAIRE PRESUMEE SECONDAIRE
A UNE MALADIE DE LYME : A PROPOS D'UN CAS
RMILI MF, BOUBAKER C, SELMI A, BOUAZZAOU O, CHEBIL A, EL MATRI L
Institut Hédi Rais d'Ophtalmologie de Tunis, Service B
- P303 MANIFESTATIONS OPHTALMOLOGIQUES AU COURS DE LA MALADIE DE BEHÇET :
A PROPOS DE 20 CAS
ARFAOUI A, SELMI S, GOUIDER D, KHALLOULI A, MAALEJ A, RANNEN R
Service d'Ophtalmologie, Hôpital Militaire Principal d'Instruction de Tunis.
- P304 CHOROÏDITE SERPIGINEUSE UNILATERALE REVELEE PAR UN TRAUMATISME
OCULAIRE : A PROPOS D'UN CAS
AYED M, BEN ABDESSALEM N, ALLAGUI O, BEN ALAYA A, KRIFA F, MAHJOUB A
Service d'ophtalmologie Hôpital Farhat Hachèd Sousse
- P305 ANGEITE GIVREE ASSOCIEE A UNE RUPTURE D'ANEVRISME CORONARIEN
REVELANT UNE MALADIE DE BEHÇET
KSIAA I, BELGHITH Y, SAYAHI B, OUESLATI M, ABROUG N, KHAIRALLAH M
Service d'Ophtalmologie, CHU Fattouma Bourguiba, Monastir
- P306 IMAGERIE MULTIMODALE DANS LA RETINOCOROÏDITE DE JENSEN:
A PROPOS D'UN CAS
ALIOUA H, KMIHA R, YOUSSEFI Y, ALIBET Y, BOUGUILA H
Institut Hédi Rais d'Ophtalmologie de Tunis, Service C
- P307 VASCULARITE RETINIENNE OCCLUSIVE SEVERE : COMPLICATION GRAVE DE LA
MALADIE DE BEHÇET
BEN ACHOUR B, BOUKOTTAYA S, LAJMI H, ZAHAF A, HACHICHA I, HMAIED W
Service d'Ophtalmologie. Hôpital des Forces de Sécurité Intérieure. La Marsa
- P308 PROFIL EPIDEMIOLOGIQUE, CLINIQUE ET PARACLINIQUE DE SARCOÏDOSE
OCULAIRE
KHALLOULI A, OUESLATI Y, BOUCHOUCHA S, SELMI S, MALEJ A, RANNEN R
Service d'Ophtalmologie, Hôpital Militaire Principal d'Instruction de Tunis.
- P309 APPORT DE L'OCT A DANS LA VKH
NOURI HELA, BEN ABDESSLEM NADIA, JABRI AHMED, GHORBEL MOHAMED,
MAHJOUB HECHEMI, MAHJOUB AHMED
service d'ophtalmologie hôpital farhat hached Sousse
- P310 ENDOPHTALMIE ENDOGENE FONGIQUE: A PROPOS D'UN CAS
Rekik Mona, Gargouri Salma, Badr Firas, Souissi Ramzi, Kammoun Sonda,
Trigui Amira.
Service d'ophtalmologie, CHU Habib Bourguiba Sfax
- P311 CHOROÏDITE MULTIFOCAL ATYPIQUE COMPLIQUEE DE NEOVAISSEAUX
CHOROÏDIENS
SATOURI A, BRAHAM I, KAOUAL H, MOKRANI M, MILI I, ZHIOUA R
Service d'ophtalmologie, HCN
- P312 ATTEINTE OCULAIRE SEVERE AU COURS D'UN NEURO-BEHÇET
FENDOULI I, HASSAIRI A, DRIDI T, MOUSSA M, EL MATRI L
Institut Hédi Rais d'Ophtalmologie de Tunis, Service B
- P313 ENDOPHTALMIE ENDOGENE DECLENCHEE PAR UNE INJECTION LATEROBULBAIRE
D'ACETONIDE DE TRIAMCINOLONE
BEN AMOR H, JERIBI M, BELHAJ M, TRITAR Z, ATTIA S, KHAIRALLAH M
Service d'Ophtalmologie, CHU Fattouma Bourguiba, Monastir
- P315 UVEITES ET DECOLLEMENTS SERIEUX DE LA RETINE
TURKI W, SATOURI A, HOUATMI A, SABBAR Y, ELQUESSAR G, HAMDI C
Service d'ophtalmologie, CHU La RABTA



INFLAMMATIONS

- P316 CHOROÏDITE PONCTUEE INTERNE ATYPIQUE CHEZ UN PATIENT COVID-19 POSITIF
BEN DHIA R, BOURAOUI R, GHACHEM M, WERDA S, SAKLI N, EL MATRI L
Institut Hédi Rais d'Ophtalmologie de Tunis, Service B
- P317 TUBERCULOSE OCULAIRE REVELANT UNE TUBERCULOSE ABDOMINALE
TURKI W, SATOURI A, HAMDI C, HOUATMI A, ELQUESSAR G, SABBAR Y
Service d'ophtalmologie, CHU La Rabta
- P318 EPITHELIOPATHIE EN PLAQUES : A PROPOS D'UN CAS
MAALOUL K, GARGOURI S, GHARBI Z, AMOURI A, BEN AMOR S, TRIGUI A
Service d'ophtalmologie, CHU Habib Bourguiba Sfax
- P319 EPITHELIOPATHIE EN PLAQUE : DU DIAGNOSTIC AU TRAITEMENT.
JENDOUBI F, HASSAIRI A, BOUASSIDA M, DRIDI T, MOUSSA M, EL MATRI L
Institut Hédi Rais d'Ophtalmologie de Tunis, Service B
- P320 ATTEINTE CORNEENNE AU COURS DE L'UVEITE SARCOÏDOSIQUE
NABI W, HADJ SALAH S, ARFAOUI A, BAKLOUTI E, ABROUG N, KHAIRALLAH M
Service d'Ophtalmologie, CHU Fattouma Bourguiba, Monastir
- P321 DIFFICULTIES IN THE ETIOLOGIC DIAGNOSIS OF SCLERITIS DIFFICULTE DU
DIAGNOSTIC ETIOLOGIQUE DANS LES SCLERITES
BENABDERRAHIM K, ELMAYEL A, CHAABANE H,
Hôpital universitaire de Medenine
- P322 INTERET DES IMMUNODULATEURS DANS LA MALADIE DE BEHÇET :
A PROPOS DE DEUX CAS
BEN ALAYA A, ZA AFRANE N, IBRAHIMI Z, MAHJOUR AN, NOURI H, TRIMECH I,
MAHJOUR H, MAHJOUR A.
service d'Ophtalmologie hôpital Farhat hached de Sousse
- P323 LONG FOLLOW UP OF ATYPICAL CASE OF SYMPATHIC OPHTHALMIA EVOLUTION
A LONG TERME D'UNE OPHTALMIE SYMPATHIQUE ATYPIQUE
BENABDERRAHIM K, BACHRAOUI C, NOUMA Y
Hôpital universitaire de Medenine
- P324 SCLERITE ASSOCIEE A UNE EFFUSION UVEALE ATYPIQUE : A PROPOS D'UN CAS
BENABDERRAHIM K, IBRAHIMI Z, CHABBEH S, MIZOURI N
Hôpital universitaire de Medenine
- P325 MANIFESTATIONS OCULAIRES DE LA RICKETTSIOSE : A PROPOS D'UN CAS
GHACHEM M, HASSAIRI A, GRISSA A, MOSLEH T, ZAIBI S, EL MATRI L
Institut Hédi Rais d'Ophtalmologie de Tunis, Service B
- P327 CHOROÏDITE SERPIGINEUSE BILATERALE: NOTRE CONDUITE A TENIR.
JOUINI A, MAHJOUR A, BEN ABDESSLEM N, NOURI H, TRIMECH E,
BELHADJ LTAIEF R, KENANI L, MAHJOUR H
Service d'ophtalmologie Farhat Hachad Sousse
- P328 UVEITE DE FUCHS: QUAND Y PENSER?
BESSAIDI O, MAHJOUR A, CHTIOUI H, BEN SAID M, BEN YOUSSEF C, KRIFA F,
YACOUBI S, MAHJOUR H
Service d'ophtalmologie Farhat Hachad Sousse
- P329 UVEITE ANTERIEURE AU COURS DE LA SCLEROSE EN PLAQUE :
A PROPOS D'UN CAS
ABDELKRIM BOUATAY, BEN ABDESSLEM NADIA, ALLEGUI OUMAIMA,
BELAJOUZA OMAR, BELHAJ LETAIEF RAHMA, BEN ABDERRAZEK ATEF,
MAHJOUR HECHEMI, MAHJOUR AHMED
Service d'ophtalmologie Farhat Hachad Sousse
- P330 PRESENTATION ATYPIQUE D'UNE TOXOPLASMOSE OCULAIRE
BEN OTHMEN A, BOULADI M, MASMOUDI H, JEZIA H, BEN KHEMIS I, MABROUK T,
EL FEKIH L
Hôpital Mongi Slim La Marsa
- P331 CARACTERISTIQUES CLINIQUES DE L'ATTEINTE OCULAIRE AU COURS
DE LA MALADIE DE BEHÇET CHEZ L'ENFANT
BOULADI M, BEN OTHMEN A, MABROUK T, BEN KHEMIS I, JEZIA H,
MASMOUDI H, EL FEKIH L
Hôpital Mongi Slim La Marsa



INFLAMMATIONS

- P332 CHOROÏDITE UNIFOCAL BILATERALE REVELANT UNE TUBERCULOSE OCULAIRE
BEN OTHMEN A, BOULADI M, MASMOUDI H, JEZIA H, BEN KHEMIS I, MABROUK T,
EL FEKIH L
Hôpital Mongi Slim La Marsa
- P333 HYPERTONIE OCULAIRE AU COURS DE L'UVEITE
RAYHANE H, MEKNI M, SAYADI J, ZGHAL I, MALEK I, NACEF L
Institut Hédi Rais d'Ophtalmologie de Tunis, Service A
- P334 IMAGERIE MULTIMODALE D'UN MACRO-ANEVRYSME ARTERIEL COMPLIQUANT
UNE TOXOPLASMOSE OCULAIRE
ROMDHANE M, ABID F, NASRI M, ROMDHANI S, MAHMOUD A, MESSAOUD R
Service d'Ophtalmologie, EPS Taher Sfar Mahdia, Faculté de médecine de Monastir
- P335 UN NEOVAISSEAU CHOROÏDIEN COMPLIQUANT UNE CICATRICE DE
RETINOCHOROIDITE TOXOPLASMIQUE : A PROPOS D'UN CAS
BEN AMOR S, BEN AOUN S, SEHLI M, AFFÈS S, AMOURI A, KAIBI I, TRIGUI A.
Service d'ophtalmologie, CHU Habib Bourguiba Sfax
- P336 MALADIE DE VOGT KOYANAGI HARADA ET VACCINATION ANTI-COVID19 :
COÏNCIDENCE OU LIEN DE CAUSALITE?
BEN AMOR S, KAMMOUN A, CHAABÈNE H, SAMMOUDA T, GARGOURI S, TRIGUI A
Service d'ophtalmologie CHU Habib Bourguiba Sfax
- P338 DEUX CORPS ETRANGERS METALLIQUES INTRA-IRIENS DE DECOUVERTE
FORTUITE : A PROPOS D'UN CAS
BEN AOUN S, NAFAA F, GHARBI Z, MAAMOURI R, CHEOUR M
Service d'Ophtalmologie de l'Hôpital Habib Thameur, Tunis, Tunisie
- P339 CHORIORETINOPATHIE EN TACHES DE LEOPARD REVELANT UNE OPHTALMIE
SYMPATHIQUE D'APPARITION TARDIVE
AMMAR K, NAFAA F, GHARBI Z, MAAMOURI R, CHEOUR M
Service d'Ophtalmologie de l'Hôpital Habib Thameur, Tunis, Tunisie



TRAUMATISMES

- P340 IMAGERIE MULTIMODALE DANS LES RUPTURES TRAUMATIQUES MULTIPLES DE
LA MEMBRANE DE BRUCH
BEN DHIA R, HACHICHA I, LAHDHIRI M, BEN AOUN S, BOURAOU R, EL MATRI L
Institut Hédi Rais d'Ophtalmologie de Tunis, Service B
- P341 OU EST PASSEE LA BAVURE ?
SAIDANE R, CHEBIL A, GOUIDER D, CHOURA R, DRIDI T, EL MATRI L
Institut Hédi Rais d'Ophtalmologie de Tunis, Service B
- P342 INTERET DE L'OCT DU SEGMENT ANTERIEUR DANS LES PLAIES CORNEENNES
AVEC CORPS ETRANGER
KARRAY D, AOUNI J, SAYADI S, MAALEJ Y, ZBIBA W
Service d'ophtalmologie de CHU Mohamed Taher Maamouri Nabeul
- P343 ASPECT EN TOMOGRAPHIE PAR COHERENCE OPTIQUE DU SYNDROME
CONTUSIF DU POLE POSTERIEUR
RHIMI F, BRAHAM I, KAOUEL H, MOKRANI M, BOUKARI M, ZHIOUA R
Service d'ophtalmologie Hôpital Charles Nicolle
- P344 LES TRAUMATISMES OCULAIRES A GLOBE OUVERT : LES CARACTERISTIQUES
EPIDEMIOLOGIQUES ET CLINIQUES.
NASRI M, AMMARI W, BELHADJ A, MOURALI M, MAHMOUD A, MESSAOUD R.
Service Ophtalmologie Hopital Taher Sfar Mahdia.
- P345 RUPTURE SPONTANEE DU GLOBE DANS UN ŒIL AVEUGLE GLAUCOMATEUX :
RAPPORT DE CAS
MOUSSA M, AMMOUS I, ZHIOUA R
Service d'ophtalmologie. Hôpital Charle Nicole. Tunis
- P346 TRAUMATISME OCULAIRE AVEC CORPS ETRANGER INTRA CRANIEN
BELAJOUZA O, ZAAFRANE N, BEN ABDESSLEM N, MAHJOUB AN, NOURI H?
BEN SAID M, MAHJOUB H, MAHJOUB A
Service d'Ophtalmologie hôpital farhat hacehd de Sousse



ONCOLOGIE

- P347 COMPLICATIONS OCULAIRES DE LA RADIOTHERAPIE LOCOREGIONALE
ZAGHDOUDI A, AMMARI W, LAHDHIRI H, MBAREK S, KHAIRALLAH M,
MESSAOUD R.
Service d'Ophtalmologie, EPS Tahar Sfar Mahdia
- P348 HEMORRAGIE INTRA-VITREENNE REVELANT UN MELANOME CHOROÏDIEN:
A PROPOS D'UN CAS
KRIFA H, KHARRAT M, AOUNI J, ZINEABEDDINE K, ZBIBA W
Service d'ophtalmologie de CHU Mohamed Taher Maamouri Nabeul
- P349 FLOPPY EYELID SYNDROME CHEZ UNE PATIENTE PRESENTANT UN NEURINOME
DU V BILATERAL
YOUSFI Y, ZOUARA H, ALIOUA H, FENDOULI I, CHEBBI A, BOUGUILA H
Institut Hédi Rais d'Ophtalmologie de Tunis, Service C
- P350 METASTASE CHOROÏDIENNE SOLITAIRE REVELANT UN CANCER BRONCHO-
PULMONAIRE
KAIBI I, SEHLI M, BELGUITH M, , BEN MRAD A, , GARGOURI S, TRIGUI A
Service d'ophtalmologie, CHU Habib Bourguiba Sfax
- P351 UNE EXOPHTALMIE REVELANT UN HEMANGIOME CAVERNEUX INTRA-ORBITAIRE
KHALLOULI A, OUESLATI Y, BOUCHOUCHA S, CHAFER K, MALEJ A, RANNEN R
Service d'Ophtalmologie, Hôpital Militaire Principal d'Instruction de Tunis.
- P352 DECOLLEMENT DE RETINE REVELANT UN MELANOME MALIN DE LA CHOROÏDE
JENDOUBI F, HASSAIRI A, CHOURA R, CHAKER N, FALFOUL Y, EL MATRI L.
Institut Hédi Rais d'Ophtalmologie de Tunis, Service B
- P353 GLIOME DU NERF OPTIQUE
ABDELJELIL A, ZGOLLI H, BEN DHIF B, DHORGAM E, MIRAOUI K, BOUJELBEN F,
CHAKROUN H, TAKTAK J
Service d'ophtalmologie, CHU Ibn Aljazzar Kairouan
- P354 MELANOME MALIN DE LA CHOROÏDE OU LEIOMYOME : PIEGE DIAGNOSTIC
A PROPOS D'UN CAS
ALIOUA H, FENDOULI I, YOUSSEFI Y, ROJBANI E, CHEBBI A, BOUGUILA H
Institut Hédi Rais d'Ophtalmologie de Tunis, Service C
- P355 LES MANIFESTATIONS OPHTALMOLOGIQUES DU SCHWANNOME DU NERF
OPTIQUE
YOUSFI Y, RMILI N, BEN HADJ KHELIFA M, ROJBANI E, CHEBBI A, BOUGUILA H
Institut Hédi Rais d'Ophtalmologie de Tunis, Service CA
- P356 LES MANIFESTATIONS OCULAIRES DES LEUCEMIES AIGUËS: A PROPOS DE 10 CAS
YOUSFI Y, FENDOULI I, BEN HADJ KHELIFA M, ZOUARA H, CHEBBI A, BOUGUILA H
Institut Hédi Rais d'Ophtalmologie de Tunis, Service C
- P357 UNE DIPLOPIE BINOCULAIRE REVELATRICE D'UN CANCER PULMONAIRE
WALHA Y, ZAHAF A, LAJMI H, JLASSI I, BEN ACHOUR B, HMAIED W.
Service d'Ophtalmologie. Hôpital des Forces de Sécurité Intérieure. La Marsa
- P358 GLIOME DU NERF OPTIQUE : PIEGES DIAGNOSTIQUES DEVANT
DES FORMES ETENDUES
ZOUARA H, RMILI N, FENDOULI I, KMIHA R, CHEBBI A, BOUGUILA H
Institut Hédi Rais d'Ophtalmologie de Tunis, Service C
- P359 OSTEOME CHOROÏDIEN CHEZ UNE MONOPHTALME : A PROPOS D'UN CAS
ZOUARA H, FENDOULI I, BEN HADJ KHELIFA M, RMILI N, CHEBBI A, BOUGUILA H
Institut Hédi Rais d'Ophtalmologie de Tunis, Service C
- P360 MANIFESTATIONS OPHTALMOLOGIQUES REVELATRICES D'UN CARCINOME BRON-
CHOPULMO-NAIRE META-STATIQUE: A PROPOS DE TROIS CAS
FENDOULI I, BEL HADJ KHELIFA M, KMIHA R, ROJBANI E, CHEBBI A, BOUGUILA H
Institut Hédi Rais d'Ophtalmologie de Tunis, Service C
- P361 EVOLUTION INHABITUELLE D'UN CARCINOME MUCOEPIDERMOÏDE CONJONCTIVAL
FENDOULI I, BEL HADJ KHELIFA M, ZOUARA H, YOUSFI Y, CHEBBI A, BOUGUILA H
Institut Hédi Rais d'Ophtalmologie de Tunis, Service C
- P362 LES DIFFICULTES DU DIAGNOSTIC D'UN MELANOME MALIN DE LA CHOROÏDE
LAJMI H, LAZREG R, ABDELKADER S, BEN ACHOUR B, MATTOUSSI R, HMAIED W
Service d'Ophtalmologie. Hôpital des Forces de Sécurité Intérieure. La Marsa
- P363 METASTASE CHOROÏDIENNE REVELANT UN CANCER DU POUMON
BOUAZZAOUI.O, FALFOUL.Y, HENCHIRI.M, DAMAK.M, MARZOUK.G, EL MATRI.L
Institut Hédi Rais d'Ophtalmologie de Tunis, Service B



ONCOLOGIE

- P364 IMAGERIE MULTIMODALE DANS LE CADRE DU SUIVI D'UN OSTEOME CHOROÏDIEN : A PROPOS D'UN CAS .
JALLOULI A,ZONE ABID I, REKIK M , BADER F, SELAMI D , TRIGUI A
Service d'ophtalmologie, CHU Habib Bourguiba Sfax
- P365 METASTASES CHOROÏDIENNES BILATERALES REVELANT UN CARCINOME NEUROENDOCRINE PULMONAIRE A PETITES CELLULES
BEIZIG O1, MAAMOURI R1, SKHIRI SAHAR2, DRIDI T1, NOURI S1, CHEOUR M1
1 Service d'ophtalmologie, Hôpital Habib Thameur, Tunis
2. Service de médecine interne, Hôpital La Rabta, Tunis
- P366 MACULOPATHIE RADIQUE 8 ANS APRES UNE IRRADIATION EXTERNE
MAAMOURI R, HALOUANI S, MAALLOUL K, GHARBI Z, SASSI H, CHEOUR M
Service d'ophtalmologie-Hôpital Habib Thameur, Tunis
- P367 METASTASES CHOROÏDIENNES BILATERALES REVELANT UN CARCINOME NEUROENDOCRINE PULMONAIRE A PETITES CELLULES
BEIZIG O1, MAAMOURI R1, SKHIRI SAHAR2, DRIDI T1, NOURI S1, CHEOUR M1
1 Service d'ophtalmologie, Hôpital Habib Thameur, Tunis
2. Service de médecine interne, Hôpital La Rabta, Tunis
- P368 HEMORRAGIES RETINIENNES A CENTRE BLANC REVELANT UNE LEUCEMIE AIGUE: A PROPOS D'UN CAS.
MAHJOUB A, BEN ABDESSLEM N, JABRI A, ESSASSI E, FEKI O, KNANI L, MAHJOUB H, MAHJOUB A
Service d'ophtalmologie Farhat Hachad Sousse
- P369 RETINOPATHIE PROLIFERANTE BILATERALE REVELANT UNE LEUCEMIE MYELOÏDE CHRONIQUE
RAYHANE H, MABROUK S, SAYADI J, ZGHAL I, MALEK I, NACEF L
Institut Hédi Rais d'Ophtalmologie de Tunis, Service A
- P370 LES DIFFICULTES DU DIAGNOSTIC D'UN MELANOME MALIN DE LA CHOROÏDE
LAJMI H, LAZREG R, ABDELKADER S, BEN ACHOUR B, MATTOUSSI R, HMAIED W
- P371 : PARTICULARITES CLINIQUES ET EVOLUTIVES DU SYNDROME D'ISCHEMIE OCULAIRE
SIOUD S, ZAHAF A, LAJMI H, ABDELKADER C, BEN ACHOUR B, HMAIED W.
Service d'Ophtalmologie. Hôpital des Forces de Sécurité Intérieure. La Marsa



DIVERS

- P372 LES SCLERITES INFECTIEUSES : ETIOLOGIES ET MODALITES DE PRISE EN CHARGE
SELMI S, KHALLOULI A, GOUIDER D, ARFAOUI A, MAALEJ A, RANNEN R
Service d'Ophtalmologie, Hôpital Militaire Principal d'Instruction de Tunis
- P373 PTERYGION ET ASTIGMATISME INDUIT POST-CHIRURGICAL
BOUCHOUCHA S, OUESLETI Y, KHALLOULI A, ARFAOUI A, MAALEJ A, RANEN R
Service d'Ophtalmologie, Hôpital Militaire Principal d'Instruction de Tunis
- P374 MANIFESTATIONS OPHTALMOLOGIQUES AU COURS DE LA POLYARTHRITE RHUMATOÏDE : PREVALENCE ET FACTEURS ASSOCIES
BAYOUDH K, MBAREK S, ABDELLATIF S*, HACHFI H*, YOUNES M*, MESSAOUD R
Université de Monastir, Faculté de médecine de Monastir, Service d'Ophtalmologie de Mahdia * Service de rhumatologie de Mahdia
- P376 MULTIPLES PSEUDO-BULLES DE LIQUIDE SOUS RETINIEN POST VITRECTOMIE POUR DECOLLEMENT DE RETINE
EL MATRI K, MRAD K, GRISSA A, JOMAA I, GHACHEM M, EL MATRI L
Institut Hédi Rais d'Ophtalmologie de Tunis, Service B
- P377 KERATITE ULCEREUSE PERIPHERIQUE PAR EFFET DELLEN: A PROPOS DE UN CAS
BEN SAID M, ZAAFRANE N, BACHRAOUI C, FEKI O, JOUINI A, KNANI L, MAHJOUB H, MAHJOUB A.
Service d'Ophtalmologie hôpital farhat Hached de Sousse
- P378 ACTIVITE EPIDEMIOLOGIQUE DE L'UNITE D'URGENCE OPHTALMOLOGIQUE DU CHU TAHAR SFAR MAHDIA.
MAHMOUD A, ABID F, MOURALI M, HARZALLAH W, MBAREK S, MESSAOUD R
Service d'ophtalmologie, Centre hospitalo-universitaire Taher Sfar, Mahdia / Université de Monastir, Tunisie / faculté de médecine de Monastir
- P380 LA VITREO-RETINOPATHIE EXSUDATIVE FAMILIALE : A PROPOS D'UN CAS
DAOUD M, MAAMOURI R, NABI W, FEKIH K, NAFAA F, CHEOUR M
Service d'Ophtalmologie de l'Hôpital Habib Thameur, Tunis, Tunisie



DIVERS

- P381 ATTEINTE OCULAIRE SEVERE SECONDAIRE A UNE ICTHYOSE LAMELLAIRE CONGENITALE
MAAMOURI R1, HALOUANI S1, ZAOUAK A2, SASSI H1, FENNICHE S2 ,CHÉOUR M1
1. Service d'Ophtalmologie de l'Hôpital Habib Thameur, Tunis, Tunisie
2. Service de Dermatologie de l'Hôpital Habib Thameur, Tunis, Tunisie
- P382 PSEUDO-RETINOPATHIE DE PURTSCHER REVELANT UNE SCLEROMYOSITE
Abdelaziz M1, Maamouri R1, Ayadi Z2, Boussema F2, Ouederni M1, Cheour M11.
Service d'Ophtalmologie de l'Hôpital Habib Thameur, Tunis, Tunisie
2. Service de Médecine Interne de l'Hôpital Habib Thameur, Tunis, Tunisie
- P383 PSEUDO ENDOPHTALMIE STERILE : A PROPOS DE 3 CAS
BEN ABDERRAZEK A, BEN ABDESSLEM N, BELAJOUZA O, BELHADJ LTAIEF R,
MAHJOUB H, MAHJOUB A
Service d'ophtalmologie Hopital Farhat Hachad Sousse
- P384 SCLERITE RECIDIVANTE ET RHUMATISME ARTICULAIRE AIGUE :
A PROPOS D'UN CAS
BENABDERRAHIM K, IBRAHIMI Z, CHABBEH S, MIZOURI N
Hôpital universitaire de Medenine
- P385 LITIGE D'INCAPACITÉ CORPORELLE EN OPHTALMOLOGIE : À PROPOS D'UN CAS
BENABDERRAHIM K, NOUMA Y, IBRAHIMI ZEINEB
Hôpital universitaire de Medenine
- P386 SCLEROUVEITE ANTERIEURE NODULAIRE REVELANT UN SYNDROME DE SWEET :
A PROPOS D'UN CAS
BEN AOUN S, SAMMOUDA T, AMOURI A, SALLEMI D, TRIGUI A
Service d'ophtalmologie. CHU Habib Bourguiba Sfax.
- P387 REACTION ALLERGIQUE A LA FLUORESCEINE SE MANIFESTANT PAR UN PSEUDO
PSORIASIS GENERALISE: A PROPOS D'UN CAS ET REVUE DE LA LITTERATURE
ZGOLLI HSOUNA, FEKIH OLFA, ABDELHEDI CHIRAZ, MALEK INES, ZGHAL IMEN,
NACEF LEILA.
Institut Hédi Rais d'Ophtalmologie de Tunis, Service A
- P390 DONNEES DE L'OCT DU SEGMENT ANTERIEUR DANS LE SUIVI D'UNE SCLERITE
ANTERIEURE NODULAIRE TUBERCULEUSE
SASSI H, BEN AOUN S, FERCHICHI M, OUEDERNI M, NEFAA F, CHEOUR M
Service d'Ophtalmologie de l'Hôpital Habib Thameur, Tunis, Tunisie
- P391 BRULURE CAUSTIQUE OCULAIRE: APPORT DU SERUM AUTOLOGUE
AOUN H; ZAAFRANE N; ALLAGUI O; MAHJOUB AN; KNANI L; GHORBEL M
CHU Farhat Hached Sousse
- P393 PSEUDO-ENDOPHTALMIE COMPLIQUANT UNE INJECTION INTRA-VITREENNE
D'ACETONIDE DE TRIAMCINOLONE
KADRI A, ROMDHANE A, AMRI M, LAJIMI F, JELLITI B, KHAIRALLAH M
Service d'Ophtalmologie, CHU Fattouma Bourguiba, Monastir
- P394 CONSEQUENCES DU CONFINEMENT GENERAL LORS DE LA PANDEMIE
DU COVID-19 SUR LA PRISE EN CHARGE DES PATIENTS DIABETIQUES
MAAMOURI R, BEN AOUN S, FERCHICHI M, DAOUAD M, NAFAA F, CHEOUR M
Service d'Ophtalmologie de l'Hôpital Habib Thameur, Tunis, Tunisie
- P395 SCLERITE NECROSANTE VIRALE A PROPOS D'UN CAS
BENABDERRAHIM K, CHABBEH S, ELMAYEL A
Hôpital Medenine
- P396 EFFUSION UVEALE ET INJECTION INTRAVITREENNE: QUELS LIENS ?
BENABDERRAHIM K, ELFEKIH KH, BACHRAOUI C, NOUMA Y, CHAABANE H
Hôpital universitaire de Medenine
- P397 SYNDROME DE STILLING-DUANE BILATERAL DE TYPE I
KHALLOULI A, OUESLATI Y, BOUCHOUCHA S, ABDEL HEDI M, MALEJ A, RANNEN R
Service d'Ophtalmologie, Hôpital Militaire Principal d'Instruction de Tunis.
- P398 INTERET DE LA PRISMATION DANS LE TRAITEMENT DES DIPLOPIES
MATTOUSSI R, LAJMI H, BOUKOTTAYA S, ZAHAF A, BEN ACHOUR B, HMAIED W,
EL FEKIH L
Service d'Ophtalmologie. Hôpital des Forces de Sécurité Intérieure. La Marsa



DIVERS

- P399 LES RESULTATS DE LA PRISE EN CHARGE CHIRURGICALE DES EXOTROPIES CONSECUTIVES
LAJMI H, CHAABENE R, SYOUD S, ZAHAF AMIN, BEN ACHOUR B, HMAIED W, EL FEKIH L
Service d'Ophtalmologie. Hôpital des Forces de Sécurité Intérieure. La Marsa
- P401 FIBROSE CONGENITALE DES MUSCLES OCULOMOTEURS : A PROPOS D'UN CAS SELLEM I, JALLOULI A, WALHA W, KRIFA H, NEMRIA J, KHOCHTALI S, KHAIRALLAH M
Service d'Ophtalmologie, CHU Fattouma Bourguiba, Monastir
- P402 LES RESULTATS DE LA PRISE EN CHARGE CHIRURGICALE DES ESOTROPIES RESIDUELLES
LAJMI H, GHARSALLAH MK, BOUKOTTAYA S, ZAHAF A, BEN ACHOUR B, HMAIED W, EL FEKIH L
Service d'Ophtalmologie. Hôpital des Forces de Sécurité Intérieure. La Marsa
- P403 MANIFESTATIONS OPHTALMOLOGIQUES ATYPIQUES D'UNE MUTATION G20210A DU GENE DE LA PROTHROMBINE
CHOURA R, SAIDANE R, KHALLOULI A, LAGNEB C, MAALEJ A, RANNEN R
Service d'Ophtalmologie, Hôpital Militaire Principal d'Instruction de Tunis
- P404 NEUROFIBROMATOSE TYPE 1 ET RETINITE PIGMENTAIRE : UNE ASSOCIATION RARE
GATFAOUI F, SAYEHI B, OUESLETI M, MOUSSA H, ABROUG N, KHAIRALLAH
Service d'Ophtalmologie, CHU Fattouma Bourguiba, Monastir
- P405 LA REPARATION DES SEQUELLES DE BRULURES ORBITO-PALPEBRALES : A PROPOS DE 10 CAS.
KMIHA R, BEN HAJ KHLIFA M, ZOUARA H, CHAIBI A, CHEBBI A, BOUGUILA H
Institut Hedi Raies d'ophtalmologie. Service C. Tunis
- P406 NEUROBEHÇET ET INFLAMMATION INTRAOCULAIRE : À PROPOS D'UN CAS
BEN OTHMEN A, BOULADI M, BEN KHEMIS I, JEZIA H, MASMUDI H, MABROU T, EL FEKIH L
Hôpital Mongi Slim La Marsa
- P407 INTERET DES IMMUNODULATEURS DANS LA MALADIE DE BEHÇET : A PROPOS DE DEUX CAS
BEN ALAYA A, ZAAFRANE N, IBRAHIMI Z, MAHJOUB AN, MAHJOUB H, MAHJOUB A
Service d'ophtalmologie, CHU Farhat Hachèd, Sousse
- P408 MANIFESTATIONS OCULAIRES AU COURS DU SYNDROME D'ALLGROVE
MEKNI M, SAYADI J, RAYHANE H, LAGNEB S, AIDI N, MALEK I, ZGHAL I, NACEF L
Institut Hédi Rais d'Ophtalmologie de Tunis, Service A
- P409 RESULTATS ANATOMO-FONCTIONNELLE DE L'INJECTION PREOPERATOIRE INTRALESIONNELLE DE BEVACIZUMAB DANS LE PTERYGION PRIMAIRE
HENCHIRI M, SAYADI J, MEKNI M, KALLEL Z, CHOURA R, CHERNI I, ZGHAL I, MALEK I, NACEF L
Institut Hédi Rais d'Ophtalmologie de Tunis, Service A
- P410 A PROPOS D'UNE COMPLICATION RARE D'UN MORNING GLORY SYNDROME
SAYADI J, RAYHANE H, MEKNI M, FEKIH A, FEKIH O, ZGHAL I, MALEK I, NACEF L
Institut Hédi Rais d'Ophtalmologie de Tunis, Service A
- P411 INTERET DE L'IMAGERIE MULTIMODALE DANS LE DIAGNOSTIC ET LE SUIVI DE LA CHOROIDITE PSEUDOSERPIGINEUSE
SAYADI J, MEKNI M, SAIDANI R, RAYHANE H, KHELIFI K, FEKIH O, MALEK I, ZGHAL I, NACEF L
Institut Hédi Rais d'Ophtalmologie de Tunis, Service A
- P412 DES CRISTAUX LENTICULAIRES : UNE MANIFESTATION RARE DE LA DYSTROPHIE CRISTALLINE DE BIETTI
SAYADI J, MEKNI M, FALFOUL Y, MOSLIH T, ZGOLLI H, KALLEL Z, ZGHAL I, MALEK I, NACEF L
Institut Hédi Rais d'Ophtalmologie de Tunis, Service A
- P413 LES VAISSEAUX COLLATERAUX DANS LES OCCLUSIONS VEINEUSES RETINIENNES: ANALYSE ANATOMO-FONCTIONNELLE PAR OCT ANGIOGRAPHIE
BEN HADJ KHELIFA M, OUEDERNI M, SELMI A, JALLOULI A, NABI W, CHEOUR M
Service d'ophtalmologie, Hôpital Habib Thameur, Tunis



DIVERS

- P414 REMODELAGE MICROVASCULAIRE DANS LES ŒDEMES MACULAIRES SECONDAIRES AUX OCCLUSIONS VEINEUSES RETINIENNES
BEN HADJ KHELIFA M, OUEDERNI M, MEFTTEH M, SALEM Z, JERBI E, CHEOUR M
Service d'ophtalmologie, Hôpital Habib Thameur, Tunis
- P415 ANOMALIES VASCULAIRES QUALITATIVES ET QUANTITATIVES DETECTEES EN OCT ANGIOGRAPHIE DANS LES OCCLUSIONS VEINEUSES RETINIENNES
BEN HADJ KHELIFA M, OUEDERNI M, JERBI E, NOURI S, SELMI A, CHEOUR M
Service d'ophtalmologie, Hôpital Habib Thameur, Tunis
- P416 EVOLUTION INHABITUELLE D'UNE ORBITOPATHIE DYSTHYROÏDIENNE
BEN HADJ KHELIFA M, ROJBANI I, ZOUARA H, ALIOUA H, CHEBBI A, BOUGUILA H
Institut Hédi Rais d'ophtalmologie de Tunis, service C
- P417 SYNDROME DES BRIDES AMNIOTIQUES ET MANIFESTATIONS OPHTALMOLOGIQUES
BEN HADJ KHELIFA M, ZOUARA H, FENDOULI I, ALIOUA H, CHEBBI A, BOUGUILA H
Institut Hédi Rais d'Ophtalmologie de Tunis, Service C
- P418 TUMEURS DES VOIES LACRYMALES : APPROCHES DIAGNOSTIQUES ET THERAPEUTIQUES : A PROPOS DE 7 CAS
BEN HADJ KHELIFA M, YOUSFI Y, KMIHA R, ALIOUA H, CHEBBI A, BOUGUILA H
Institut Hédi Rais d'Ophtalmologie de Tunis, Service C
- P419 RETINOPATHIE EXTERNE OCCULTE ZONALE AIGUË COMPLIQUEE DE NEOVASCULARISATION CHOROÏDIEN
FEKIH O, KHAIRALLAH O, ZGOLLI H, MABROUK S, SAIDANI R, NACEF L
IHROT service A
- P420 MALLATIA LEVENTINESE : A PROPOS D'UN CAS
FEKIH O, KHAIRALLAH O, ZGOLLI H, MABROUK S, ZGHAL I, NACEF L
IHROT service A
- P421 INTERET OCT SD DANS LES PRESENTATIONS ATYPIQUES DE LA TOXOPLASMOSE OCULAIRE
FEKIH O, ZGOLLI H, KHAIRALLAH O, MABROUK S, SAYDANI R, NACEF L
IHROT service A
- P422 APPORT DE L'OCT A DANS LA SARCOÏDOSE OCULAIRE
FEKIH O, KHAIRALLAH O, ZGOLLI H, MABROUK S, ZGHAL I, NACEF L
IHROT service A
- P423 DEPOTS SOUS-RETINIENS DANS LA TELANGIECTASIE MACULAIRE TYPE 2 : A PROPOS D'UN CAS
FEKIH O, ZGOLLI H, KHAIRALLAH O, MABROUK S, SAYDANI R, NACEF L
IHROT service A
- P424 TACHES BLANCHES ALBINOÏDES CONGENITALES GROUPEES DE L'EPITHELIUM PIGMENTAIRE
KHAIRALLAH O, FEKIH O, ZGOLLI H, MABROUK S, SAYDANI R, NACEF L
IHROT service A
- P425 DYSTROPHIE PSEUDO-VITELLIFORME DE L'ADULTE : APPORT DE L'AGERIE MULTIMODALE
FEKIH O, ZGOLLI H, KHAIRALLAH O, MABROUK S, ZGHAL I, NACEF L
IHROT service A
- P426 SYNDROME DE PACHYCHOROÏDE PERIPAPILLAIRE COMPLIQUEE D'UNE NEOVASCULARISATION CHOROÏDIENNE
FEKIH O, ZGOLLI H, KHAIRALLAH O, MABROUK S, ZGHAL I, NACEF L
IHROT service A
- P427 NEOVAISSEAUX OU PAS DE NEOVAISSEAUX ; ALERTE A LA MACULA BOMBEE
FEKIH O, KHAIRALLAH O, ZGOLLI H, MABROUK S, ZGHAL I, NACEF L
IHROT Service A
- P429 OCT DU SEGMENT ANTERIEUR DANS LA DEGENERESCENCE MARGINALE PELLUCIDE COMPLIQUEE D'HYDROPS : A PROPOS D'UN CAS
JOMAA I, HASSAIRI A, GRISSA A, LIMAIEM R, EL MATRI L
Institut Hédi Rais d'Ophtalmologie de Tunis, Service B
- P430 APPORT DE L'OCT SWEPT SOURCE DANS L'EPITHELIOPATHIE PIGMENTAIRE PACHYCHOROÏDIENNE
SELMI A, BEN AOUN S, DHIA R, BOUCHOUCHA S, BOURAOUI R, EL MATRI L
Institut Hédi Rais d'Ophtalmologie de Tunis, Service B

REMERCIEMENTS

NOUS REMERCIONS NOS PARTENAIRES POUR LEUR SOUTIEN

BAUSCH & LOMB
UNIMED
ALLERGAN
BAYER
THEA
OPIQUE DISTRIBUTION
ALCON
ALFASIGMA
MUNDIPHARMA
QMB
ESSILOR SIVO
MASELEC
MEDICAL INNOVATION
AFRIQUE MED
MMS
FREEDOM
ROCHE
HDC
OVI
LA CLINIQUE OPHTALMOLOGIQUE DE TUNIS
AGENCE ARABEL VOYAGE
AGENCE MICE TRAVEL
IMPRIMERIE BOUSSAA

UNE VERSION HYDRATÉE
UNE VERSION FRAÎCHE

Lubrifiant oculaire



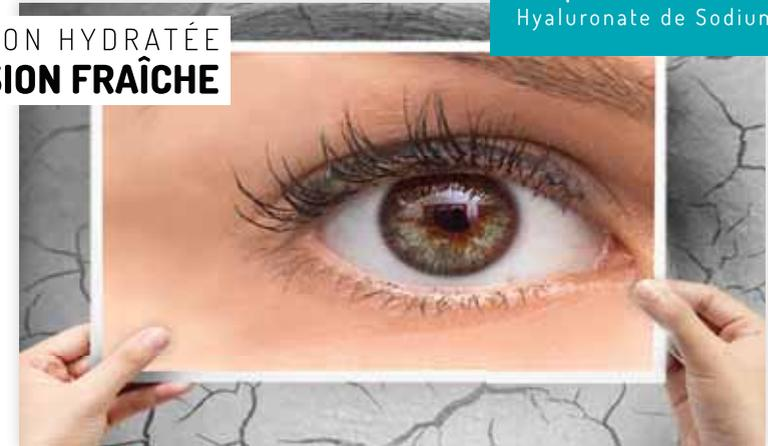

Hyaluvisc FREE®
Hyaluronate de Sodium

+ Sécheresse oculaire modérée et sévère

LACRYMED®
Povidone

POUR UN CONFORT
OPTIMAL

Lubrifiant oculaire



- + Sécheresse oculaire due à une forte exposition aux écrans, à la climatisation et aux variations climatiques
- + Inconfort au port des lentilles de contact.
- + Difficultés à la dépose des lentilles de contact par insuffisance lacrymale.



الجمعية التونسية لطب العيون
SOCIÉTÉ TUNISIENNE D'OPHTALMOLOGIE
TUNISIAN OPHTHALMOLOGICAL SOCIETY

LA SOCIÉTÉ TUNISIENNE D'OPHTALMOLOGIE



40^{ème}
Congrès de la STO

www.stotunisie.com